

FICHE INDIVIDUELLE

N° M^{le} | 803827 | 0 |

Bénéficiaire : ADHERENT CONJOINT ENFANT

Nom LAGDALI
 Prénoms Lahien Sexe M
 Né le 1942 à Essaouira

Rayé de la Mutuelle le



VISITE D'ADMISSION

MEDECIN CONTROLEUR

12 FEV. 1971

D^r Caldeira

T.A : 14/18.

A = 0

S = 0

apte

8-4-77: Ce jour, entré à la clinique V. Clara pour
 hémithorax spontané → drainage.

14-4-77: Décortication pulmonaire par le D^r Chevret.

19/11/03 hospital CV M. Bergach
20/11/03 2j ST + 2j ché
1/12/03 hospital 35 ST + 5j ché
17/6/04 Gymnastique + Vanisole → Prélan + Gho
24/8/05 CV M. Bergach
28/11/05 1j ST + 1j ché

12 FEV. 1971

VISITE D'ADMISSION - CONTROLE DENTAIRE

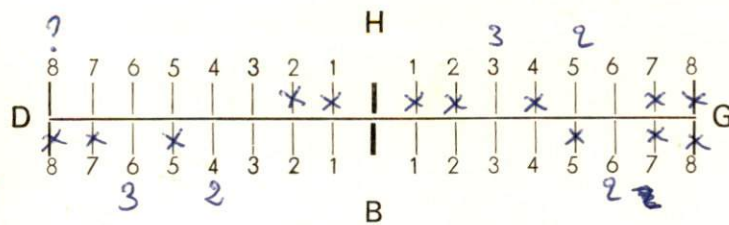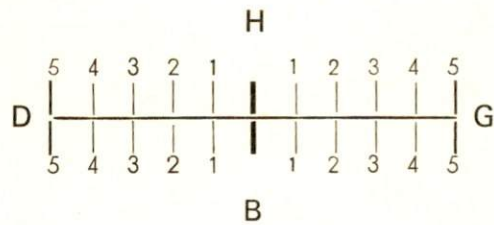

20/1/72: 14 Ex : + C.M.B: D/20.

29.7.86
29.10.88

Accord complet haut et bas (Dent).
Fecture -

Dents manquantes

Dents malades

Prise en charge soins

Dents saines (après trois mois) le

Dents malades 4^e au 12^e mois 20 % le

13^e au 24^e mois 40 % le

25^e au 36^e mois 60 % le

Après trois ans 80 % le

Prise en charge prothèse

Dents non manquantes et saines (un an) le

Dents manquantes et dents malades (trois ans) le

OBSERVATIONS

28/3/06

In after reprints

4 f. cany

11/8/06

Bucloupe - TMR

Weyl Tj cany Rth
Perryfield Tj

22/6/17

Aslbee

TMR 35

Acicall

[illegible]

SERVICE DE PNEUMOLOGIE

Dr. BENSLIMANE Mohamed
Service de Pneumologie et
de Chirurgie Thoracique
POLYCLINIQUE C.N.S.S. - ZIRAOU

Compte Rendu d'hospitalisation de
Mr. LAGDALI Lahcen

Monsieur LAGDALI Lahcen, âgé de 61 ans, Tabagique hospitalisé en Réanimation pour décompensation sur BPCO par surinfection bronchique aigue.

ANTECEDENT:

Opéré en 1977 à Villa Clara pour pleuresie enkystée.
Tabac 5P/A.

Admis dans le Service de Pneumologie le 28/11/03 dans un tableau de dyspnée et de surinfection bronchique fébrile.
Traité par Rocephine 2 g et gentalline 160 mg.

N.F.S. est à 19 700 GBave 78 % PN.

Une fibrochoscopie bronchique : dyspnée trachéo-bronchique avec aspect inflammatoire de la muqueuse bronchique et sécrétion épaisse collante à la paroi.

Les BK dans les crachats et dans l'aspiration bronchique sont négatifs.

E.F.R. après traitement montre un syndrome obstructif à 69 % de VEMS réversible sous B2 mimétique.

L'évolution clinique a été favorable et le malade est sorti sous traitement antibiotique et adjuvant.

Malade à revoir à la consultation dans 10 jours.

Dr. BENSLIMANE Mohamed
Service de Pneumologie et
de Chirurgie Thoracique
POLYCLINIQUE C.N.S.S. - ZIRAOU

مصحّة غاندي
Clinique Ghandi

Casablanca, le

19/11 2013



Pour M. CHAKIRI

Mat. 803

M^r Laidah Lakou a été hospitalisé
à la clinique Villa Clara pour infection
phlé. septic qui a nécessité une
oxygénothérapie + seu + antibiothe

Gutée le Jeudi 13 Nov

Inter suite aux médicaments le lun. 17 Nov

Lj de son intensif

Lj d'hospitalisation


Dr. BARGACH Zouhair
Anesthésiste Réanimateur