

MUTUELLE

FICHE INDIVIDUELLE

N° M^{le} | 4189 | 0

Bénéficiaire : ADHERENT ~~CONJOINT~~ ENFANT

Nom POIRAFANE

Prénoms Ahmed

Sexe 7

Né le 1949

Rayé de la Mutuelle le



VISITE D'ADMISSION

MEDECIN CONTROLEUR

~~DR CALDERON~~

22 JUIL. 1971

53 kg

léger cyphose dorsale.

T. A. : 14/18

A : 0

S : 0

07/12/71 CV M (benfais) apte Hôpital
14/12/71 1^{er} SS 4^e ~~convenir~~ ~~Hôpital~~

8/1/72 Ht Gordon du 8/12/71

19/2/72 CV M (benfais)
22/2/72 Hôpital + Hôpital Hôpital

5/1/73

Hôpital 2^e SS + 4^e classe

9/1/73

Hôpital + Hôpital Hôpital

-2 1971

VISITE D'ADMISSION - CONTROLE DENTAIRE



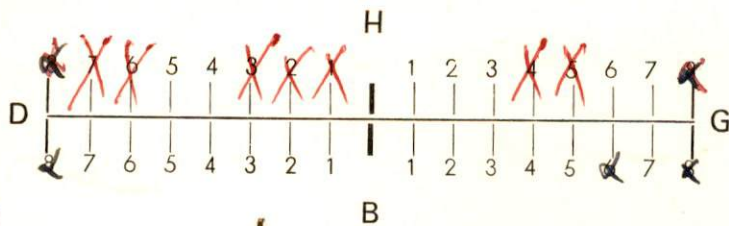

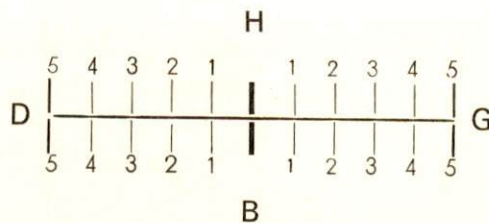

12/11/95

~~stellite haut~~

~~(stellite haut)~~ Annule

28/10/98 stellite haut (7elb) D180 (Dr JABER H) TRIP

31/1/98 Acad Djo. (PAP H 9dt. (Hou A

A.T.E

12/11/00 14 D6

27/4/00 22 D6

27/8/00 22 D6

Dents manquantes

21/02/01 St Br — 1/678 D120 + D45 (AIT

Dents malades

15 JUIN 2007

Rx 64 + ext 46 D70

Prise en charge soins

Dents saines (après trois mois) le

Dents malades 4^e au 12^e mois 20 % le

13^e au 24^e mois 40 % le

25^e au 36^e mois 60 % le

Après trois ans 80 % le

Prise en charge prothèse

Dents non manquantes et saines (un an) le

Dents manquantes et dents malades (trois ans) le

OBSERVATIONS

88 II, 72

OD = -125

OG = -125

Al 2/6/08 Epu Alt + MTO cœuro 11/6/08

15/7/08 Alt Cordo x 2 du 10/5/08

(Kettart) 13/11/08 Alt Cordo x 2 du 20/7/08

13/01/09 Alt Cordo x 2 du 26/9/08

11/6/09 Alt OD: (70 - 1,50) - 1,75
OG: (110 - 1,50) - 1,25.

HAMMOU

1/4/10 Alt Cordo x 2 du 26/1/10.

1/6/10

21/8/10

9 Nov 10

Echo Gen - Alt x 2 23/3/10

30. 18/6/10
Alt du 24/08 Alt de 2 mes
HTA (Cardiovasculaire)

05 JAN. 2012

1 1 Alt du 26/12/11

13 AOUT 2012

2 1 Alt du 24/10/07

03 JUL. 2013

Cardio pathie exchange Alt du 21/06
1er 3 Nov

18 JUN 2013

OBSERVATIONS

7eltr. (CHAD) BPR D60 PAPZ (46, 42, 41, 31, 32, 36, 37)

10.05.15

OK Rtn Caution 11/12/15
troupe 03m (02-05-15)
+ m (29-05-15)

18.09.15

OK Rtn 03m 02-09-15
VL 00 = -1,50 (-2,75)
06 = null

29.02.15

OK Rtn 03m 03-02-15
+ m (30-02-15)

30 Janv 2018

Catavite K30

19 Fevr 2018

At 2h 20/01/18
H 20/01/18



CARDIOLOGIE MEDICALE
Pr Mohamed BENOMAR

Unité de Soins Intensifs

Pr J. E. Sraïni
Dr O. Akalay
Dr M. Berbich
Dr M. Chafai
Dr A. Najab

Clinique

Pr S. Abir-Khalil
Pr N. Fellat
Pr R. Fellat
Dr A. Ait Zaid
Dr A. Belachkar
Dr A. Benthani
Dr L. Bouchara
Dr M. Bouragadi
Dr S. Bouzaïdi Tiali
Dr R. El Akil
Dr S. El Amrani
Dr N. Ibrahim
Dr L. Louah
Dr M. Ouazzani Touhami
Dr N. M'Rimi

Explorations et Techniques

Pr H. Benjelloun
Pr A. Bouzoubaa
Pr N. El Haitem
Pr R. Mesbahi

Dr H. Benabdellah
Dr A. Benabdeslam
Dr S. Benomar
Dr O. Bensouda
Dr A. El Fassi
Dr N. Fekri
Dr S. Guédira
Dr M. A. Lamghari
Dr N. Mouline
Dr M. Sadeli

CHIRURGIE CARDIOVASCULAIRE
Pr M'Hamed BENOMAR

Chirurgie

Dr K. Baghdadi
Pr S. Moughil
Pr M. Laâroussi
Dr L. Marmade

Anesthésie - Réanimation

Pr A. Bensouda
Dr A. Benomar
Dr J. Filal
Dr S. A. Maghraoui

BIOLOGIE

Dr S. Fellat
Dr A. Benomar
Dr N. El kadiri
Dr A. El Jaffali

KINESITHERAPIE

Mme E. Cohen

Pr. BIRAFANE Ahmed.

Le 7/5/08

Jahel

Ruqes instable

CCO... Lesion occlusive Cx
- Lesions IVA et Coronaires
- fte moyennes

Renvoi d'attente
de la Cx avec
meul actif avec
Agrement

Dr M. A. LAMGHARI
Cardiologue
Ligue Nationale de Lutte
Contre Les Maladies Cardiovasculaires

SOUS LE HAUT PATRONAGE DE SA MAJESTÉ LE ROI

Ligue Nationale de Lutte Contre Les Maladies Cardiovasculaires
Président : Pr Mohamed BENOMARCentre National de Cardiologie
et de Chirurgie Cardiovasculaire
C.H.U. Ibn Sina - Rabat المعهد الوطني لمقاومة أمراض القلب والشرائين
الرئيس: الأستاذ محمد بن عمر
المركز الوطني والجامعي لأمراض القلب
وجراحات القلب والشرائين
م.أ.ج. ابن سينا - الرباطCARDIOLOGIE MEDICALE
Pr Mohamed BENOMAR

Unité de Soins Intensifs

Pr J. E. Sraini
Dr O. Akalay
Dr M. Berbich
Dr M. Chafai
Dr A. Najab

Clinique

Pr S. Abir-Khalil
Pr N. Fellat
Pr R. Fellat
Dr A. Ait Zaid
Dr A. Belachkar
Dr A. Benthani
Dr L. Bouchara
Dr M. Bouraqadi
Dr S. Bouzaïdi Tiali
Dr R. El Akil
Dr S. El Amrani
Dr N. Ibrahim
Dr L. Louah
Dr M. Ouazzani Touhami
Dr N. M'Rimi

Explorations et Techniques

Pr H. Benjelloun
Pr A. Bouzoubaa
Pr N. El Haitem
Pr R. MesbahiDr H. Benabdellah
Dr A. Benabdeslam
Dr S. Benomar
Dr O. Bensaoud
Dr A. El Fassi
Dr N. Fekri
Dr S. Guédira
Dr M. A. Lamghari
Dr N. Mouline
Dr M. SadeliCHIRURGIE CARDIOVASCULAIRE
Pr M'Hamed BENOMAR

Chirurgie

Dr K. Baghdad
Pr S. Moughil
Pr M. Laâroussi
Dr L. Marmade

Anesthésie - Réanimation

Pr A. Bensouda
Dr A. Benomar
Dr J. Filal
Dr S. A. Maghraoui

BIOLOGIE

Dr S. Fellat
Dr A. Benomar
Dr N. El kadiri
Dr A. El Jaffal

KINESITHERAPIE

Mme E. Cohen

BUTUELLE DE PREVOYANCE
& D'ACTIONS SOCIALES
DE LA ROYAL AN...
12 MAI 2008
REC
DEPT

06-05-2008

Kw 89

M. Bouraqadi Ahmed
Son antécédent en décembre 07
Angioplastie + stent IVA
Angor instable.
Le coro réalisée a mis en
evidence un stent perméable
sur l'IVA. Lésions sévères
sur 2 diagonales et crosse
série de la Ca.
En post coro, le patient
a fait des douleurs angineuses
avec modifications ECG
nécessitant une prolongation
d'oxygénation de 04 jours
pour stabilisation et prise en

Dr B. ELAKIL
CardiologueB.P. 1326 - RABAT R.P. 10000 Tél : (212) 37. 67 15 49 / 67 46 99 Fax : (212) 37. 67 32 32
www.cardioligue.com / E-mail : sec_cardioligue@yahoo.fr

CHU Ibn Sina - RABAT