

4236

FICHE MEDICALE D'ADMISSION

ADHERENT - ~~CONJOINT~~ - ENFANT

NOM : LAKHDAR,
HARAKAT-LAKHDAR Prénoms : Wafaa

Date de naissance : 25-06-54 Sexe : F

Date

26 FEV. 1982

Médecin

Docteur BOUJIBAR

Ex. Clinique :	Poids	50 kg	Urines	{ A 0
	Coeur	N ^e 0		{ S 0
	T.A.	11/7	Hernies	Neant
	Ap. resp	RAS	Râte	N ^e
	Ap. dig	RAS	Varices	✓
			Réflexes	N ^e

Ex. Complémentaires :

Antécédents :

Cicatrice appendicectomie

21 JAN. 1988 Dechirure Complexe des Lèvres. 2/ceh. Dr = LEBB42

24/04/81 Intoxication médicamenteuse - Remission. Dr KOMITA
6-12-81 Intoxication - Hosp. de Remission Dr = KOMITA

10/11/03 FSA E2 + 2A

26 FEB. 1982

Dates	Actes	Observations
26.6.84	6] obt cr; 4] π tot cr;	3] obt cr; 14 Cxcr; 15 π tot cr
29.4.86	16 obt cr; 17 obt cr;	15 obt cr; 2 défectifs
3.6.86	Accord CIR 4]	CIR 6]; Bridge 13x6.
	Accord du 29.4.86 en vue.	
	13 TR+ obt cr; 16 π tot cr;	12 Pruhani 4] π tot cr; 6] π tot cr;
	3] Pruhani; 7] Extr;	7] Extr; 8] Extr; 2 défectifs
3 SEP. 1993	13. 22. 35. 37	
(Annuler)	Sy Bq '120 (catalin impublier) 4746. 36.	
	B 23.26 320	150
	C. 16 120	ENRACON.
6/9/98	11-13-21-22-4012+45210+205+10R D21	(HAB)
Annuler	(cor) 14-15-18 3D120+8t Hunt 2d15 D120: D40	

14/6/05 linett, OD = -0.50 (-1.50 à 110°) / add: +2
OS = (+2.50 à 170°)

16/1/07 At (lirial) x 1ca du 13/11/06

1/2/07 Bonchik - 1 At

14/6/10 Arlene & Rysun - 1 file by - 1 At

02-11-11 OK 12 jours de Kine / entorse
cheville droite

24 NOV. 2011

Entorse cheville Dro
Rx + photo

13-05-16 OK Rtn Arnolesi B.C. (29.01.16)
+ Lark P

11.05.2016
Fracture base 5^e métatarsien At

14/5/98 Brief 23-26 4 Dr00 + cer 116 Dr00 (HABRAT)

21/7/98 13-12-11-21-22 5 Dr00 + 38-Dr00

Cert 1 13-12-11-21-22 5 Dr00

22/10/98 11-13-21-22 4 Dr00 + 14 Dr00 + 14 Dr00

Brief cert 23-26 4 Dr00 cert 14-15-16-17 4 Dr00

~~st Heut 2 Dr00 + Dr00~~ (HABRAT)

29/10/98 Brief cert 25-27 3 Dr00

15-12-98 " " 44-246 3 Dr00

28 NOV 2008

3145-34-35-31-32-41-33-42-43-44

16-37 TR + 05R 19 Dr00 + 20 Dr00

IRx 28

Brief cert 48 → 27 13 Dr00

" 44 → 37 11 Dr00

stellite Brs 765 Dr00 + Dr00

Ic 12-13-14-15-22-23-34-35 8 Dr00

12 9 Avri 2016

11 6 Aout 2016

pe nory 216 (LAH200)

Aff rep. 28/9/16

ist en
Plethya a. + fozonhi
(+ mehtu) (14/5/16)
Mang-
reolins)



MUPRAS

Mutuelle de Prévoyance
& d'Actions Sociales
de Royale Air Maroc

FICHE MEDICALE D'ADMISSION

☒ ADHERENT ☐ CONJOINT ☐ ENFANT

Photo

Nom : LAKHAR Prénom : Wafaa

Matricule : 4236 Date de naissance : 1958 Sexe : F.

Date : _____ Médecin : _____

Ex. clinique :	Poids _____	Urines [A _____
	Coeur _____	[S _____
	T.A. _____	Hernies _____
	Ap. resp _____	Râte _____
	Ap. dig _____	Varices _____
		Réflexes _____

Ex. complémentaires : _____

Antécédents : _____

04-01-17 OK RFT ~~cardio~~ pulmonaire
Névrologie + Labo A 22-09-16

10 Janv 2017

10 Aout 2017

① Aff Resp Exforation

② Gaz In Sang

③ Ray Cox OK H ~~de~~ H du 8/02/17

④ RA ds 2 pieds et épaule

ACCORD MUPRAS : _____

VISITE D'ADMISSION - CONTROLE DENTAIRE

OBSERVATIONS : _____

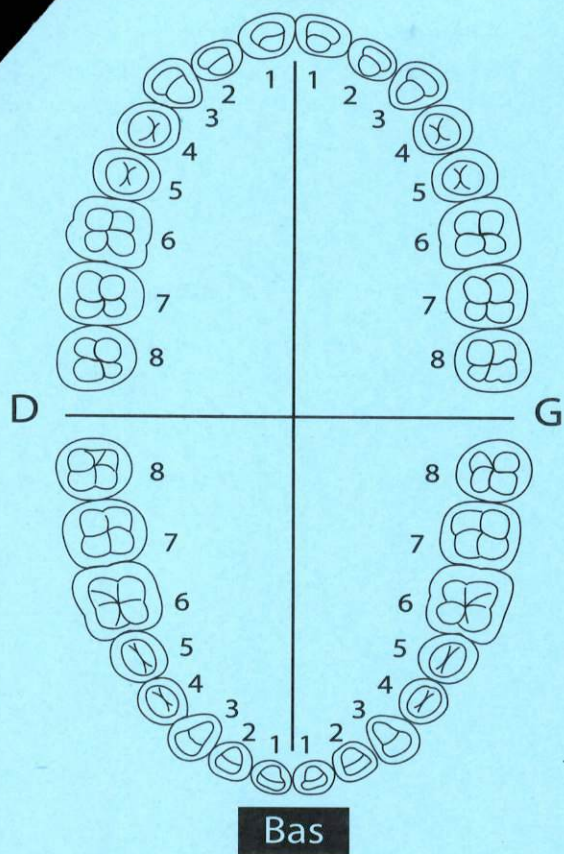This image shows a single sheet of white paper with horizontal blue ruling lines. The lines are evenly spaced and run across the width of the page. There are no margins, text, or other markings on the paper.[illegible]

Wafa Harakat
Mle 4236

Casablanca, le 25 novembre 2016

Monsieur le Responsable de la MUPRAS

Monsieur,

J'ai le regret de vous informer qu'en date du 27 septembre 2016, j'ai été victime d'un accident domestique par trébuchement, intervenu à mon domicile, qui s'est traduit par une fracture du 5^{ème} métatarse du pied droit.

Au terme d'une période d'immobilisation, je suis dans l'obligation de subir des séances de rééducation afin de retrouver la fonctionnalité de mon pied. A cet effet, je vous sou mets, ci-joint une demande d'accord préalable visée par le médecin prescripteur.

Veuillez agréer, Monsieur, l'expression de mes sentiments distingués.

Wafa Harakat





مصحة الزرقطوني لجراحة العظام والمفاصل
CLINIQUE ZERKTOUNI D'ORTHOPÉDIE - TRAUMATOLOGIE

Chirurgiens Orthopédistes :

- Dr. Thami BENZAKOUR
- Dr. Abderrazak HEFTI
- Dr. Mohamed LEMSEFFER

Anesthésiste Réanimateur :

- Dr. Jaouad BERRADA

Casablanca, le :

29/09/2011

COMPTE RENDU RADIOLOGIQUE

Mme HARAKAT Wafa

Radiographie :

Pied droit de face +3/4

Résultat :

Rx Normale



Angle Bd. Mohamed Abdou et Bd. du 9 Avril, Quartier Palmiers - 20100 CASABLANCA

Tél. : Standard : 05 22.25.33.00 / Consultations : 05 22.25.33.66 - Fax : 05 22.99.21.21 - E-mail : cliniquezerktouni@menara.ma



مصحة الزرقطوني لجراحة العظام والمفاصل
CLINIQUE ZERKTOUNI D'ORTHOPÉDIE - TRAUMATOLOGIE

Chirurgiens Orthopédistes :

- Dr. Abderrazak HEFTI
- Dr. Mohamed LEMSEFFER

Anesthésiste Réanimateur :

- Dr. Jaouad BERRADA

Casablanca, le :

25/11/2016

COMPTE RENDU RADIOLOGIQUE

Mme HAKAKAT WAFIA

Incidence :

Pied droit F+3/4

Résultat :

Fr. Sh
5 en
Hakak Wafaa
Sh C. Schoukri



مصحة الزرقطوني لجراحة العظام والمفاصل
CLINIQUE ZERKTOUNI D'ORTHOPÉDIE - TRAUMATOLOGIE

Chirurgiens Orthopédistes :

- Dr. Abderrazak HEFTI
- Dr. Mohamed LEMSEFFER

Anesthésiste Réanimateur :

- Dr. Jaouad BERRADA

Casablanca, le : 05.11.16



HARAKAT, walaq
fr. Sk lu Bu su
Ch G- Metatarsien D.
distraction
pin D
do Surgery



HARAKAT WAFA 05/06/54

CENTRE RADIOLOGIE ANFA CASABLANCA

17/04/18 Scale: 100% HARAKAT WAFA

