

MUTUELLE

1^{er} dossier égal.
Agent à la Compagnie depuis 1978

N° Mle

4288

0

FICHE MEDICALE D'ADMISSION

ADHERENT - ~~CONJOINT~~ - ENFANT

NOM : ENNASSIME Prénoms : Mohamed

Date de naissance : 1951 Sexe : M



Date

Médecin

Ex. Clinique : Poids 55 kg

Cœur N°

T.A. 16/9

Ap. resp. RAS

Ap. dig.

Urines } A 0
S 0

Hernies none

Rôte RAS

Varices

Réflexes n°

Ex. Complémentaires :

Antécédents :

21/6/99 = fracture clavicule ouverte + colt
DEC 100%
24/8/99 Phlébite fémorale droite
sur remède AVK
18/10/00 hémisphère ON - +0,25 (+0,15 à 155°) / add +2,00
ON - +0,15 (+0,15 à 135°)
28/12/06 ON - (pi - 0,25) / add = +2,50
ON - +1,00

VISITE D'ADMISSION - CONTROLE DENTAIRE



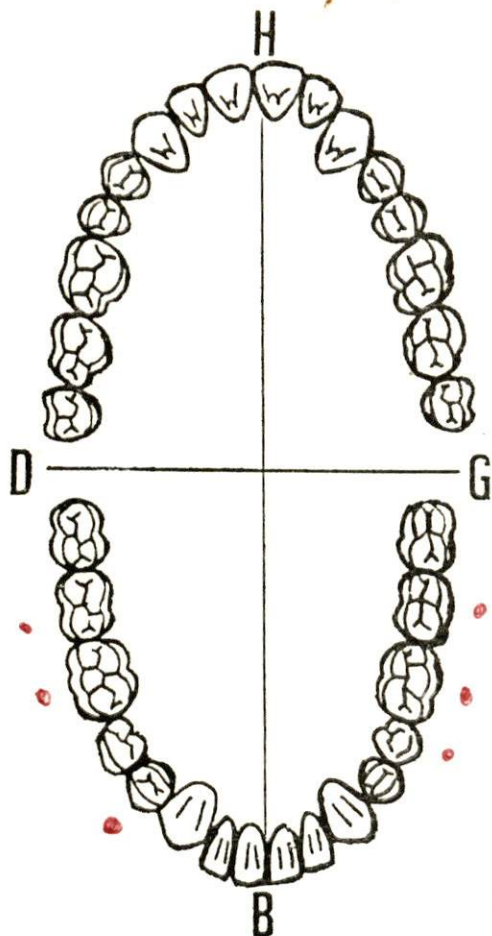

OBSERVATIONS :

Dates	Actes	Observations
21.10.11	2 Rwydys 15.12 4.24	19380 -
3.2.11	Fachue → + S : 7R 15.12 25.17.	(05 March 2011)
25 DEC. 1998	Accend Plp wihl bas + 6 dent ;	CCM 34 ; CCM 45 ; CCM 27
26/1/12	33 Br oc + 48 Br ot 11-21-13	3412 + 26 Br + 2414
	CCM / 33-24 20/12	
	stellite Hunt (2156)	Br ot + Br
01 AOUT 2006	Fachue Per	20778 (ABamaslin)
07 FEV. 2014	Acc D 305 =	D120 + D185 PATIS
(ex post op.)	et stell (47,46,45,44,34,35,36,37)	(SANID)

$$28/08/07 \quad OD + 0,25 (+0,15 - 165^\circ)$$

$$OG + 0,75 (+0,50 - 175^\circ)$$

$$OED + 2,75$$

24/08/2008

$$a) -0,75 (+0,75 - 165^\circ)$$

$$b) +0,75 (+0,50 - 175^\circ)$$

$$H) + 3,50$$

8 AVR. 2014

BPR Z16 RX Panor du 4-4-14.

8 AVR. 2014

BPR D305 (Acc 7-2-14)

11.7.19. reponse dentiste ramenee le
patient n'est presente sans aucun appareil.

12.7.19 reponse du patient PAT Casée et ramenee
sous Acc D120. PAT > (Naamane)
~~doct~~ et refet du stellite car non figure ds la reponse.
Rede

9.8.19 BPR D120 (Acc 12.7.19)

NOM. ENNASSIME
PR. Mohamed
Notarial. 4288

Demande de changement. Mon appareil
d'auraire

Honorable Vous demande de bien vouloir de
changement de mon appareil. d'auraire
qui est cassé.





s.nasrallah@mupras.com

De: reda naamane <dr.reda33@gmail.com>
Envoyé: mardi 9 juillet 2019 15:06
À: s.nasrallah
Objet: Re: Demande de pec

Bonjour

Le patient s'est présenté ds mon cabinet sans aucune prothèse en bouche et demande la réalisation d'une apt maxillaire et un satellite mandibulaire

Le mar. 9 juil. 2019 à 14:58, <s.nasrallah@mupras.com> a écrit :

Bonsoir ,

Le dossier est en instance car c'est déjà fait en 08-04-2014, afin de donner une suite prière nous envoyer sous pli le motif de reprise

De : reda naamane <dr.reda33@gmail.com>
Envoyé : lundi 8 juillet 2019 12:26
À : PEC@mupras.com
Objet : Demande de pec

11 juil. 2019
Dr. Nasrallah Eliza Esdha
Medecin Conseil