

MUTUELLE

N° Mle 6540

FICHE MEDICALE D'ADMISSION

ADHERENT - ~~CONJOINT~~ - ENFANT

NOM : EZZIM Prénoms : Naïma

Date de naissance : 16-4-64 Sexe : F



Date

12 SEP. 1986

Médecin

Dr. BOUJIBAR

Ex. Clinique : Poids

46 kg
N^{re}

Cœur

T. A.

12/7

Ap. resp.

N^{re}

Ap. dig.

Urines

A = 0
S = 0

Hernies

heurt

Râte

N^{re}

Varices

Rx.

Réflexes

Ex. Complémentaires :

RAS

Antécédents :

RAS.

9-5-90 - Hosp. pour crise hypertensive
à l'île d'Orléans

11/9/07 Hta - 0,25 + 0,25

OG : - 0,50 (- 0,25 à 170)

ASL : + 1,00

22/5/18

Revue avec K1004
pl. propre

10/10/19

0,25 + 0,25 + 0,25

VISITE D'ADMISSION - CONTROLE DENTAIRE

12 SEP. 1986



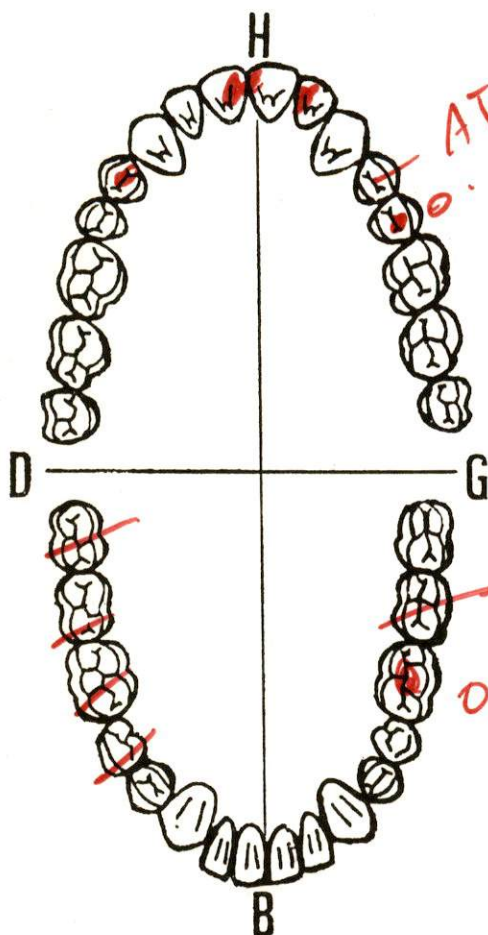

A Throat

OBSERVATIONS :

- Indignation aux canines -

4/9/92 rotations lower, a 1/2 for the upper bridge 4x6 ; bridge 6x1 ; 1x6 (D 580)

Dates	Actes	Observations
5.7.89	Cat 18 ; Cat 5	
6.3.91	Accordement p.p. m'élégant + 3 d5 (D 180)	
10 JUL. 1996	⑤ Accordement p.p. m'élégant + 3 d5 (D 180)	
26.7.96	2 CCU 21.22.	
19-10-84	AV 11-12-13-14-15	5) 120 + 0C 28 D 24. 128 Ki
20/11/99	34 D 20 + 42-43 24 + 25 Bridge CCU 23 → 24 34 → 37	9000 (RATS)
12 DEC 2005	11-12-13-21-22-23 0C 6 D 8 + 26 0C D 18 8 IC / 12-13-12-11-21-22-23-24 6 D 40 2860	

24/08/2011 ~~11~~ OD + 0,75 (-0,50 à 170°)
OG + 1,00 (-0,50 à 175°)
WJ + 1,50

08 DEC. 2011

OD + 1
OG + 0,75 add + 1,75

20 DEC. 2013

OD + 1,25
OG + 1,00 add + 2,25

19 FEB. 2015

OD + 1,25
OG + 1,25 add 2,5

01 Juin 2016

OD + 1,50
OG + 1,25 add + 2,75

05-12-19 sa RM luck

VL OD = +1,50

OG = +1,25

VP add OD'G = + 2,75

20/8/19 REC / HB (28/8/19)

12 DEC 2005

Bond/ ccm 17 → 26 13. Dec

ccm 127 D120 (AFFAR)

20 JAN 2006

Bond/ Haut 12 ccm au L.
de 13. 12 D100

ponoma D15

6/3/10

Bond/ ccm 33 → 36.37 5 D100
ccm 43 D120
stellite B3

26541 (RAFIK)
2no + D45

pono t16

†

9/5/4

ponoma 2/6
Post.

Post R.

24 FEV. 2016

BPR 215 Rx Panor du 19-2-14.

04 SEPT 2014

Au S/R 1) Rx Post operat
2) Rx en 20 15.

19 FEV 2015

BPR 215 Rx Panor du 18-2-15

24 FEV 2015

BPR D595 = 3ccn(433334)
et stell < 6elⁿ (444546/353637) D195
(RAIS)

Docteur Abdelaziz RAIS

Docteur d'Etat en Médecine Dentaire

Chirurgien Dentiste

الدكتور عبد العزيز الرايس

دكتور الدولة في طب الأسنان

طبيب جراحي للأسنان

24 FEV. 2014

Rejet
deja fait
2-5-11

Casablanca, le:

18/02/14

الدار البيضاء، في

04 SEPT 2014

Rejet

et en fin

la patiente EZZIDI NAZHA, p'est
venue aujourd'hui au cabinet après
examen clinique, elle présente
une fracture de la 33 et 34 la 36
aussi fracture avec séparation de racine
et donc ne peut plus être supportée
in situ, donc elle doit s'extraire
la 33 et 34 vont être remastiquées avec
un arc corono-radiculaire IC+CCQ
le reste réglé par un stellite radioplast
nous n'avons pas d'autres alternatives
la 43 peut maltraiter et doit être refaite aussi.

Place de la Victoire, 8 Bd. Khouribga - 3ème étage N° 17 Derb Omar

Casablanca - Tél.: 0522.44.29.07 - GSM : 0661.18.52.83

E-mail : azizrais@yahoo.fr

elle nécessite la reprise de cette
tradition même si le délai n'est
pas espéré.

En attendant son vote l'association
se doit de leur être accolée

Je vous présente mes salutations
à vos docteurs et respectueux.
avec mes remerciements -

04 SEPT 2014

à la charge
du patient

[Signature]





Dr khalil LEBBAR

- Professeur Ass. de Radiologie CHU (Rabat).
- Praticien certifier de Hôpitaux Militaires du Val-de-Grâce (Paris).
- Ancien Radiologue des Hôpitaux Militaires des forces Armées Royales.
- Diplômé en radiodiagnostic et imagerie médicale de la faculté de Nancy.

CASABLANCA LE : 18/02/2015

NOM ET PRENOM
PRESCRIPTEUR

Mme EZZIDI NADIA
Dr. A RAIS

RX PANORAMIQUE DENTAIRE

Appareillage dentaire
Absence de lésion osseuse focale.
Intégrité du canal dentaire.
ATM en place, d'aspect normal.
Clarté normale du fond des sinus maxillaires.

- I.R.M 1,5 Tesla

- ✓ Corps entier

- Scanner 16 barettes 3D

- ✓ Angioscanner
- ✓ Biopsie Scanoguidée
- ✓ Arthroscanner
- ✓ Dentascanner
- ✓ Coloscanner
- ✓ Enteroscanner

- Radiologie Numérisée

- Echographie

- ✓ Doppler Vasculaire Artériel et Veineux

- Mammographie

- ✓ Repérage stéréotaxique

- Panoramique dentaire

- Osteodensitometrie .

CENTRE DE RADIOLOGIE RAYAN
Dr. Khalil LEBBAR
RADIOLOGUE

Confraternellement.
Dr LEBBAR