

## FICHE MEDICALE D'ADMISSION

ADHERENT - CONJOINT - ENFANT

Nom : Bentorouche Prénom : AymenMatricule : 5488 Date de naissance : 22/09/03 Sexe : Homme

PHOTO

Date 21/11/03

Médecin

Ex. Clinique : Poids .....

A .....

Coeur .....

Uries

S .....

T. A. ....

Hernies

Ap. resp. ....

Râte

Ap. dig. ....

Varices

Réflexes

Ex. Complémentaires :

Antécédents :

28/04  
 13/2/12      DGET + Ac mle flindre  
 15 Fevr 2016      lense flunox 200 mg  
 19-04-19      09 00 C INN x 6 gouttes  
 gouttes (RSP) sur NC pour NT



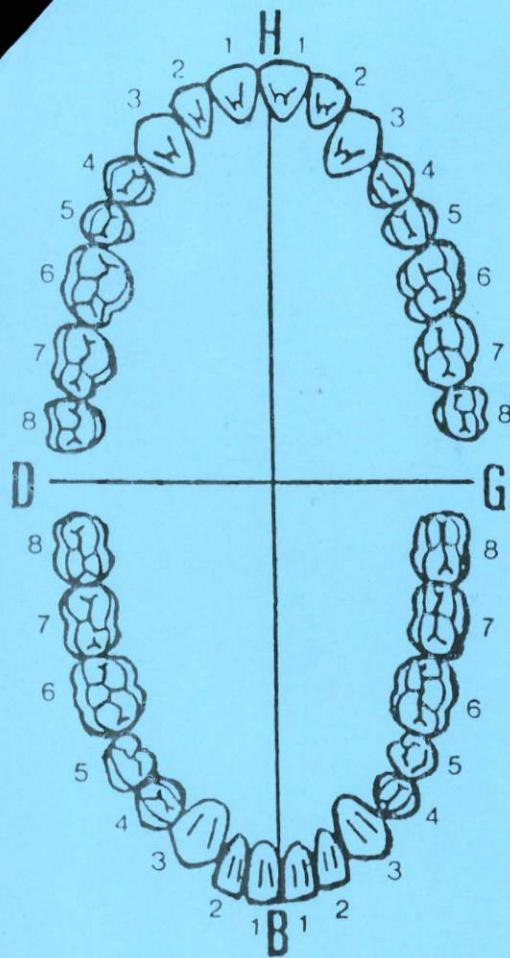

#### VISITE D'ADMISSION - CONTROLE DENTAIRE

## OBSERVATIONS :

| Dates        | Actes   | Observations                 |
|--------------|---------|------------------------------|
| 28 Sept 2017 | BPL D30 | obt (44, 45, 46)             |
| 28 Sept 2017 | BAR D55 | (Bis+obt) 26 et obt (16, 36) |

18 Avril 2018

TRA Schéma de gauche

27 Avril 2018

K150 (Ref A144)

04 Mai 2018

Hong kij sur 27/04 au 08/05

K150 Broche de Kihns Ref A144  
intre cel de fermes

04 Mai 2018

OK Apres K150 + K30 (rectification)

Secte à CV

تطبيقاً لمقتضيات ظهير 8 مارس 1950

N-5489

المملكة المغربية

وزارة الداخلية

عملة الفداء درب السلطان

الجامعة الحضرية بوشنتوف

رسم رقم ٥٧٦

٢٠٠٣ ..... : سنة

نسخة موجزة من دليل الولادة

**Prénom**

Nom

AYMEN BENBOUHIDA

الإسم الشخصي : **أبي عبد**  
الإسم العائلي : **بن سعيد**  
ولد في يوم : **الاثنتين**  
اللقاء :

•**بيان هذه النسخة مطابقة**

14 OCT 2003

سونیو  
المسند : بتاريخ وحرر ب:

طباعة الحالة المدنية

ضابط الحالة المدنية

صادر مصطفى لassihi MOSTAFA LASSINY

(الدكتور أ. رفاس)  
Professeur A. REFASS

Chirurgie  
& Traumato-Orthopédie Pédiatriques

Casablanca, le 27-04-2018

Pli Confidentiel

BENBOUHIN Aymen

Epiphysiolysis femoral gauche K<sub>10</sub>

+ Téctoni. K<sub>30</sub> inclus Asle K<sub>50</sub>

8 jours d'hospitalisation

Professeur A. REFFAS  
Chirurgie & Traumato-Orthopédie  
& Pédiatriques  
231, Bd de l'Union - Casablanca  
Tél : 05 22 94 20 00

*DR ALI KOHEN*

*DR ALI KOHEN*

**Dr. Ali EL KOHEN**

Casablanca, le 03.05.2018

Chirurgien Orthopédiste Traumatologue

*Ancien Interne des Hôpitaux de Marseille*

Chirurgie de la Hanche, du Genou, de la Main et du Pied  
Traumatologie du Sport, Arthroscopie

Membre du collège de la Main de Boston (U.S.A)

Membre des Sociétés Française et Internationale  
de Chirurgie Orthopédique et Traumatologique

378, Bd Zerkouni 1<sup>er</sup> étage Casablanca

Tél : 0522.22.11.64/ 22.14.43 Urgences : 0661.17.20.93

---

N/Dossier :

Contre visite/ (matricule 05488)

MR MOHAMED BENBOUHIA

#### RAPPORT DE CONTRE-VISITE

Je soussigné avoir vu en contre visite ce jour, à la clinique Atfal, le jeune Aymen BENBOUIA, âgé de 14ans et demi, accompagné de ses parents à la demande de MUPRAS.

Il a présenté un trouble de la marche depuis 2 mois et demi avec douleur de la hanche gauche et boiterie. Il a été vu par le Pr A. REFASS qui lui a prescrit des radiographies du bassin et une IRM de la hanche gauche faite le 10 Avril 2018. Le diagnostic était une épiphysiolyse de la hanche gauche.

Il a été hospitalisé à la clinique Atfal le jeudi 27 Avril 2018 pour lui mettre une traction du membre inférieur gauche pour une durée de 5 jours. Et ensuite, il a été opéré par vissage du col de la hanche. La radiographie de contrôle a été vue dans le dossier.

Il a une cicatrice opératoire sur la face externe de sa hanche gauche.

L'intervention chirurgicale est justifiée K150 avec 6 jours d'hospitalisation. La traction du membre est cotée K30. Pharmacie selon le détail.

L'indication est justifiée. Ce n'est pas une déformation congénitale mais acquise vers l'âge de 14 ans dans un contexte d'obésité.

Pas d'anomalie.

Dr EL KOHEN