

# FICHE MEDICALE D'ADMISSION

ADHERENT - ~~CONJOINT~~ - ENFANT

NOM : BENNIS Prénoms : Farida

Date de naissance : 15.06.53 Sexe : F

PHOTO

Date 10 DEC. 1982

Médecin Dr. BOUJIBAR

Ex. Clinique : Poids 50 Kg.  
Cœur N  
T.A. 11/16  
Ap. resp. N  
Ap. dig. N

Urines { A 0  
S 0  
Hernies vent  
Râle Nls  
Varices /  
Réflexes Nx

Ex. Complémentaires : .....

Antécédents : .....

21/3/82. Cholest 62 + 150 bilir. 1,50

19/10/86 Exercices -> G effort + Echo Doppler  
HvK echen Nouvelle FAV + Bl  
age (A)

26/3/89 Cholest 62 + 1,50

# VISITE D'ADMISSION - CONTROLE DENTAIRE

OBSERVATIONS:



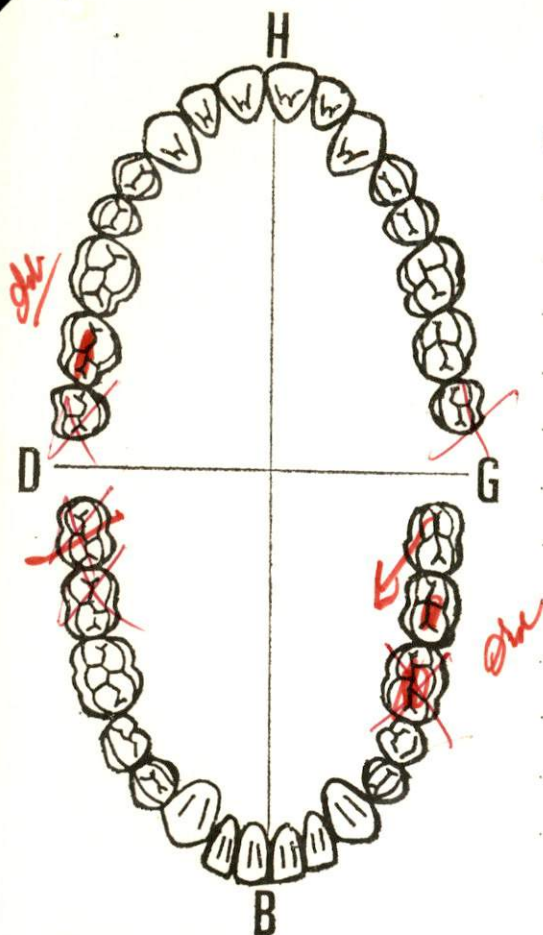

| Dates                  | Actes                             | Observations              |
|------------------------|-----------------------------------|---------------------------|
| 14/4/4<br>30 MARS 2005 | 47 Dto + SG 205<br>35 D6          |                           |
| 20/1/10<br>17/3/10     | D4 + peronr 716<br>Det D20        |                           |
| 28/4/10                | Implant   36-47<br>cm   36-47 -17 | 20100<br>30120<br>Remerci |
| 12/7/10                | BPR.                              |                           |
| 29/10/10               | TR / 17 D18                       |                           |



13/11/12 Phil exp a

22/11/12 Alf Cordo → Echo Green - Echo K  
+ G. eff → Vltan orkint RI

3/12/10 Alf exp  
→ Rte bay → At & S on 2/4/11

Further work + Echo Naming + other  
sensitivities etc on 19/10

21 MARS 2012

Athelgje H on 18/01 + BB + Rd  
osteo demati

05 OCT. 2012

Athelgje H on 22/08 & 18/09  
Ten 6 Nov

08 MARS 2013

11 H on 11/02/13 Ten 6 Nov  
Tosolace

Le. 05-13 sec REN pour-ecB ces  
6 29-03-13 (Angor d'effort)

23/8/13 OD + OF  
OF + OF add + L, B

10 OCT. 2013

Vertips Atheni H on 23 Sept  
+ anis path FEN Ten 3 Nov  
+ BBGjet

19 June 2014

DA OR H on 11/10/13



16 SEPT 2014

HTA H du 13/06  
+ BB

-2 AVR. 2015

HTA H du 17/12/14 du 26/12  
et 23/02/15 + BB

22-22-15 OCE RPA HTA Ht 04mg  
(10-26-15)

17 Nov 2015

HTA H du 3/11/15

20 Janv 2016

① HTA C + Etop - BB le 01/12  
H du 07/12 et 12/12

② Etoposide + Etoposide + Ht

01 AVR 2016

Chirurgie 10. Nerveux

13-25-16 ① OK Rm facile à Ht lit respiratoire  
o l'axe + l'axe t os m 05-05-16  
② OK Rm HTA Ht 03mg (13-03-16)

17 Juin 2016

Chirurgie H du 15/03  
ostéochondroplasmie

LTAF AVER 0  
20 Janv 2017

PEC l'w (cataracte OD)  
OK = K150

13 Mars 2017

long OST





**MUPRAS**  
Mutuelle de Prévoyance  
& d'Actions Sociales  
de Royale Air Maroc

## FICHE MEDICALE D'ADMISSION

☒ ADHERENT ☐ CONJOINT ☐ ENFANT

Photo

Nom : BENNIS Prénom : FARIDA

Matricule : 35 23 Date de naissance : 1953 Sexe : F.

Date : \_\_\_\_\_ Médecin : \_\_\_\_\_

Ex. clinique : Poids \_\_\_\_\_

Coeur \_\_\_\_\_

T.A. \_\_\_\_\_

Ap. resp \_\_\_\_\_

Ap. dig \_\_\_\_\_

Urines [ A \_\_\_\_\_  
S \_\_\_\_\_

Hernies \_\_\_\_\_

Râte \_\_\_\_\_

Varices \_\_\_\_\_

Réflexes \_\_\_\_\_

Ex. complémentaires : \_\_\_\_\_

Antécédents : \_\_\_\_\_

10-4 Avril 2017

HTA

BB (10/2/17) cl  
no (8/2/17)  
no (16/8/17)

1-7 Sept 2017

Caténade OG K130

03 Octo 2017

ide no (21/7/17)

19 Dec 2017

Entorse cheville DE

Cetel

13 Mars 2018

Gastrite 4<sup>re</sup> Ceftriaxone a  
Laser. 5/6/2018

ACCORD MUPRAS

DATA

no de defu



## VISITE D'ADMISSION - CONTROLE DENTAIRE

This image shows a single sheet of white paper with horizontal blue ruling lines. The lines are evenly spaced and run across the width of the page. There is no handwriting or other markings on the paper.

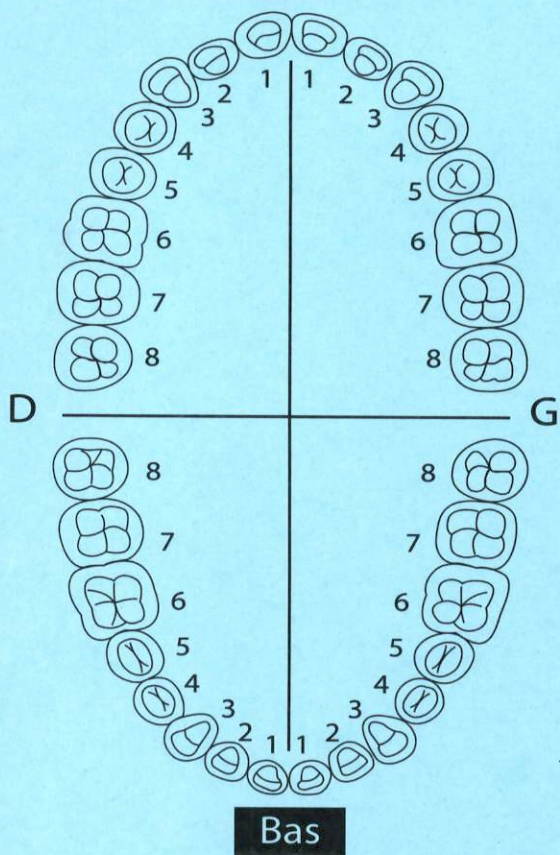

[illegible]



12.6 Sept 2018

HTA Brachite & led 10/03

14 Dec 2018

PEC / Epi. affl + Doppler  
(cgs + h/2)

etc (M118)

15.01-19 Jc RITA - HTA C5 + CEG  
+ Trach L D3 (05-12-18)

9/4/19 Jc L 13/7/19 Rhumba  
18/7/19. photo

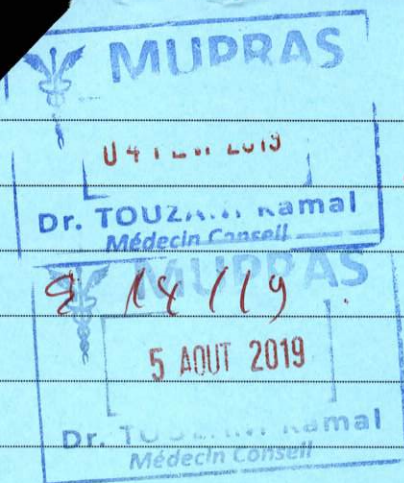

Orb de 20/12/18 gachto  
et 1/19 d'ysk

Orb de 5/5/19 Gachto  
et 10/11/19 ARA





# CABINET DE CARDIOLOGIE ET D'EXPLORATIONS CARDIO-VASCULAIRES

Résidence Star Youness, Rue Oumaima Sayeh, N°20, 2ème étage, Appt. N°6  
Boulevard Al Massira Al Khadra, Quartier Racine - Casablanca 20000

الطبيب مختبر حسن جامي  
أمراض القلب و الشرايين

**Dr. Hassan JAMMI**  
CARDIOLOGUE

Diplômé de l'Université  
de Nice - Sophia Antipolis  
Ex. Assistant spécialiste  
des Hôpitaux de France

04 DEC. 2018

*Q. Bennis faide*

*M. B. A. Z.*

*Don't the eye at the*

*Don't the eye at the*

*Fay*

- o Elho d'opps aahy,
- o Elho d'opps cx a.
- o Emery d'effat

*OK*  
*14 Dec 2018*

Dr. Hassan JAMMI  
CARDIOLOGUE  
20, Rue Oumaima SAYAH  
Bd. Al Massira Al Khadra - Casa  
Tél. 05 22 39 31 01 - Fax 05 22 39 39 35

GSM : 06 61 14 94 22  
Tél : 05 22 39 31 01  
Fax : 05 22 36 79 35

nces  
113

ant  
ms

100,00  
300,00  
100,00  
00,00

00,00

**Urgence 24h/24h** المستعجلات

19, Bd. Ibnou Sina - Casablanca Tél: 05 22 94 39 33 (L.G) - Fax: 05 22 94 30 22

www.cardiocasaanfa.com - Email: contact@cardiocasaanfa.com - I.C.E. : 001742957000002

Patente: 35806678 - I.F: 1004548 - C.N.S.S.: 6021589 BMCI - Agence Mohamed V - RIB: 013 780 01 104 01384700132 48

19, شارع ابن سينا - الدار البيضاء الهاتف: 05 22 94 39 33 - الفاكس: 05 22 94 30 22



**Dr. Abderrahim SERRHINI**

Diplômé de la Faculté de Médecine Amiens (France)

Chirurgien Spécialiste

Orthopédie - Traumatologie

Chirurgie de la main - Microchirurgie

Ex. Chirurgien assistant des hôpitaux de France

Ex. membre « S.O.S main Picardie » France

**الدكتور عبد الرحيم السرحيني**

خريج كلية الطب بأميان فرنسا

جراح اختصاصي

جراحة العظام والمفاصل

جراحة اليد - الجراحة المجهرية

جراح سابق بمستشفيات فرنسا

عضو سابق « يد إنقاذ بيكاردي » فرنسا

Casablanca, le : 15 03 2016

Bernis Mouta

- 10 peroneus tendons  
tears anterior  
(cervical)
- injury swelling
- Correction posture  
vertebral

Dr. Abderrahim SERRHINI  
Orthopédie - Traumatologie  
110, Rue Abou Abdelaziz Nefsi - Madinet  
Tél. 05 22 99 44 44 - Gsm : 06 61 13 70 03 F mail : serriniabdo@hotmail.fr