

BENNIS Farida

MUTUELLE

N° Mle

3523

3523

FICHE MEDICALE D'ADMISSION

ADHERENT - CONJOINT - ENFANT

NOM : KABBAG

Prénoms : Mohamed Hilal

Date de naissance : 3.01.44

Sexe : M



Date

22 AVR. 1983

Médecin

Dr. BOUJBAR

Ex. Clinique : Poids

63 kg

Cœur

nl

T.A.

13/7

Ap. resp.

nl

Ap. dig.

RMS

Urines { A 0
S 0

Hernies nl

Râte RMS

Varices

Réflexes RX NX

Ex. Complémentaires :

Antécédents :

cicatrice - hernies 79.

1/6/00 20 years old
19/5/01 20 years old
22/6/07 20 years old
10/6/08 20 years old
17/10/09 20 years old
23/12/11 20 years old
AXA

VISITE D'ADMISSION - CONTROLE DENTAIRE

22 AVR. 1983

OBSERVATIONS:

= 167 enroulés ; 12 51 Non enroulés

Asy.

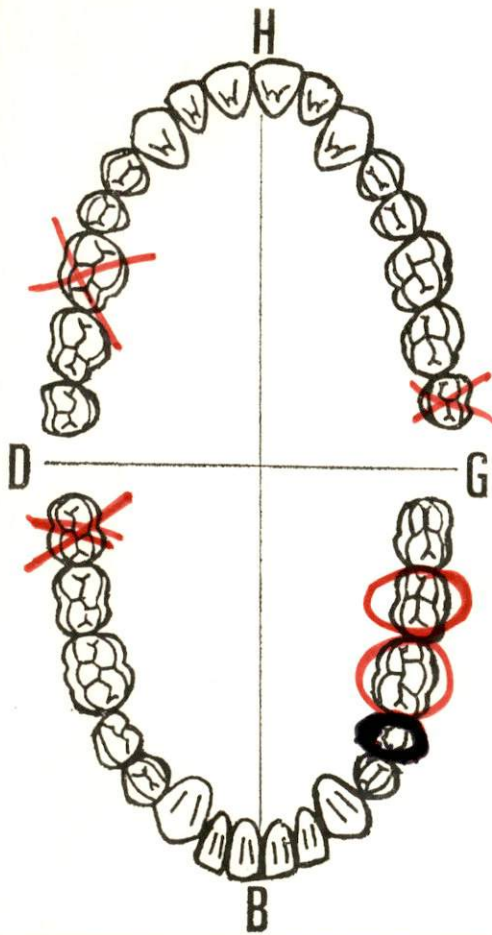

Dates	Actes	Observations
16 AOUT 1991	CEV 35. 9/20.	
13 JAN. 1995	Demande Rx 35. (Amande 4.6.8.10)	
25.1.95	Rendie me	Scène com 15 (de 11.8.95. 11)
18.12.97	Bridge com 25-27	3000.
6/10/98	com / 36-37	2 D10.
10/9/99	com / 47	D10
2/10/99	com / 34	D10
14/10/99	com / 35	D10
14-5-01	14-13-11-24-38	ATE
13/2/04	com place L.	5 D10 + 10
	D10	Bridge com 12-14 (Mikro)

13/15/08 Onplaatse prik en cheng
Admink pro. liti - e Radnalt

090608 Amplifier bundle to XA OD $+0.27(90^\circ, -1)$
OG $= -0.27(90^\circ, -1, 25)$

23/6/09 Confound NFA (HTA + dphipr)

29/09/21

20/5m @ 100/150 A7A (1474)

2/6/2012
JAN. 2012
Cuplet
Cuplet A+A

3 JAN. 2012

MAI 2012

MAI 2012

MAI 2012 Oglet A+A HTA

06-13 OK complement length $A \times 2$
 VL $01 = -1,25 (80^\circ - 1,50)$
 $06 = -1,25 (80^\circ - 1,25)$
 VP add $016 = 43$

30 DEC. 2013

30 DEC. 2013
Glaucoma Clinique + OCT
RxRx

2. MARS 2007

Complément 45-46 ddt ~~et~~ D16.

26 NOV 2008

Complément bridge ccm 24 → 26.

³⁰⁰⁰
Pb Assurance AXA 3500.

CPL : $(300 \times 11,5) - 3500$

250 → J25

64 JUL. 2012

Rejet CPL⁺ car Rst AXA) Autres
valplast Selrs (13, 14, 15, 16, 17) (Akkou)

- 8 JAN. 2016

Complet AXA

25 FEB 2015

Rejet du CPL⁺ car Rst AXA) Autres
Ext 38 D10 = 100,000 ou Rst par AXA 300,00

- 5 AOUT 2015

Complet AXA

17 Nov 2015

Complet AXA

18 Mai 2016

Complet AXA glencone

25 Juil 2016

Complet AXA

11 Nov 2015

Complet AXA

①
②

11

11

5-11-16

sur complés (Axa Colocation)



MUPRAS

Mutuelle de Prévoyance
& d'Actions Sociales
de Royale Air Maroc

FICHE MEDICALE D'ADMISSION

☐ ADHERENT ☐ CONJOINT ☐ ENFANT

Photo

Nom : _____ Prénom : _____

Matricule : _____ Date de naissance : _____ Sexe : _____

Date : _____ Médecin : _____

Ex. clinique :	Poids _____	Urines	[A _____
	Coeur _____		[S _____
	T.A. _____	Hernies	_____
	Ap. resp _____	Râte	_____
	Ap. dig _____	Varices	_____
		Réflexes	_____

Ex. complémentaires : _____

Antécédents : _____

12 9 Dec 2016

~~Complet AAA~~
Complet AAA

22 Fevr 2017

① Complet AAA
② 4 4

30 Mars 2018

ACCORD MUPRAS : _____

W (09/2/19)

08 Mars 2018

OBSERVATIONS :

This image shows a single sheet of white paper with horizontal blue ruling lines. The lines are evenly spaced and run across the width of the page. There are no margins or other markings on the paper.[illegible]

29-08-17 on complete level + hit on
VL OD = +0.25 (40° - 2.25)
OG = -0.50 (70° - 2.25)
VI add OD = +3.25

~~30-08-17 on RKN~~

30-11-17 on RKN complete hit +
sympetrous (29-08-17)

شركة التأمين الإفريقي في الجزائر

AGNIE NORDAFRICAIN ET INTERCONTINENTALE D'ASSURANCES

CIETE ANONYME D'ASSURANCES ET DE REASSURANCES
ITAL SOCIAL : 210.000.000 DIRHAMS (ENTIERMENT VERSE)
SIEGE SOCIAL : 216, Bd ZERKTOUNI
CASABLANCA
TELEPHONE : 22.41.18 (20 L. GROUPEES)



ENCES A RAPPELER :

SK/SS/2001

CE :

DION DES RESSOURCES

ER :

HUMAINES

Casablanca , 07 Mai 2001

V/Réf.

V/Let. du

M^e 3523

ATTESTATION DE TRAVAIL

Nous soussignés, Compagnie Nordafricaine et Intercontinentale d'Assurances
CNIA - 216 Boulevard Zerketouni - Casablanca -

Attestons par la présente que Monsieur KABBAJ MOHAMED HILAL -Mle à la
Cie - 33 - immatriculée à la CNSS sous n°107 398 317- CIMR sous
n°5015888.

A fait partie du personnel de notre compagnie du 01/06/1969 au
1/12/1999.

Le dernier emploi qu'il a occupé est **DIRECTEUR RESEAU**.

La présente attestation est délivrée à l'intéressé pour faire valoir ses droits à
retraite.

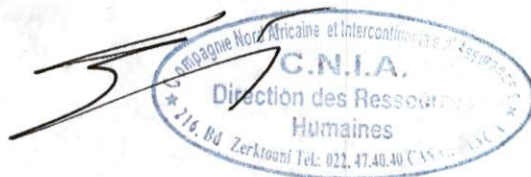

Docteur Fayçal Hafdi
membre titulaire de l'association française
de chirurgie

Le 09 Juillet 2001

AU
Docteur M'Hammed CHRAIBI
Médecin conseil
MPAS-R.A.M-

Objet : Contre visite de MR KABBAJ Mohamed
P.J : Deux (02)

Cher confrère,

Suite à votre demande j'ai examiné MR KABBAJ Mohamed le 06 Juillet 2001.

EN effet, ce Monsieur a été opéré «d'une péritonite appendiculaire » ? le 25/05/2001 à la clinique SOCRATE.

A l'examen, il présente une cicatrice de la fosse iliaque droite : MAC BERNEY, l'échographie pré-opératoire montrait un appendice turgescent, sans épanchement dans la cavité abdominale (cela serait le cas en cas de péritonite), et l'examen anatomo-pathologique concluait à une appendicite aiguë ulcérée.

Au regard de tous ces éléments, Je conclus que Monsieur KABBAJ Mohammed a été opéré d'une appendicite aiguë probablement avec réaction péritonéale et non pas d'une péritonite aiguë appendiculaire, il faudrait reconsidérer le K opératoire à K50.

Confaternellement
Dr F.HAFDI

Docteur Fayçal HAFDI
Généraliste - Gastrologie
47 Avenue Hassan II Casablanca
Tél : 27.49.93 / 20.50.24