



*Docteur Nouredine Leshaf*

Orthodontiste

*ML 5678*

Casablanca le 24 Décembre 2021

Compte Rendu

*L'enfant **Malak EL FAKIR** présente une malocclusion de Classe I Bipro, nécessitant un traitement orthodontique d'environ deux années et demi.*

*Voir documents cis joints*



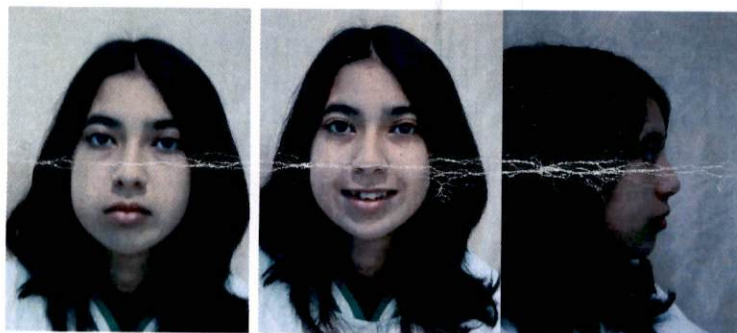

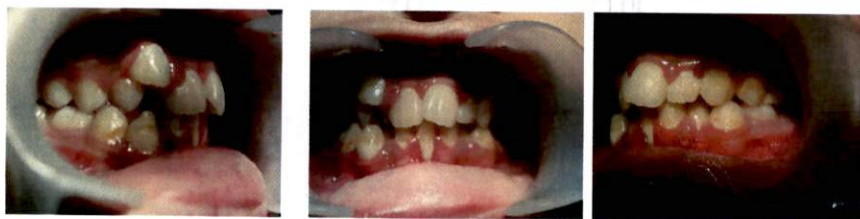

Téléradio de profil



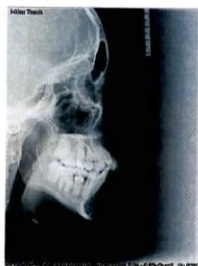

Panoramique



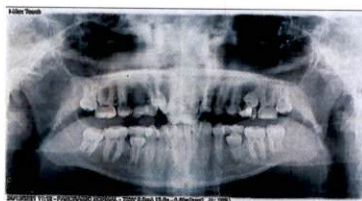

Dr N. LESHAF

*Dr. Nouredine LESHAF  
Ch. Dentiste Spécialiste en O.D.F.  
Rue Mohamed Zerkouni - Casablanca  
Tél: 0522.20.81.81 - Fax: 0522.47.02.02  
E-mail: leshaf@wanadoo.net.ma*

Résidence SOIREM II - Rue Mohamed Zerkouni (face Marché aux fleurs) - Casablanca

Tél. : 0522.20.81.81 - Fax : 0522.47.02.02 - E-mail : leshaf@wanadoo.net.ma

IF : 44412685 - INP : 094010691 - ICE : 001638250000026

Casablanca 24/ 12 / 2021

**ANALYSE CEPHALOMETRIQUE DE L'ENFANT «MALAK EL FAKIR »**



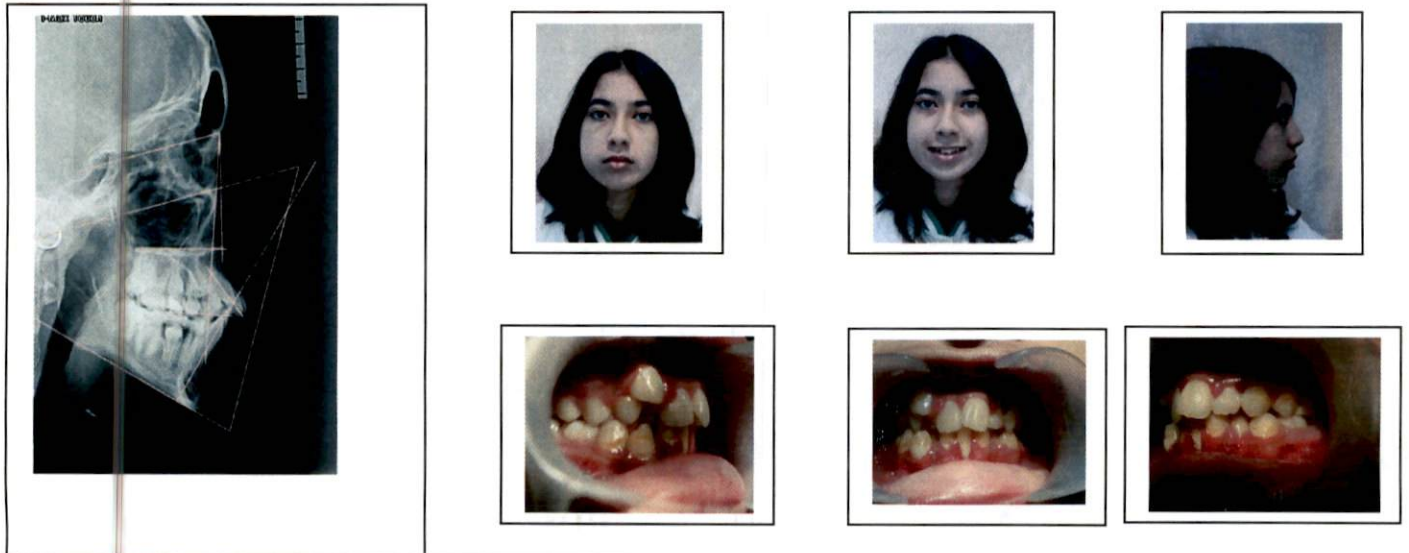

EL FAKIR

MALAK

14 ans et 4 mois

**Analyse des valeurs**

Valeurs	Idéal	Patient	Différence
FMA	60° / 70°	44,8	-15,2
FMA	21° / 29°	45,3	16,3
IMPA	88° / 98°	90	0
SNA	78° / 84°	76,1	-1,9
SNB	78° / 82°	71,2	-6,8
ANB	1° / 5°	4,8	0
Ao-Bo	0 +/- 2 mm	2,7	0,7
I/Pr	107°	110,9	3,9
Orientation plan d'occlusion	8° / 12°	18,8	6,8
Upper Lip		6,2	
Total Chin		9,7	
Angle Z	70° / 80°	60,1	-9,9
HFP	45 mm	25,2	19,8
HFA	65 mm	39,4	25,6
Index Vertical	0,65 / 0,75	0,64	0,01

**Analyse Cranio-Faciale**

	Valeurs	Différence	Coeff. de difficulté	Coeff. Total	Coeff. global du module
<b>1er Module</b> Sens vertical	FMA	16,3	5 pts par °	80	104
	Index vertical ( HFP / HFA )	0,01	3 pts par 0,01	3	
	Plan d'occlusion	6,8	3 pts par °	21	
<b>2ème Module</b> Sens ant. post.	ANB	0	15 pts par °	0	35
	SNB	-6,8	5 pts par °	35	
<b>3ème Module</b> Esthétique faciale	Angle Z	-9,9	2 pts par °	20	20
<b>Difficulté cranio faciale</b>		159	<b>FMA</b> Tendance Hyperdivergence <b>Index vertical</b> Direction de croissances défavorable à la correction du décalage de base et de la face convexe		<b>Résultat</b> <b>DIFFICILE</b>

Dr. N. VESHAF  
Ch. Dentiste Spécialiste en O.R.P.  
25, Sidi Moussa, Rue Mohammed VI, Casablanca  
Tél 0322 20 51 41 - Gsm: 06 61 11 11 11  
E-mail: neshaf@wanadoo.ma



# RADIOLOGIE

2 MARS - SOUNA S.A.R.L

**Dr. Wadia ZAMIATI**

Professeur en Radiologie



# الفحص بالأشعة

2 مارس - السنة

**Dr. Amina GHARBI**

Professeur en Radiologie

Casablanca, le 17/12/2021  
Enf. EL FAKIR MALAK  
DR. BOURRY

- IRM 1,5 T
- SCANNER MULTIBARETTES
- ECHOGRAPHIE
- ECHO-DOPPLER
- ECHOGRAPHIE FETALE 3D, 4D
- MAMMOGRAPHIE NUMÉRISÉE
- SÉNOLOGIE INTERVENTIONNELLE
- PANORAMIQUE
- TELERADIO NUMÉRISÉE
- CONE-BEAM
- RADIOLOGIE NUMÉRISÉE
- RACHIS ENTIER - GONOMÉTRIE
- OSTÉODENSITOMÉTRIE
- RADIOLOGIE INTERVENTIONNELLE.  
(SCANNER, ÉCHOGRAPHIE)
- RADIO-PHOTO

## RADIOGRAPHIE PANORAMIQUE (CONE BEAM)

- Dentition mixte en rapport avec l'âge.
- Absence d'anomalie radiculaire.
- Absence d'anomalie osseuse.
- Les deux ATM sont d'aspect normal.
- Aération normale des sinus maxillaires.

## TELERADIO DE PROFIL

- Absence d'anomalie osseuse.
- Absence d'anomalie des parties molles.

**Pr GHARBI A.**

**Avec mes amicales salutations.**

Professeur Amina GHARBI  
Radiologie 2 Mars - Souna  
532, Bd 2 Mars - Casablanca

Radiologie 2 Mars - Souna  
532, Bd 2 Mars - Casablanca  
Tél : +212 522 800 111  
Fax : +212 522 800 900