

FICHE MEDICALE D'ADMISSION

ADHERENT - CONJOINT - ENFANT



NOM : CHENNOUNI Prénoms : Aïcha

Date de naissance : 1953 Sexe : F

Date

22 FEV. 1978

Médecin

Dr BOUIBAR

Ex. Clinique : Poids 58 Kg
 Coeur N
 T. A. 12/7
 Ap. resp. N
 Ap. dig. RAS

Urines | A 0
 | S 0
 Hernies Nant
 Râte Nle
 Varices -
 Réflexes Np

Ex. Complémentaires :

Antécédents :

Médiane sur ambulatoire consensuelle à
 intervention Bstomac ? Cicatrice d'appendicectomie

29 JUIN 1979

Hémorroïdes. K50. D-CHEYRET

16-6-93. Spondylite vertébrale avec cholestérol.
 8/1/91 80 pelles + avec 2j cholestérol

25 SEP. 2013

Entorse cheville G H du 15/05
 - RAS

22 FEV. 1978

Care, Mutation & Inquiries



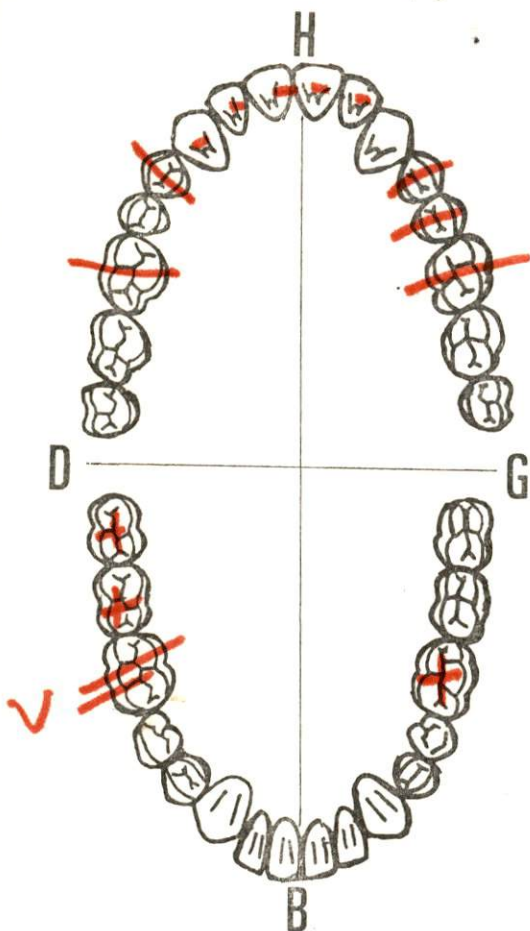

Dates	Actes	Observations
7.6.89	Accord (cens 21; cens 21; cens 21; cens 21; cens 21)	
Annule le 31.1.90	Haut 100 m² + 100 m² Bas 100 m² + 100 m²	76 125 400 76 125 400
31.1.90	Accord complet haut et bas (D240)	
12.9.13	BPR D240 avant le patient	PAT SUC Savoir Hachim obligatoire d'admettre ou sinon pas de rsh

13-07-15 on RFA result

VL OD = (90° - 0.75)

OG = north

VP alt = 2.50

10.7 Sept 2018

NBC

AFM = $R_{\text{col}} R_x + \overline{u}$
11 pr 10/7/18.

سم الله الرحمن الرحيم

المسيرة، رئيس تقاليدية
الخطوة الملهمة الحرة

موضوع: أسباب وفريقية الحادثة:

أنا الموقع أسفل المسيرة السنوي أحمد
زوج المسيرة المزيات الزهوي لالة عائشة

أشكر أن زوجتي متعلقة مع كل مخرج
المنزل يوم 11/03/2013 ما نتج عنه ألام
في ركبتهما وقدمها تم نقلها إلى إشرها في وحدة
النفاس الاجتماعيات بيت الشق للفصل.

السنوي أحمد 06/02/2014

✱