

FICHE MEDICALE D'ADMISSION

ADHERENT - CONJOINT - ENFANT

NOM : YACOUBI Prénoms : Abdelhamid

Date de naissance : 1958 Sexe : M

PHOTO

Date 22 FEV. 1978

Médecin Dr BOUJBAR

Ex. Clinique : Poids 72.500

Coeur N

T. A. 14/18

Ap. resp. N

Ap. dig. N

Urines A 0

S 0

Hernies Neant

Râte Nle

Varices -

Réflexes Np

Ex. Complémentaires :

Antécédents :

28/11/78 Fosbelle acelle Kuo Tabece

3/12/64 Fosbelle 15D = +3,00 (+2,50) 0° / de l'ocul
 15E = +2,50 (+2,00) 0°
 15D = +3,25 (+2,50) 0° / de pns
 15E = +2,25 (+2,00) 0°

VISITE D'ADMISSION - CONTROLE DENTAIRE

12 FEB. 1976

OBSERVATIONS :

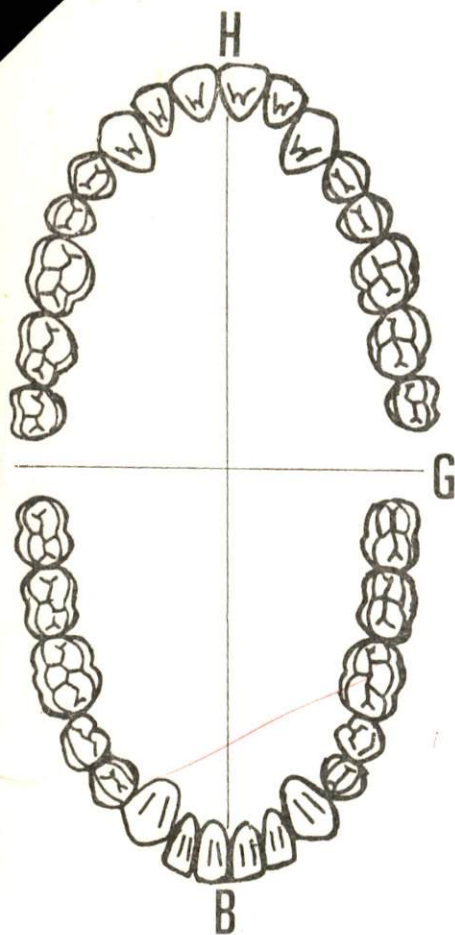

Dates

Actes

Observations

11 JUL. 2012

Acc D200 + D175 (Hitti Jamila)
 stell 11 Dents sans (13, 23, 24)
 et stell remplacées (17, 46, 45, 34, 35, 36)

3 JUL. 2012

BPR D65 Ext (22, 12, 14, 26, 46, 47, 31, 35)

13 AOUT 2012

BPR D200 + D175 (Acc du 11.7-12)

- 6/12/10 Simsb + Diabete
- ① H Sm 09/02 + Biken Radio
 - ② (H H Enter Charlie folle)
 - ③ Angine H Sm 25/11/10

20 FEV. 2012

Diabete H Sm 21/01/12
B B

1-8 Mars 2016

① Hong Ji Jan

② Proppie Acromioclaviculaire d'images

Neurastin

30 Mars 2016

Group 21; ¹ Inven Neurastin

Prochodologie Acetophenol

PEC

06-05-16 ok NFA Bronchoscopie Refat
(05-03-16)

06 Mai 2016

At ORL TDM Thaux
Paralytic coule vocal G

26 Mai 2016

Prochodologie de chimie 3 Seins/ans

At 9 Seances totale
1 Seins + 2 chimie

11 6 Mai 2016

Trimmer pulvis =
BB -

01 Juin 2016

OK pour BB

02 Juin 2016

Radiothérapie & Scans

21 Juil 2016

① H. du 27 mai 2016

② H. le 02/05 cm chimio



COMPTE - RENDU D'EXAMEN ANATOMO - PATHOLOGIQUE

Nom Prénom : YACOUBI Abdelhamid

Age Sexe : 64 M

IPP : 1298643

Réf. Anapath : 16 B 0482 ; 16 I 0078

De la part du : Pr. L. HAMMANI

Service : Médecine A

Reçu le : 09/03/2016

Répondu le : 15/03/2016

Masse pulmonaire

RENSEIGNEMENTS CLINIQUES:

Néo broncho-pulmonaire.

Plusieurs micro-fragments ont été communiqués. A l'examen microscopique, ces fragments correspondent à un tissu pulmonaire alvéolaire régulier associé à quelques fragments d'un tissu fibreux abritant un infiltrat cellulaire écrasé d'analyse morphologique délicate. Quelques foyers de nécrose d'allure tumorale sont également observés au sein d'un matériel hémorragique et inflammatoire.

Une étude immuno-histochimique a été réalisée montre :

Anticorps anti-CK7 (clone OV-L12/30, Dako)

Positif sur les cellules tumorales écrasées dans le chorion.

Anticorps anti-P63 (clone SPM208, SPRING Bioscience)

Négatif.

Anticorps anti-TTF 1 (clone 8G7G3/1, BIO SB)

Négatif sur les cellules tumorales.

Anticorps anti-AE1/AE3 (clone MONOCLONAL, Cell Marque)

Positivité sur des cellules écrasées en travées dans le stroma fibreux.

Anticorps anti-Ki 67 (clone SP6, Neo markers)

Positivité marquée des cellules tumorales.

Anticorps anti-Chromogranine A (clone LK2H10, Cell Marque)

Négatif.

CONCLUSION:

Aspect immuno-histochimique d'un adénocarcinome peu différencié invasif compatible avec une origine primitive pulmonaire.

Dr. Asmaa REGRAGUI

Signé Dr. A. REGRAGUI

C.A.F.

JC. AZOULAY	H. DESSUANT	L. GUIZ	F. MUGNERET	I. RIDAH
S. BOURRIQUET	L. DRUART	C. HAMBERGER	M. NEYRA	L. RIGOLLET
C. BOUZ	A. EBEL	D. IRIMESCU	M. NOUCHY	C. SAULT
D. BRUNENGO	G. EGEE	V. JACOPO	G. PANTEIX	B. SCHUBERT
M. CHEVALLIER	M. FELCE	L. LEFLEM	L. PELLEGRINA	K. SINKEVIC
G. CHYDERIOTIS	A. FORCE	B. LEONARD	G. PERAZZA	J. STAGNARA
C. COGNARD	P. FOURNIER	A. LIQUIER	I. PETIT	L. STROMPF
N. COUPRIE	F. GERARD	T. LY	B. QUILICHINI	S. TAPIA
R. DACHEZ	P. GERRIER	A. MARCILLY	E. RABUT	J.M. VANDERNOTTE
M. DAUTIGNY	L. GUILLOUX	N. MEKNACHE	L. RAYMOND	E. CART-TANNEUR

AGREMENTS : Radio-immunologie, Cytogénétique prénatale et postnatale, Génétique moléculaire prénatale et postnatale, Marqueurs sériques de la trisomie 21, Biochimie foetale, Biologie foetale infectieuse, Plomb, Assistance médicale à la procréation.

Dossier : 20393 **92028-22.03.16**

Enregistré le 22 Mars 2016, à 14h49

Edité le 11 Avril 2016, à 10h33:

Demandé par le LABORATOIRE DE PATHOLOGIE BOURGOGNE

Dr BENKIRANE LEILA, 14 bd Ain Taoujtate ex Jouffroy N°18, 20050 CASABLANCA MAROC (F)

Transmis par : LABORATOIRE DE PATHOLOGIE BOURGOGNE

Références : **16B0482**

- 2039392028

LABORATOIRE DE PATHOLOGIE BOURGOGNE

Dr BENKIRANE LEILA

14 bd Ain Taoujtate ex Jouffroy N°1

20050 CASABLANCA MAROC (F)

Exemplaire destiné au médecin

Résultat d'analyse : **Monsieur YACOUBI, ABDELHADI**

Né le 01 Janvier 1952, âgé de 64 ans

Prélèvement du -- date non précisée --

BIOLOGIE MOLECULAIRE ONCOLOGIQUE

Détermination du Statut EGFR

■ Identification anatomopathologique du prélèvement tumoral

Date de prélèvement	09.03.16
Examen N°	16B0482
Nature de prélèvement	Biopsie
Localisation	Poumon
CR anatomopathologie joint	oui
Liquide fixateur	non renseigné

■ Technique (s)

- Les coupes histologiques pour la technique de biologie moléculaire et le contrôle de l'infiltration tumorale sont réalisés au sein du Laboratoire Biomnis.
- Le contrôle de l'infiltration tumorale est réalisé par les anatomopathologistes du laboratoire Biomnis.
- Pourcentage d'infiltration : 40%.

PCR et analyse de fragment de l'exon 19 du gène EGFR.

Séquençage de sanger des exons 18, 19, 20 et 21 du gène EGFR

■ Résultat

Absence de mutation dans les exons 18, 19, 20, 21 du gène EGFR.

■ Conclusion

L'absence des mutations recherchées dans les Exons 18, 19, 20 et 21 n'exclut pas la présence d'autres mutations dans le gène EGFR.

JC. AZOULAY	H. DESSUANT	L. GUI	F. MUGNERET	I. RIDAH
S. BOURRIQUET	L. DRUART	C. HAMBERGER	M. NEYRA	L. RIGOLLET
C. BOUZ	A. EBEL	D. IRIMESCU	M. NOUCHY	C. SAULT
D. BRUNENGO	G. EGEA	V. JACOMO	G. PANTEIX	B. SCHUBERT
M. CHEVALLIER	M. FELCE	L. LEFLEM	L. PELLEGRINA	K. SINKEVIC
G. CHYDERIOTIS	A. FORCE	B. LEONARD	G. PERAZZA	J. STAGNARA
C. COGNARD	P. FOURNIER	A. LIQUIER	I. PETIT	L. STROMPF
N. COUPRIE	F. GERRARD	T. LY	B. QUILICHINI	S. TAPIA
R. DACHEZ	P. GERRIER	A. MARCILLY	E. RABUT	J.M. VANDERNOTTE
M. DAUTIGNY	L. GUILLoux	N. MEKNACHE	L. RAYMOND	E. CART-TANNEUR

AGREMENTS : Radio-immunologie, Cytogénétique prénatale et postnatale, Génétique moléculaire prénatale et postnatale, Marqueurs sériques de la trisomie 21, Biochimie foetale, Biologie foetale infectieuse, Plomb, Assistance médicale à la procréation.

Monsieur YACOUBI ABDELHADI

Suite des résultats

Exemplaire destiné au médecin

Date de naissance : 01 Janvier 1952

Dossier : 20393 92028-22.03.16

BIOLOGIE MOLECULAIRE ONCOLOGIQUE (suite)

■ Conclusion (suite)

Séquençage réalisé par la méthode de Sanger :

Automates : Thermocycleur Applied ABI 9700 et Séquenceur genetic Analyser 3130XL.

Réaction de séquence effectuée sur les deux brins d'ADN puis double lecture (manuelle et logiciel SeqScape).

Limite de détection de la technique établie à une fréquence allélique de mutation de 25%.

Interlocuteur : Dr Benoit Quilichini : 04 72 80 10 06

Dossier complet


Benoit QUILICHINI



Rabat, le 11 04/16

Docteur

ERRIHANI

ERRIHANI Hassan
Professeur d'Oncologie Médicale
Chef du Service d'Oncologie Médicale
Institut National d'Oncologie
CSM: 061 20 82 60



- Solu Sol
- Mleste
- Carboplat - 420 →
- Auro - 330
- Pentetate - 120 →

OK
16 Mai 2016

ERRIHANI Hassan
Professeur d'Oncologie Médicale
Chef du Service d'Oncologie Médicale
Institut National d'Oncologie
CSM: 061 20 82 60

NOTE CONFIDENTIELLE DU MEDECIN TRAITANT

/

1) - Date de la constatation de l'état du malade :

..... 20/6

2) Renseignements cliniques sommaires :

77017

.....
.....

Tu pulmonaire
MO
.....
.....


3) Traitement envisagé correspondant à la cotation indiqué sur le bulletin d'information ou à la demande d'entente préalable (si possible, nombre des actes en séries) :

.....
.....
.....
.....

4) Durée prévisible du traitement :

.....
.....

ERZANNI GISSANI
Professeur d'Oncologie Médicale
Chef du Service d'Oncologie Médicale
Institut National d'Oncologie
Paris 20.83.50
A..... Le 21/04/2006
Signature





Rabat, le

Docteur

Hôpital Cheikh Zaïd

CLIENTS PAYANTS

DI : 1 665 607

MUPRAS-RAM

IPP : 1 298 643

J161355164

YACOUBI ABDELHAMID

Sexe : M

Nais : 01/01/1952

Entrée : 11/07/2016

Age :

6

- Anesthésie 8 m
- Soins 16 m
- Radiologie 120 m
Le Dr. B. BAK.

(Handwritten signature and stamp)
Hôpital Cheikh Zaïd
Service de Radiologie
Rabat

NOTE CONFIDENTIELLE DU MEDECIN TRAITANT

/

1) - Date de la constatation de l'état du malade :

.....

2) Renseignements cliniques sommaires :

.....
.....
.....
.....

3) Traitement envisagé correspondant à la cotation indiqué sur le bulletin d'information ou à la demande d'entente préalable (si possible, nombre des actes en séries) :

CURE DE CHIMIOTHERAPIE

.....
.....

4) Durée prévisible du traitement :

.....
.....

A Rabat, Le

Signature

[Signature]
Dr. Hassar - RABAT
Oncologue - Hôpital
Hassan II



Rabat, le

24/06/2022

Docteur

Youssef Alami

- Schuul Al F.
- Alasatou S. G.
- Alahad Alouy G.

Dr. Hassan EL KHAN
Oncologie Médicale
Hôpital Cheikh Zaïd

NOTE CONFIDENTIELLE DU MEDECIN TRAITANT

/

1) - Date de la constatation de l'état du malade :

..... 6/6

2) Renseignements cliniques sommaires :

.....

..... Rien de remarquable

3) Traitement envisagé correspondant à la cotation indiqué sur le bulletin d'information ou à la demande d'entente préalable (si possible, nombre des actes en séries) :

. CURE DE CHIMIOTHERAPIE

.....
.....

4) Durée prévisible du traitement :

.....
.....

A Rabat, Le 04/12/2016

Signature



Rabat, le

Docteur

3	Hôpital Cheikh Zaïd	CLIENTS PAYANT
	DI : 1 656 075	MUPRAS-RA.
	IPP : 1 298 643	
	J161341827	
	YACOUBI ABDELHAMID	
	Sexe : M	Nais : 01/01/1952
64	Entrée : 17/06/2016	Age : 61

- solennel 12 →
- abstin 5 →
- peritonal 12 →
on AMZATIN

Pr. Hassan ENRIHANI
Oncologue Médicale
Hôpital Cheikh Zaïd

NOTE CONFIDENTIELLE DU MEDECIN TRAITANT

1) - Date de la constatation de l'état du malade :

..... 16/6

2) Renseignements cliniques sommaires :

.....
.....
..... Tumeur du p.....
.....

3) Traitement envisagé correspondant à la cotation indiqué sur le bulletin d'information ou à la demande d'entente préalable (si possible, nombre des actes en séries) :

. CURE DE CHIMIOOTHERAPIE

.....
.....

4) Durée prévisible du traitement :

.....
.....

A Rabat, Le 16 / 06 / 2006

Signature
PRINAHANI
Hôpital Cheikh Zaid



Rabat, le

01/07/16

Docteur

Hôpital Cheikh Zaïd

MUPRAS-RAM

DI : 1 662 823

CLIENTS PAYANT

IPP : 1 298 643

J161351221

YACOUBI ABDELHAMID

Sexe : M

Nais : 01/01/1952

Entrée : 01/07/2016

Age :

- Schuval 120 mg
- Metoprolol 50 mg
- colapexil 400 mg
- parolitecl 120 mg
- Auroclon 390 mg

NOTE CONFIDENTIELLE DU MEDECIN TRAITANT

1) - Date de la constatation de l'état du malade :

20/10

2) Renseignements cliniques sommaires :

Tr. Sh. Poirier

3) Traitement envisagé correspondant à la cotation indiqué sur le bulletin d'information ou à la demande d'entente préalable (si possible, nombre des actes en séries) :

. CURE DE CHIMIOThERAPIE

Ch. M.

4) Durée prévisible du traitement :

A Rabat, Le

21/10/10

Signature


[Signature]



Rabat, le 20 / 06 / 16

Docteur Elm

- Iduril 1200
- adosh 8
- Carbone 470
- predilect 120 ANZHTAX
- Ansh. 390


Hôpital Cheikh Zaïd



Rabat, le

Docteur

Signature

- m. Aouchi 8 m.
- pachtoul. 120 m.
en
Amazighe

Signature
Pr. Hassan KRIHANI
Oncologie Médicale
Hôpital Cheikh Zaïd



Rabat, le 23/12/18

Docteur *EN*

SERVICE : MEDECINE A	
M	Hôpital Cheikh Zaïd
7	DI: 1 596 838 MUPRAS-RAM
	DI: 1 596 839 CLIENTS PAY
YACOUBI ABDELHAMID	
Sexe : M	IPP: 1298643 H160052119
Entrée : 08/03/2016	Nais : 01/01/1952
Chambre : 3122	Age : 64

bn 6 04 124



Pr. Hassar ERRIHANI
Oncologie Médicale
Hôpital Cheikh Zaïd

pour dh patient



Rabat, le

Hôpital Cheikh Zaïd

DI : 1 624 419

IPP : 1 298 643

J161295660

YACOUBI ABDELHAMID

Sexe : M

Nais : 01/01/1952

Entrée : 25/04/2016

Age :

64

Docteur



- schéma 120 ms
- douleur 8 ms
- pression 120 ms

125 Mai 2016
OK

[Signature]
Dr. Farouk IRAQI
Médecin Conseil

COMPTE RENDU D'HOSPITALISATION

Identité du patient :

Nom : YACOUBI

Prénom : ABDELHAMID

Sexe : M

Age : 64 ans

Date d'entrée : 08/03/2016

Date de sortie : 29/03/2016

N° de dossier : H160052119

Médecins traitants :

Dr BENAMOUR JOUDA

-Pneumologue-

Service : Médecine A

Chambre : 3122

PEC : MUPRAS-RAM

Monsieur YACOUBI ABDELHAMID, âgé de 64 ans, est admis au service de médecine A pour bilan d'une masse médiastino-pulmonaire.

Antécédents :

- Tabagisme chronique à raison d'un paquet et demi par jour pendant 36 ans sevré il y a 15 ans.
- Diabétique sous antidiabétiques oraux.
- Allergie à la pénicilline.
- Pas d'exposition professionnelle particulière.

Histoire de la maladie :

Remonte à 03 mois par des douleurs de l'épaule gauche.

Le patient rapporte une asthénie depuis 01 mois avec raucité de la voie, amaigrissement non estimé.

Problème testiculaire ?

L'examen clinique :

- Pas d'hippocratisme digital, pas de masse palpable.
- Les aires ganglionnaires sont libres, par ailleurs RAS.
- TDM thoracique faite à titre externe (voir CR).
- Bronchoscopie faite n'a pas montré d'anomalies endobronchiques.
- Biopsie scannoguidée faite par Pr HAMMANI anapath en faveur d'un adénocarcinome pulmonaire.

La scintigraphie osseuse : localisations secondaires.

Patient confié à Pr ERRIHANI pour la chimiothérapie.

Dr. Jouda BEN AMOR
Professeur à la Faculté de Médecine
Pneumo-Physiologie
CHU, Ibn Zina - Rabat
GSM : 06 67 67 67 48

Dr BENAMMOR JOUDA

Royaume du Maroc
Hôpital Cheikh Zaïd
Hôpital Universitaire International

المملكة المغربية
مستشفى الشيخ زايد
مستشفى جامعي دولي

Rabat, le 21 / 5 / 16

Docteur

Pr. Hassa

Oncologie

Hôpital Cheikh Zaïd

Je t'envoie un certificat
Abdel Houid est dans le hôpital
Cheikh Zaïd. pour un
examen histologique.
sans chimiothérapie adjuvante
à son, pericard. hebdomadaire
examen. oncopathologie.

3 pts. de 9 jours hebdomadaires sur
un bon état. après de la fin de
l'histologie
le patient sera suivi 3 pts sur 5 semaines.
sur une période. avec cette fois-ci.
dans l'histologie pathologie de la tumeur
l'histologie (Donnée de la tumeur) et son traitement

Pr. Hassan KKRIMANI
Oncologie Médicale

B.P. 6533, Av. Alkal El Fassi, Madinat Al Irfane, Hay Riad - Rabat 10 000 - Maroc - Tél : +212 537 66 66 66 - Fax : +212 537 66 66 66 - Email : contact@hcz.ma - Site Web : www.hcz.ma
www.hcz.ma : الموقع الإلكتروني - contact@hcz.ma : البريد الإلكتروني - +212 537 66 66 66 : فاكس - +212 537 66 66 66 : هاتف - 6533 : شارع ب. ب. 6533 : حي الرياد : المدينة العلمية : أف. الكال ع. فاسي : ر. ب. 10 000 - الرباط - المغرب