

MUTUELLE

N° Mle

8577

FICHE MEDICALE D'ADMISSION

ADHERENT - CONJOINT - ENFANT

NOM :

TANIRIé SouNI

Prénoms :

Nabiba

Date de naissance :

07-07-70

Sexe :

F



Date 06 AOUT 1993

Docteur BOUTIN
Médecin

Ex. Clinique : Poids

62 kg

Cœur

NL

T. A.

11/6

Ap. resp.

RRR

Ap. dig.

RRR

Urines

A

S

Hernies

Rête

Varices

Réflexes

Ex. Complémentaires :

Antécédents :

4/3/98 Casseuse F100

31/01/01 FC d'ligier

5/2/02 ad + C.R.

21/3/02 Bsd Hapstule + HCV

2/2/2001 Zilau

21/11/02 Casseuse F100 4/1

2/6/03 sd deuil 1/1 F100 4/1

VISITE D'ADMISSION - CONTROLE DENTAIRE

OBSERVATIONS :

MC8 ~ RA8

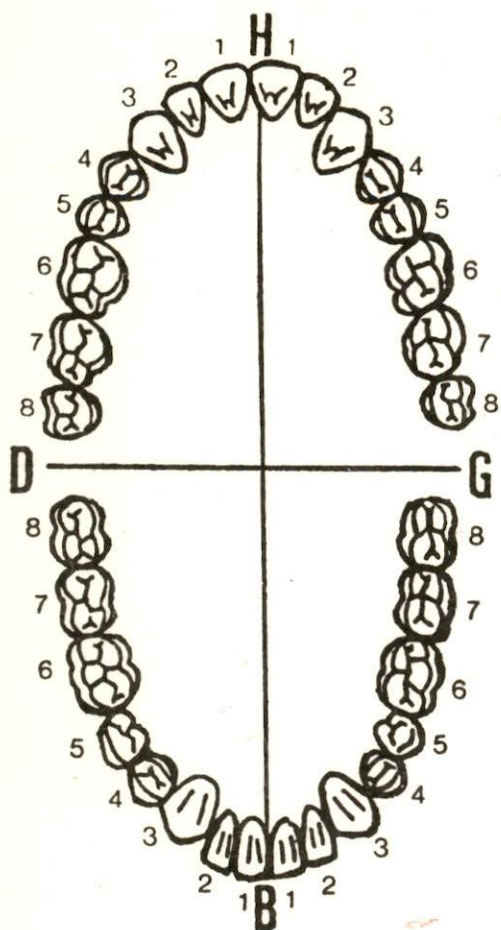

Dates	Actes	Observations
21.07.97	Ex. chir 38 D20 ;	Rx 38 (D3) Dr FERRADA.A
10/4/9	37 ost D70	
1/8/11	Act D24	
26 DEC. 2012	BPR D10 + Z16	Ext 48 @ Rx Panor
16 Dec 2016	BPR Z15 Rx Panor	22-10-16

gl/14 of Cane K100 3/11

13/8/06 F.C K30

25/8/06 Ce M Inexp F

28/8/06 K80 3/1

21/11/16 Canine 707

Re ref N 13/3/6 + Echo

290710: OD (140-0.85) OD Plan

16/06/17 PEC BB

16 Jun 1961

Echography K30/03 + BB

09-05-17 re PEC BB (WFS pl
+ TSH T4)



LABORATOIRE DE PATHOLOGIE IBN SINA

Dr. Zahra Benamour Biaz
Anatomopathologiste

Diplômée de la Faculté de Médecine de Paris

Dr. Amina El Hamdaoui Riffi
Anatomopathologiste

Diplômée de la Faculté de Médecine de Nancy

Compte rendu n° : GX546K

Du : 06/09/06

Nom et Prénom : Mme SOUNI Habiba

Age :

Adressé(e) par le : Dr OUAJJOU

Le : 04/09/06

Nature du prélèvement : Produit de fausse couche

Renseignements cliniques : Métrorragies sur aménorrhée de 6 Semaines.

L'envoi concerne un matériel fragmenté, hémorragique pesant 50g.

A l'examen histologique, on trouve des villosités placentaires de petite taille et de taille moyenne. Leur axe est plus ou moins lâche, on y trouve parfois une structure vasculaire. Il comporte des cellules fusiformes et quelques cellules d'Hofbauer. Les contours des villosités sont plus ou moins incisurés. On note quelques nids d'hyperplasie trophoblastique. Il existe quelques structures embryonnaires lysées.

Le prélèvement a ramené des lambeaux de caduque endométriale dissociés par d'importants dépôts fibrino-leucocytaires.

CONCLUSION : Il s'agit d'une grossesse jeune arrêtée.
Absence d'indice étiologique.

Docteur A. EL HAMDAOUI RIFFI

الدكتور ريشار أبيتان

جراح بالمستشفيات

أستاذ مساعد سابق بمستشفى باريز

عضو في الجمعية الفرنسية للجراحة

جراحة الجهاز الهضمي

الجراحة الباطنية بالمنظار

جراحة الغدد و الشرايين

الفحص بالصدى

فليبولوجيا

Docteur Richard ABITTAN

CHIRURGIEN DES HÔPITAUX

Ancien Assistant des Hôpitaux de Paris

Membre de l'Association Française
de Chirurgie

CHIRURGIE DIGESTIVE

CHIRURGIE COELIOSCOPIQUE

ENDOCRINIENNE ET VASCULAIRE

ECHOGRAPHIE ET DOPPLER

PHLEBOLOGIE



ROYAUME DU MAROC
Mutuelle de Prévoyance
et d'Actions Sociales

Je soussigné certifie avoir opéré apr
Nue Toux Hable pour contraction
pour Essai avec essuie
=
Relief se faire - L'intervent =
Cintre en une Intervent de

Stoffa. 12 Haeriel - Decoll
preference et Popue Fixee
K82 - Popue Promesh
= 2.12

37

Dr. Richard ABITTAN
Chirurgie Digestive et de l'Obésité
22, Rue Najib Mahfoud - Casablanca
Tél: 022 22 43 78 - 022 48 36 42
Site web: richardabittan.com

Promesh® T

Size : 30 x 30 cm

REF PM3030-1S

LOT

06/04/720

2009 / 04

Patient name :

Operation Date :



SURGICAL - IOC

42000 Saint-Etienne - FRANCE

Tel : +33 (0)4 77 91 42 00 - Fax : +33 (0)4 77 91 42 01

Le 27.09.06

22 زنقة نجيب محفوظ (أولي سابقا) - حي كويتي - الدار البيضاء - هاتف العيادة: 022 22 43 78 - 022 48 36 42 - 022 26 82 00 - فاكس: 022 26 82 00

22, Rue Najib Mahfoud (ex. rue olier) - Quartier Gauthier - CASABLANCA - Tél. 022 22 43 78 / 022 48 36 42 / 022 26 82 00

Télécopie: 022 26 82 00 - e-mail : richard.abittan@menara.ma - Site web : www.richardabittan.com - www.richardabittan-coelioscopie.com

RAPPORT DE CONTRE-VISITE

Le Docteur **IRAQI FAROUK**, certifie avoir effectué une contre-visite
pour la compagnie : **MUPRAS**

Prénom de l'assuré : **TAHIR HABIBA SOUNNI**
Personne traitée : **TAHIR HABIBIA** CIN N°:
Date de naissance : **07/07/70** adresse : **RAM Casa**
Dossier : Matricule **6005**
Contractante : **RAM**

ANAMNÈSE

Le patient souffre d'une affection telle que signalée par le médecin traitant : (Dr. ABIT) **TAHIR**
motif de la paracésarienne sous coelio.
Cause de l'affection envisagée suite à l'examen : **Cure d'éventration par voie**
chirurgicale avec plaque.

La date de début :

récente ou ☐ ancienne

acquis ou ☐ congénitale

ou ☐ chronique (à signaler dans le dossier personnel)

Intervalle en cas d'intervention chirurgicale :

Le patient est-il : ☒ compatible ou ☐ limite ou ☐ non compatible

Le patient reconnaît-il les médicaments et leur usage :

oui

non

La fiche (la lettre-clé) est-elle conforme à la nomenclature :

la fiche est-elle conforme : Il s'agit bien de la personne soignée

conforme au rapport à la convention tarifaire :

Remarques :

La coelio a été abandonnée au profit de la laparotomie

La plaie dépassant les 10 cm de long

Signature du Médecin Contrôleur :

Le patient a été prévenu pour 3 jours avec un K80

La HES (réservée à la compagnie)

28 sep 2006

signé

**MUTUELLE DE PREVOYANCE
& D'ACTIONS SOCIALES
DE LA ROYAL AIR MAROC**

28 SEP. 2006

**REÇU
SECRETARIAT**

29/9/06

Dr. IRAQI Farouk
CHIRURGE
55, Bd Zerklo
Rue Sebta
Tél: 022 14 11 17