

MUTUELLE

N° M^e

8599

FICHE MEDICALE D'ADMISSION

ADHERENT - ~~CONJOINT~~ - ~~ENFANT~~

NOM : HIEDI Prénoms : Fatna
Date de naissance : 1964 Sexe : F



Date 11 DEC. 1992

Médecin

Docteur BOULEGAR M.

Médecin Général

Ex. Clinique : Poids 49 kg
Cœur Normal
T. A. 10/16
Ap. resp. Normal
Ap. dig. Normal

Urines

A 0
S 0

Hernies

aucune

Rôte

non

Varices

non

Réflexes

non

Ex. Complémentaires :

Antécédents :

1/4/94 : femme de police M.I.D. 30 séances de
reéducation M.I.D. pour allongement d'achille
Dr THARI BENTAKOUR

24/06/94 20 séances rééducation M.I.D. Sepulch
Exho

24/11/94 - 10 séances kiné Sepulch
ERF Kin 30

VISITE D'ADMISSION - CONTROLE DENTAIRE

OBSERVATIONS :

fracture 33.43

Dec 03



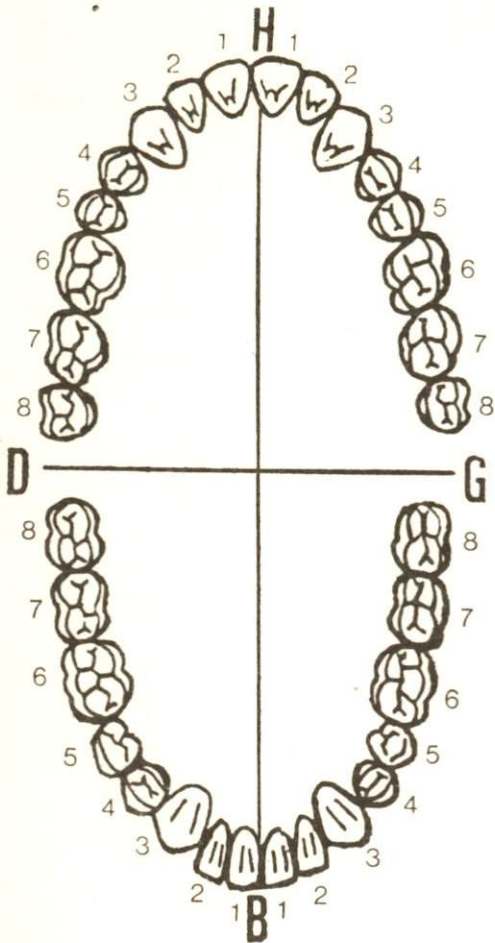

Dates	Actes	Observations
17 JAN 1996	(24, 26, 16) M + ortho cp ; 2 Subaiguës	(36, 37, 38, 47, 48) ortho cp (D'radij)
17/9/00	24 + 36 D12 + 44 D12 + 245 + D7	
29/8/00	24-25 D12 AT5 H.	
26/9/00	24 + 245	
6/5/10/00	24-25 D12	
13/6/02/01	26 D12 + D3 + 27-37 - 15-26 - 47 5 D10 + 23 D12 18 D6 + 245	
15 AVR. 2013	Acc D340 + 25 ANNULE	3 Couron, 2 rem (46, 24, 25) (EL NISRA) 2 Rx

28/8/00

INR cereals

21/9/00

Don't fly 15 pieces

15/08.02

Amput

28/11/01

20 pieces 15

21/12/01

20 pieces

15/10/02

20 pieces 15

16/12/05

hills 01 = +1.50 (add +1.50)
05 = +1.50

18/12/07 Off digestive -> Bala leg + Echo -> M

5/5/09 Bala abd + Neolma -> Bala + Echo

-> M -> M

16/2/10 hll aef

6/6/10 Off digestive -, Echo abd + Bala leg -> M

2/10/10 01 + 1.50 05 + 1.50 add + 2

78/102/11 Affect Gastro + RT le 2/2/11
+ BB le 31/11/11

03.01.14 OK RTN kernelise Proboscis
(03 hbs) tot 20 02 even (15-11-

26.09.14 OK 10 pieces hms WCB
(22.09.14)

APR. 2013 BACC D24 Det + curtg (EL NISRI)
15 MAY 2013 Ace D240 2 Conn Zircon (24, 25) (EL NISRI)
et
Ace D240 Implant + conn Zircon 46 (~)

29 MAY 2013 BPR D24 (Acc 25-4-13)

29 MAY 2013 BPR D240 (Acc 15-5-13)

23 JAN. 2014 BPR D240 (Acc 15-5-13) (Implant + c2) 46

01/12/14 NCB 10 Aears Kine

24 NOV 2015

① D4 pelvis Echog Therapy

② O1 + 2

O6 + 1, 75 288 + 2, 10

17 Jun 2016

AA Digestive H In 28/05

10 9 Favr 2017

① Colic renal G
lombo sciatologie etc

② 20 Aears lombo sciatologie



MUPRAS
Mutuelle de Prévoyance
& d'Actions Sociales
de Royale Air Maroc

FICHE MEDICALE D'ADMISSION

☐ ADHERENT ☐ CONJOINT ☐ ENFANT

Photo

Nom : HIEDI Prénom : Fatna

Matricule : 8599 Date de naissance : 1964 Sexe : _____

Date : _____ Médecin : _____

Ex. clinique : Poids _____	Urines [A _____
Coeur _____	S _____
T.A. _____	Hernies _____
Ap. resp _____	Râte _____
Ap. dig _____	Varices _____
	Réflexes _____

Ex. complémentaires : _____

Antécédents : _____

15-09-1974

OK REN

① la hospitalisation TON Louba
(14-01-1975) + la h L (31-01-1975)
② la hospitalisation Uroscanner (Lithiase
Renale gauche) 25-01-1975
+ la h L

③ la h L Renale gauche Lithiopsie EC
26-01-1975

05 Avril 2017

Imbago Bouz BOSSIM

ACCORD MUPRAS : _____

H. M. 103

A diagram of a four-quadrant dental arch. The teeth are numbered 1 through 8 in each quadrant, starting from the midline (1) and moving outwards (2, 3, 4, 5, 6, 7, 8). The quadrants are labeled with letters: 'D' on the left, 'G' on the right, and 'Bas' at the bottom. The top quadrant is unlabeled. The diagram shows the arrangement of teeth in a dental arch, with the central incisors (1) at the midline and the molars (8) at the far ends.

OBSERVATIONS : _____

This image shows a single sheet of white paper with horizontal blue ruling lines. The lines are evenly spaced and run across the width of the page. There are approximately 20 lines visible. The paper has a slightly textured appearance and some minor discoloration or smudges, particularly towards the bottom edge. The background behind the paper is dark.[illegible]

105 Janv 2018

01 + 2,56
06 + 2,25 and 01 + 2,25

20.07.18 ok Rtn.

① C. Nephrologie C + ASP
+ haub (08.01.18)

② C. Nephrologie deep ambulation
C + haub (08.01.18)

23.07.18 ok PCC 12 scans Kiro's R
planning

103 Octo 2018

12 scans Kiro (31/7/18)
- (20/9/18)

10/01/19 PCC for DNN Lheru
(07/01/19)

22/01/19 EEP = 20 scans Kiro
OK for 15 Rn (CRX
planning)

12/01/19 = EEP for 15 Rn



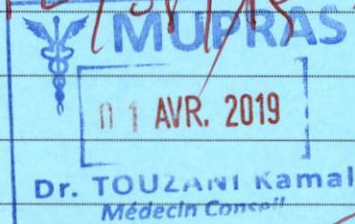

order 28/2/19, Kiro

21/07/19

Rn for 15 scans Kiro
(25/04/18)



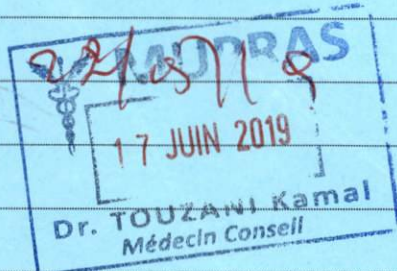

OK on 01 chi Newsmo 15/01/19.

HIFOT PATNA

Le 17-10-2000

N° 8099

Poste 27-36

service PCN

ATTN Du Responsable
de la Polyclinique R.A.N.

Je vous prie de bien vouloir m'accorder les soins
sur la somme de 300.000 DH (seul la denture jointe)
le médecin ayant egare le premier accord du 29/8/00.

Veuillez agréer M^{re} mes salutations respectueuses.

ok pour Duplication
le 19/10/00


signé N^{lle} HIFOT



Vu 18/10/00
