

MBE-3222

ZEROUAL MOHAMED

Scale: 114%

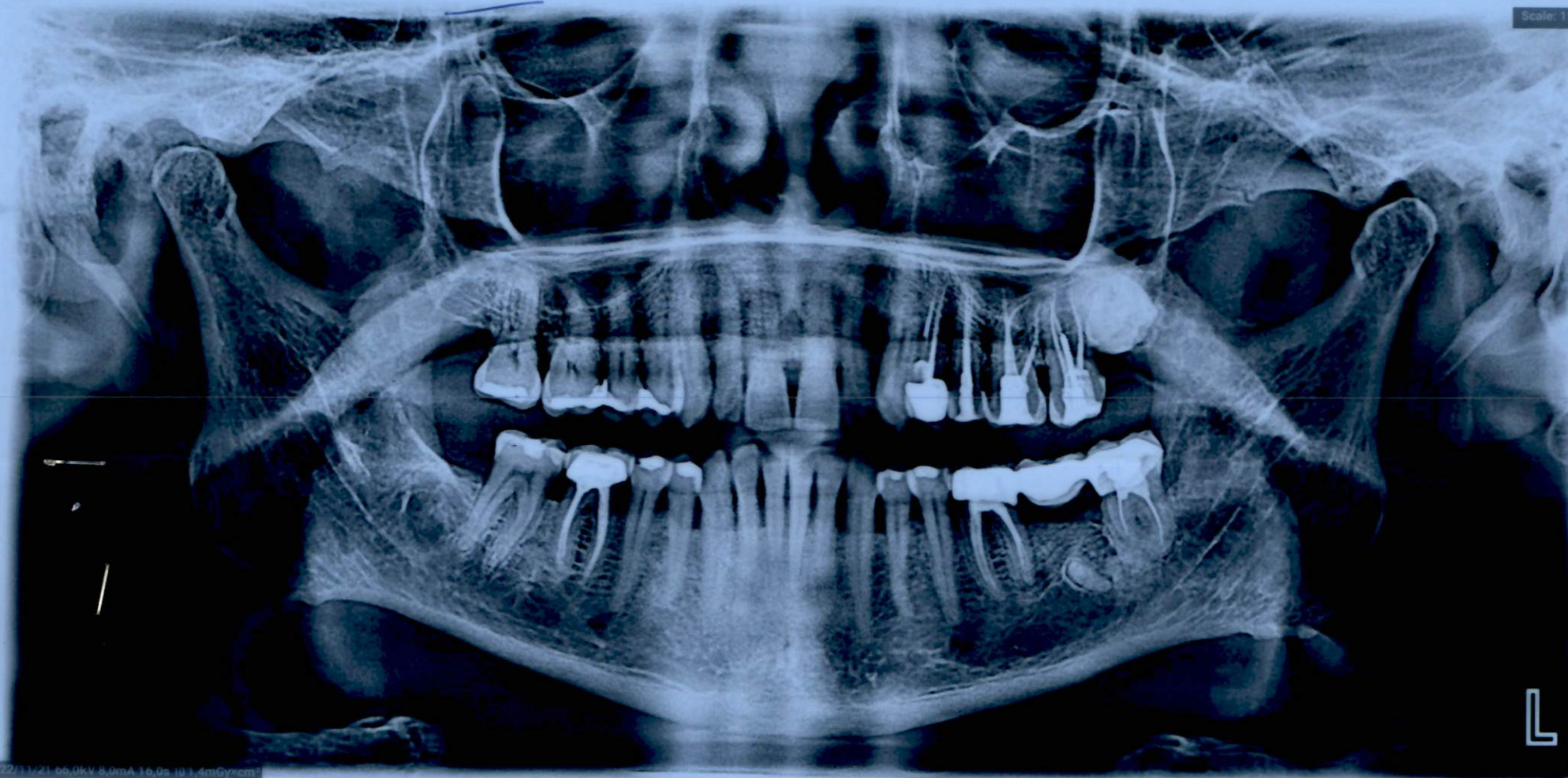

22/11/21 65.0kV 8.0mA 16.0s 19 1.4mGy*cm²

OCENTRE DENTAIRE GAIZI BOUCHBOUCHE

مركز طب الأسنان الغيزي بوشبوش

Docteur Gaizi Houda

- Docteur en Médecine Dentaire
- Diplôme universitaire de Chirurgie et Implantologie Orale
- Diplôme universitaire d'Orthodontie de l'enfant et de l'adulte
- Diplôme universitaire de Radiologie Dentaire et Maxillo-Faciale

Radiologie – Laser– Chirurgie et Implantologie Orale – Orthodontie – Parodontologie
Prothèse– Soins dentaire – Blanchiment– Esthétique du sourire

COMPTE RENDU

CASA LE : 22 /11 / 2021

Mr : ZEROUAL MOHAMED

RADIO PANORAMIQUE DENTAIRE

- 28 incluse
- Traitement canalaire de 24,25,26,27,36,38,46
- Bridge de 36 à 38
- Sinus maxillaire pneumatisée
- ATM sont d'aspect normal
- Signée

GAIZI HOUDA
Dentiste Spécialiste en :
Chirurgie et Chirurgie Orale
Orthodontie de l'enfant et l'adulte
Radiologie Dentaire et Maxillo-faciale
2ème étage
Bd Angèle Casablanca - Tél: 0522 525 933
Snack Casablanca

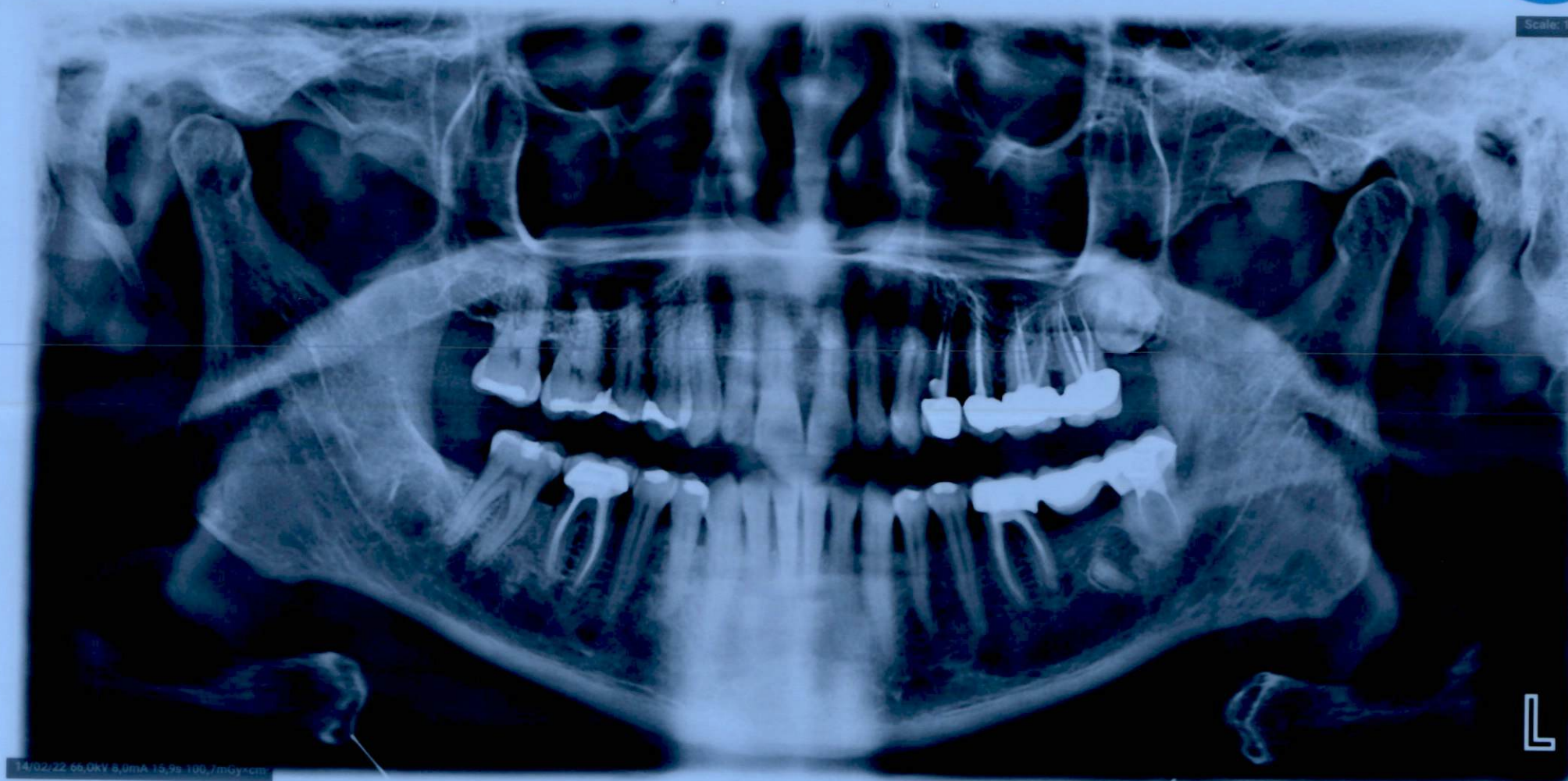

14/02/22 66.0kV 8.0mA 15.9s 100.7mGy*cm

L

CENTRE DENTAIRE GAIZI BOUCHBOUCHE

مركز طب الأسنان الغيزي بوشبوش

Docteur Gaizi Houda

- Docteur en Médecine Dentaire
- Diplôme universitaire de Chirurgie et Implantologie Orale
- Diplôme universitaire d'Orthodontie de l'enfant et de l'adulte
- Diplôme universitaire de Radiologie Dentaire et Maxillo-Faciale

Radiologie – Laser– Chirurgie et Implantologie Orale – Orthodontie – Parodontologie
Prothèse– Soins dentaire – Blanchiment– Esthétique du sourire

COMPTE RENDU

مل
3222

CASA LE : 14 /02 /2022

Mr : ZEROUAL MOHAMED

RADIO PANORAMIQUE DENTAIRE

- 28 incluse
- Plusieurs traitements canal-aire
- Bridge de la 36 à 38
- Bridge de la 25 à 27
- CCM 26
- Sinus maxillaire pneumatisées
- ATM sont d'aspect normal

Dr GAIZI HOUDA
Chirurgien Dentiste Spécialiste en :
Chirurgie et Implantologie Orale
Orthodontie de l'enfant et l'adulte
Radiologie Dentaire et Maxillo-faciale
Amgala Yasmina 2 2eme étage
Boulevard de Casablanca - Tél: 0522 525 933

signée