

MUTUELLE

3070

FICHE INDIVIDUELLE

3070

N° M°

1

Bénéficiaire : ADHERENT CONJOINT ENFANT

Nom HILALI

Prénoms Soadia

Sexe F

Né le 1957

à

Rayé de la Mutuelle le



VISITE D'ADMISSION

Me 1415 SD

1-73

25 OCT. 1974

MEDECIN CONTROLEUR Dr. BOUJIBAR

Poids = 53 kg. TA = 14/9 Cœur = N. App. Resp. = Abs
Hémie = normale A = 0 S = 0 Reflex = N9,

29/12/05 hct 00/06 - 1,15
3 (12/7) Le bleu ven el bleu K100 y
05/05/08 ODG + 2,25

20/06/08 Ayoun !! K100 3/10
K100 el Angoul
02/11/8 sur figure

04/12/10 souffles chers - eff. byness -> TA + Livim x 2
du 16/11/9

OBSERVATIONS

27.07.15

ou RAN cepso Ce 1450
Ango IR Cerebral B. 01-15

08 Sept 2015

BPR D50+27 (EC + Prousoire) 12
⊕ 2 Rx Num (NOUADIT. KHALID)

07 Juin 2016

Ace D160 achers Vallast 36
Rx alr (NOUADIT. KHALID)

15 Juin 2016

H Q 14/03/16

30 Juin 2016

BPR D160 (Ace 7-6-16)

21 Fevr 2018

OD +1,0 (-0,50/100°)

OG +1,0 (-0,50 80°)

ASW + 2,75

23.7.19

BPR D24 Feb 25

VISITE D'ADMISSION - CONTROLE DENTAIRE



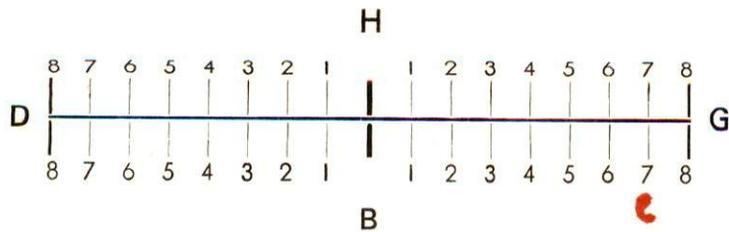

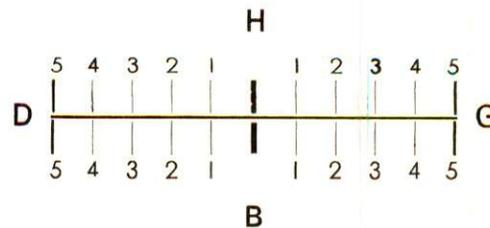

Diasthema J. 9.

16 SEP. 1994

17/11/98

TL 37
COT 114 D20

JOUFIR
Zahra

1/10/01

21/1/02

(CITENABIS)
18 B6 + 47-27 2010 + 205
27 B6

23/6/14

46 TR + OR D35

Dents manquantes

02 JAN. 2013

BPR Z16 Rx Panor.

Dents malades

et BPR D8 Ext 36

Prise en charge soins

Dents saines (après trois mois) _____ le _____

Dents malades 4^e au 12^e mois 20% le _____

13^e au 24^e mois 40% le _____

25^e au 36^e mois 60% le _____

Après trois ans 80% le _____

Prise en charge prothèse

Dents non manquantes et saines (un an) le _____

Dents manquantes et dents malades (trois ans) le _____

OBSERVATIONS

22/2/97

memo + ECHO le 21/2/10
+ BB le 23/2/10 + TRT le 17/2/10 @ 15h30

14 NOV. 2011

Cy Stele H en 27/08/11 par 3 Nés

27 JUN 2012

FCV + amiodolone H + BB

14/01/13

DE polices. Echog + BB

27 JUN 2014

Dynamie d'effort. Echo Dopls Coar

H + BB en 31/03

10-03-15

Accesso PCC pour HSD
→ Rx justifié ??

11 MAR 2015

OK - tanks K120 + 1/gh / 1 USI
+ 1 Rea + TDM cerebral

-8 AVR. 2015

TDM cerebral

-2 JUN 2015

- ① Hypothyroïdie H en 19/03
- ② Hospitalisation USI (13)
Hospital Amblex Revascularise

Casablanca le 6-3-15

Elazhami Saadia

Obnubilation + Dysarthrie
parmi DG

1557 ch - F.P.G

K: A20

Professeur Mohamed Boucetta
Neurochirurgien
Diplôme du Val de Grâce
Rue Pasteur, 10000 Casablanca
Tél: 05 22 23 81 81 - Fax: 05 22 23 81 82
www.cliniquejerrada.ma

Casablanca, le : 06/03/2015

Docteur :

Madam EL AZHARI S'ADIA

TDM Cerebrale,
trouble de conscience apyrexique

CLINIQUE ADOHA
مصحة الضحي
Quartier Beausite - Kamalia N°1
Aïn Sebââ - Casablanca
Tél : 05 22.66.42.66 / Fax : 05 22.66.42.64

Dr TAHRI

**Clinique
Abdelmoumen**
Multidisciplinaire



مصحة
عبد المومن
متعددة الاختصاصات

MUTUELLE DE PREVOYANCE
ROYAL AIR MAROC
03 DEC. 2007

Casablanca, le :

M603070
PEC NSR

الخطوط الملكية المغربية
ROYAL AIR MAROC
Mutuelle de Prevoyance
et d'Actions Sociales

Rv

6/12/07

LV

Cedra

Docteur Mohammed HETIGUANI
CHIRURGIEN
Bd. Abi Hourira
Tél: 022 58.04.45 - CASABLANCA



سكانير- فحص بالأشعة الضمى
SCANNER RADIOLOGIE ADOHA



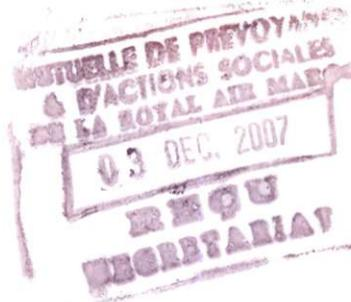

CASABLANCA le 27/11/2007

Nom & Prénom : Mme HILALI SAADIA
Médecin Traitant : Dr ARAOUR Fatima

M603070

PEC MSR



الخطوط الملكية المغربية
ROYAL AIR MAROC
Mutuelle de Prévoyance
et d'Actions Sociales

42797

ECHOGRAPHIE ABDOMINALE

RESULTAT :

Foie est de taille normale de contours réguliers et d'écho structure homogène. Pas de dilatation des voies biliaires intra hépatiques ni extra hépatiques.

Tronc porte est normal et perméable ainsi que les veines sus hépatiques.

Vésicule biliaire est de paroi fine, multilithiasique, avec présence d'un calcul infundibulaire de 9,8mm.

Rate est de taille normale, de contours réguliers et d'écho structure homogène.

Pancréas est de taille normale, de contours réguliers et d'écho structure homogène.

Deux reins sont de taille normale, de contours réguliers. Bonne différenciation cortico-sinusale. Pas de dilatation des voies excrétrices.

Pas d'adénopathies rétro péritonéales ni coelio mésentérique.

Pas d'épanchement intra péritonéal.

AU TOTAL :

==>Vésicule biliaire multilithiasique.

==>VBP libre et perméable.

Dr AIT BELLA SAÏDA
Scanner Radiologie
ADPHA
TEL : 022.66.43.92

Docteur Mohamed BENTIRESS
SPECIALISTE
EN GYNECOLOGIE ET OBSTÉTRIQUE

Chirurgie Gynécologique - Stérilité du Couple
Maladie des Seins - Echographie
Fécondation in Vitro
- Sur Rendez-vous -

الدكتور محمد بن تيريس
اختصاصي

في أمراض النساء و التوليد

الجراحة النسوية - عقم الزوجين
أمراض الثدي - الفحص بالصدى

بالموعد

Casablanca, le : 29.10.08

PECI CONFIDENTIEL

مازالت السيدة هنادي تتابع - une
Meyone donnée par Meyone en
le cabinet exceptionnel

Dr. Mohamed BENTIRESS
Gynécologue - Accoucheur
Avenue 2 Mars, 3^{ème} Rue Abdeslam Khattabi
Tél : 022.83.74.44 - Casablanca