

# Docteur Abdelillah SAMI

Professeur de Neurochirurgie  
à la Faculté de Médecine de Casablanca  
Spécialiste des Maladies du Cerveau  
et de la Colonne Vertébrale  
Diplômé de la Faculté de Médecine  
de la Bretagne Occidentale France

Docteur. **Abdelillah SAMI**  
Professeur de Neurochirurgie  
Casablanca  
44, Rue des Hôpitaux Casablanca  
INPE:091032300



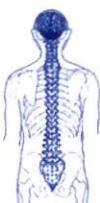

الدكتور عبد الله السامي

أستاذ في جراحة الدماغ  
والأعصاب والعمود الفقري

حاصل على شهادة جراحة الدماغ  
والأعصاب ببريطانيا الغربية بفرنسا

23.01.24

الدار البيضاء، في

Certificat Radiol.

je vous prie Certifier

avoir examiné Chez ARRAS

Ep. BATTARI le 04. Sep 2015,

le 11. 09. 2015, 29. 9. 2015, 12. Nov 2015

16. 11. 2015, le 17 Mars 2016

le 18 03. 2016 et le 05 JAN. 2017

pour l'enigme de la region

piniale traité par radiochirurgie

sans résultat et ayant nécessité

un chirurgie dans un Centre

spécialisé en chirurgie tumorale

de Docteur **Abdelillah SAMI**

Professeur de Neurochirurgie

Casablanca

44, Rue des Hôpitaux Casablanca

INPE:091032300

44, زنقة المستشفيات، الدار البيضاء ( أمام مستشفى الملك رochid Monro )  
Tél : 05 22 22 42 - GSM : 06 23 77 96 11

الهاتف : 06 23 77 96 11 - المحمول : 05 22 22 42

E-mail : samiabdellah@yahoo.fr

البريد الإلكتروني : samiabdellah@yahoo.fr

**Docteur HILAL Noureddine**

NEURO-CHIRURGIEN

AFFECTIONS DU SYSTEME NERVEUX

ELECTRO ENCEPHALOGRAPHIE

LAURÉAT DE LA FACULTÉ DE MÉDECINE DE MARSEILLE

: NEUROCHIRURGIEN AU PRÈS DES HÔPITAUX DE MARSEILLE

Sur Rendez-vous

LUNDI - MARDI - JEUDI



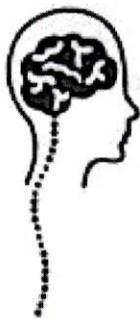

**الدكتور هلال نور الدين**

جراحة الرأس والدماغ و العمود الفقري

التخطيط الكهربائي للدماغ

خريج كلية الطب بمرسيليا  
طبيب سابق لدى مستشفيات مرسيليا

الزيارة بالموعد

الاثنين - الثلاثاء - الخميس

**Casablanca, Le : 22/01/2024**

**Compte Rendu Concernant**

**M<sup>me</sup> AARAS SANAA**

Patiente ayant présenté en 2015 un tableau d'hypertension intracrânienne à L'IRM on objectivait un processus expansif au niveau de la lame tectale avec obstruction de l'aqueduc de Sylvius.

La patiente a eu une dérivation ventriculo péritonéale qui a fait régresser le tableau d'hypertension intracrânienne, et fut dirigée pour un traitement à base de gamma knife, du fait que la chirurgie était difficile et risquée, le tableau est resté stable avec des contrôles IRM successifs. En Janvier 2023. On note une aggravation et L'IRM montre une augmentation de taille du processus-expansif.

L'attitude chirurgicale est devenue inéluctable et devait être faite dans une structure multi disciplinaire et expérimentée pour ce type de chirurgie. C'est pourquoi la patiente fut dirigée en France pour chirurgie.

Dr. Noureddine HILAL  
50, Avenue Lalla YACOUT - Casablanca  
Tél: 0522 26 43 32 / Mob: 09 11 62 74 4