



MUPRAS

Mutuelle de Prévoyance
& d'Actions Sociales
de Royal Air Maroc

Droit de Complément

FICHE MEDICALE D'ADMISSION

☐ ADHERENT ☒ CONJOINT ☐ ENFANT



Nom : SEKKTAVE Laphzoui Prénom : Rajae

Matricule : 01442 Date de naissance : 20-09-53 Sexe : F

Date : 11/06/2022

Médecin : _____

Ex. clinique : Poids

64kg/1,59.

Coeur

HIA

T.A.

130/80.

Ap. resp

RAS.

Ap. dig

RAS.

Urines

A

S

proteine neg dur.

Hermes

lunettes +

Râte

Varices

Réflexes

RAS.

Ex. complémentaires :

Bilan Biochim. creat = 7 - cholest 16/1092
LDL 1,37, trig 16/12 86 P - TSH 2,79.
Ur 12,8 - urée 9,036 (N+)

Antécédents :

- HIA sous Coveram 10/10 ost Hardy 175
Tenormine 100 1 - Rothem 1
- Diabète = sous Glifone 500 1 HbA1c 6,1%
- Bilan Cardiorx = ECG normal (04/2022).

ECG = RS normale MI.

EE (-) (11/06/2022)
FO = N.

=> (suivre cardio et diabète régulier.

Dr ZOHEIR Fatima
Cardiologue
230, Bd Brahim Roudani
Maârif - Casablanca

ACCORD MUPRAS : _____

OBSERVATIONS : _____

[illegible]

27/2022

Casablanca, le 11/05/2022



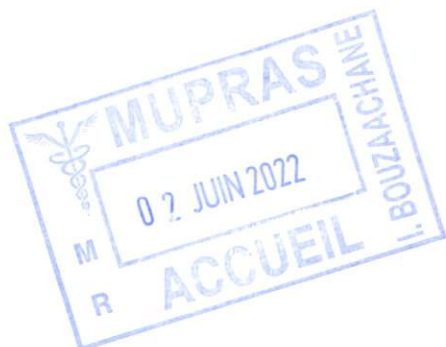

Docteur ZOUHAIR FATIMA

230 BD BRAHIM ROUDANI 3ème ETAGE

N° 18 MAARIF

CASABLANCA

TEL : 05 22 25 21 81

OBJET: VISITE D'ADMISSION

Cher Docteur,

Je me permets de vous confier pour visite d'admission Madame SEKKATEL RAJAE
(Matricule 01772).

Veuillez agréer, Cher Docteur, l'assurance de mes sincères salutations.

Pièces Jointes :

☒ Fiche médicale
d'admission

L. AITTALB ALI

Directeur MUPRAS

Me le 11/06/2022.

Dr ZOUHAIR Fatima
Cardiologue
230, Bd Brahim Roudani
Maarif - Casablanca

Nom: **Sekkate Rajae**
No ID: **SEKKATE RAJAE**

Cas n°: **01062022**

Né: 01.01.1953
Age: 69 A
Sexe: F
Taille: -- cm
Poids: -- kg
Indic: GUENN, Dr GUENNIQUI
Med:

METs max 7,0 (--) METs (--)
FC max: 196 (151) /min (130)

PA max: 170 / 85 mmHg
PA * FC max 256 mmHg / min
Min. BP x HR 157 mmHg / min
DP-Factor 1,6
Surface corporelle -- m²

Critère d'arrêt:

Rem:

Protocole: BRUCE
Ergo / PA: Schiller Intertrack 8100T / -



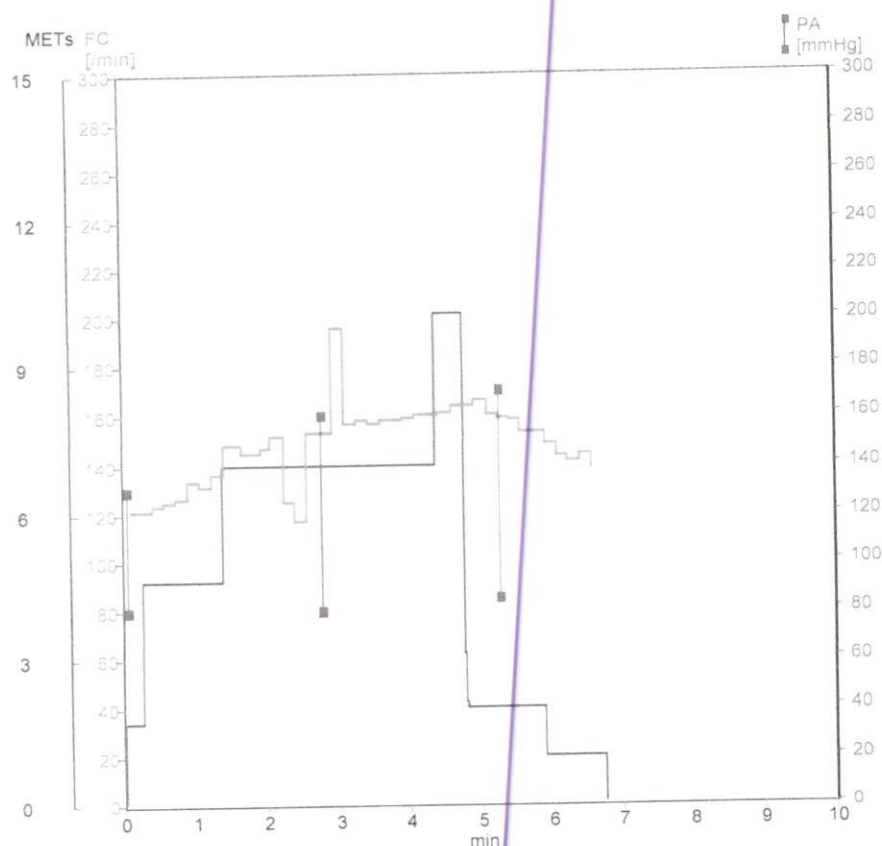

Rest time 0:15 Durée effort 4:30 Durée récupération 1:59 Durée totale 6:44

Interprétation

TES D EFFORT MAXIMAL NEGATIF SUR LE PLAN ISCHEMIQUE
PROFIL TENSIONNEL ADAPTE A L EFFORT
ABSENCE DE TROUBLE DU RYTHME
DESADAPTATION A L EFFORT +++

ECHOCARDIOGRAPHIE TRANS-THORACIQUE

Name **sekkate, rajae**Date **12/04/2022**

Height

Weight **63.0 kg****2D**

ssAo Diam	2.1 cm
Ao sinus Diam	2.6 cm
Ao jonct ST Diam	2.6 cm
Ao Asc	2.7 cm
OG Surf	13.0 cm ²
OD Surf	12.0 cm ²
VGd Long (A4C)	6.8 cm
VG Vol tD (A4C sim)	68 ml
VGs Long (A4C)	5.2 cm
VG Vol tS (A4C sim)	22 ml
FE VG (A4C sim)	67 %
Véjec (A4C sim)	46 ml
VGd Long (A2C)	7.4 cm
VG Vol tD (A2C sim)	59 ml
VGs Long (A2C)	5.1 cm
VG Vol tS (A2C sim)	12 ml
FE VG (A2C sim)	79 %
Véjec (A2C sim)	46 ml
FE (BP)	75 %
VG Vol tD (BP sim)	66 ml
VG Vol tS (BP sim)	16 ml
LVEDVInd MOD BP	41.54 ml/m ²
LVESVInd MOD BP	10.42 ml/m ²

M-Mode

SIVd
VGd
PPVGd
SIVs
VGs
PPVGs
Vol tD (Teich)
Vol tS (Teich)
FE(Teich)
FR%
Véjec (teich)
RWT
TAPSE

Doppler

1.0 cm	VM E Vit	0.75 m/s
5.1 cm	VM Tdéc	133 ms
0.7 cm	VM Pente Déc	5.6 m/s ²
1.1 cm	VM A Vit	0.67 m/s
3.1 cm	VM E/A Ratio	1.11
1.1 cm	E'	0.11 m/s
124 ml	E/E'	6.81
38 ml	ssAo Vmax	0.95 m/s
69 %	ssAo Vmoy	0.64 m/s
39 %	ssAo GDmax	3.61 mmHg
86 ml	ssAo GDmoy	1.94 mmHg
0.28	ssAo Durée	312 ms
2.6 cm	ssAo ITV	20.1 cm
	FC	78 BPM
	VG Véjec (dop)	68 ml
	VG Véjec ind (dop)	43.24 ml/m ²
	VG Débit Card	5.33 l/min
	VG Débit Card ind	3.37 l/minm ²
	VA Vmax	1.02 m/s
	VA Vmoy	0.75 m/s
	VA GDmax	4.20 mmHg
	VA GDmoy	2.42 mmHg
	VA Durée	320 ms
	VA ITV	23.9 cm
	FC	77 BPM
	VA Surf (Vmax)	3.2 cm ²
	VA Surf (ITV)	2.9 cm ²
	VA Surf ind (ITV)	1.811 cm ² /m ²
	VA Surf ind (Vmax)	1.994 cm ² /m ²

Conclusion :**VENTRICULE GAUCHE:**

- VG non dilaté , non hypertrophié
- Cinétique segmentaire homogène ,
- FEVG est estimée en Simpson Biplan à 70 %
- Profil mitral normal Pression de remplissage VG basse.

AORTE :

- Aorte initiale non dilatée
- Valve aortique tricuspide sans fuite ni sténose

OREILLETTE GAUCHE : non dilatée

VALVE MITRALE : souple sans sténose avec une fuite minime

VALVE TRICUSPIDE : de structure normale ,

Pas d'IT pour évaluer les pressions pulmonaires.

VALVE PULMONAIRE : de structure normale

VENTRICULE DROITE :

- non dilaté
- fonction contractile conservée TAPSE à 26 mm,

OREILLETTE DROITE :

- non dilatée

VEINE CAVE INFÉRIEURE : fine et collapsible

PERICARDE : Sec

CONCLUSION :

- FEVG conservée à 70 %; PRVG basses
- Pas de Valvulopathies mitro-aortique significatives
- VD non dilaté de bonne fonction systolique , pas d HTAP
- Absence d épanchement péricardique



Sekkate, Rajae
ID:
D-naiss24-Sep-1953
68ans, Fem.

01-Jui-2022 12:01:00

Fréq. Card.	108 BPM
Int PR	165 ms
Dur.QRS	78 ms
QT/QTc	300/364 ms
Axes P-R-T	53 4 32

