



161972

# CLINIQUE DENTAIRE FODDA

Casablanca, le 22/05/2023

## FACTURE

Patient : ODF basri ines

| Dent  | Acte              | Honoraire |
|-------|-------------------|-----------|
| 18    | Radio panoramique | 250,00    |
| 18    | TELERADIOGRAPHIE  | 250,00    |
| 1848  | bilan ODF         | 800,00    |
| TOTAL |                   | 1 300,00  |

Somme arrêtée à : un mille trois cents dirhams

CENTRE DENTAIRE FODDA

Dr. FODDA Mariam  
Chirurgien Dentaire  
52, Lotissement Ansari, Dar Bouazza - CASA  
Tél: 0522 29 28 65 / 06 66 02 76  
I.N.P.E: 094015344  
ICE: 00186327000088



# CLINIQUE DENTAIRE FODDA

NOM: ines basel

SEXE: Féminin

MOTIF DE CONSULTATION: Projection des dents maxillaires

AGE: ans

CLASSIFICATION D'ANGLE : Classe 1 molaire à droite et à gauche

## PLAN DE TRAITEMENT :

Traitement orthodontique multiattache avec extraction de la 24 d'une durée de traitement 6 semestres

Dr. FODDA Mariam  
Chirurgien Dentaire  
52, Lot. Ansari Dar Bouazza - CASA  
Tél: 0522 2928 65 / 0666 02 06 76  
I.N.P.E: 094015344  
ICE: 00186127000088

# DESCRIPTION DU DIAGNOSTIC ET DE LA MALOCCLUSION

## B. EXAMEN EXOBUCCAL

- FACE: Symétrique, Egalité des étages faciaux.
- PROFIL: Convexe
- SOURIRE: Dentaire

## C. EXAMEN FONCTIONNEL

- VENTILATION: normale
- DÉGLUTITION / PHONATION: normale.
- MASTICATION: Unilatérale alternée
- PARAFONCTIONS/ RAS

## D. EXAMEN ENDOBUCCAL

EXAMEN INTRAARCADES: **MAXILLAIRE:** Ovalaire, Chevauchement Antérieur, denture mixte

**MANDIBULE:** Ovalaire, chevauchement Antérieur,

EXAMEN INERARCADES :

**T :** Coïncidence des médiane inter incisives.

**V : abs** Recouvrement

**A :** Classe molaire à droite et gauche

Surplomb de mm

**Dr. FODDA Mariam**  
Chirurgien Dentaire  
52, Lot. Ansari Dar Bouazza - CASA  
Tél: 05 22 29 28 65 / 06 66 06 02 76  
I.N.P.E: 094015344  
ICE: 00186327000088

## TELERADIOGRAPHIE DE PROFIL



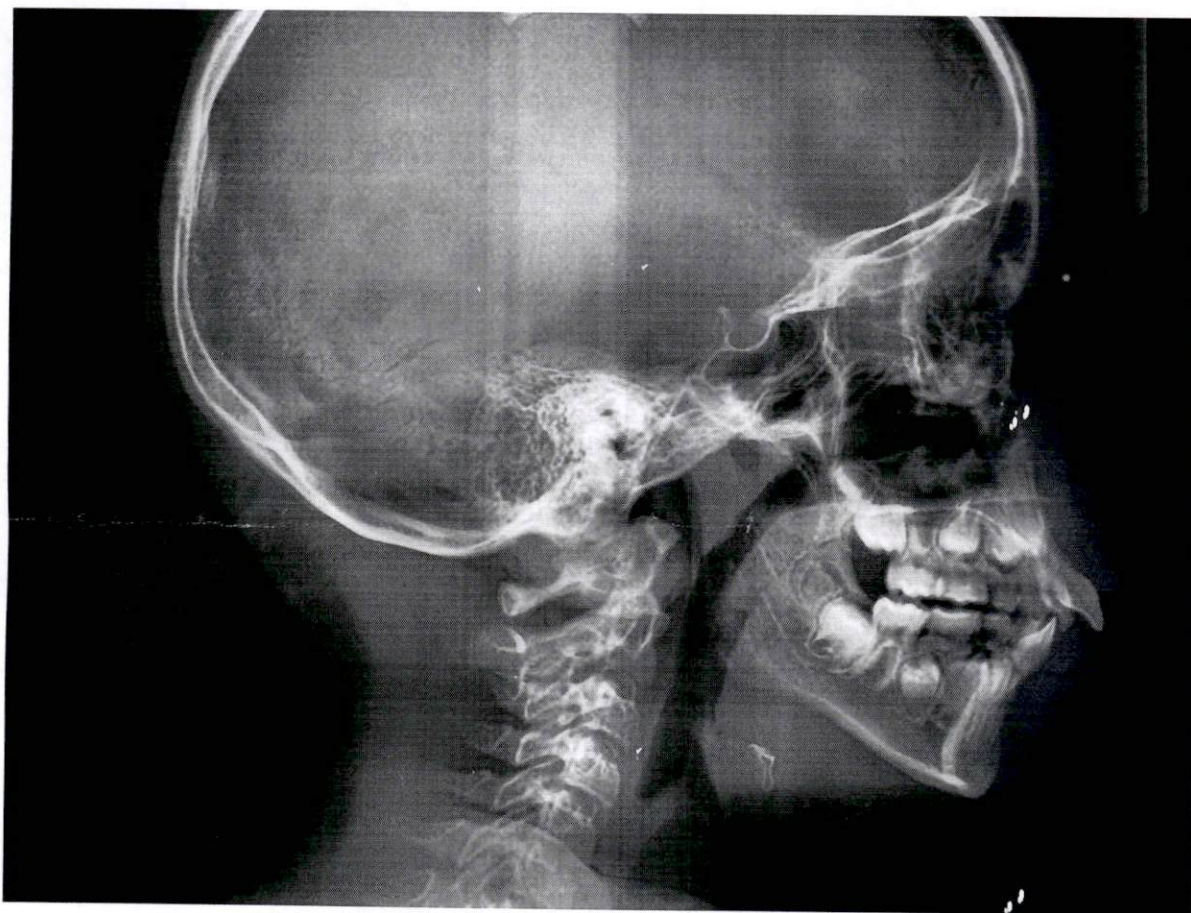

**Dr. FODDA Mariam**  
Chirurgien Dentaire  
52, Lot. Ansari Dar Bouazza - CASA  
Tél: 05 22 29 28 65 / 06 66 06 02 76  
I.N.P.E: 0940 15344  
ICF: 140786327000088

## RADIOGRAPHIE PANORAMIQUE



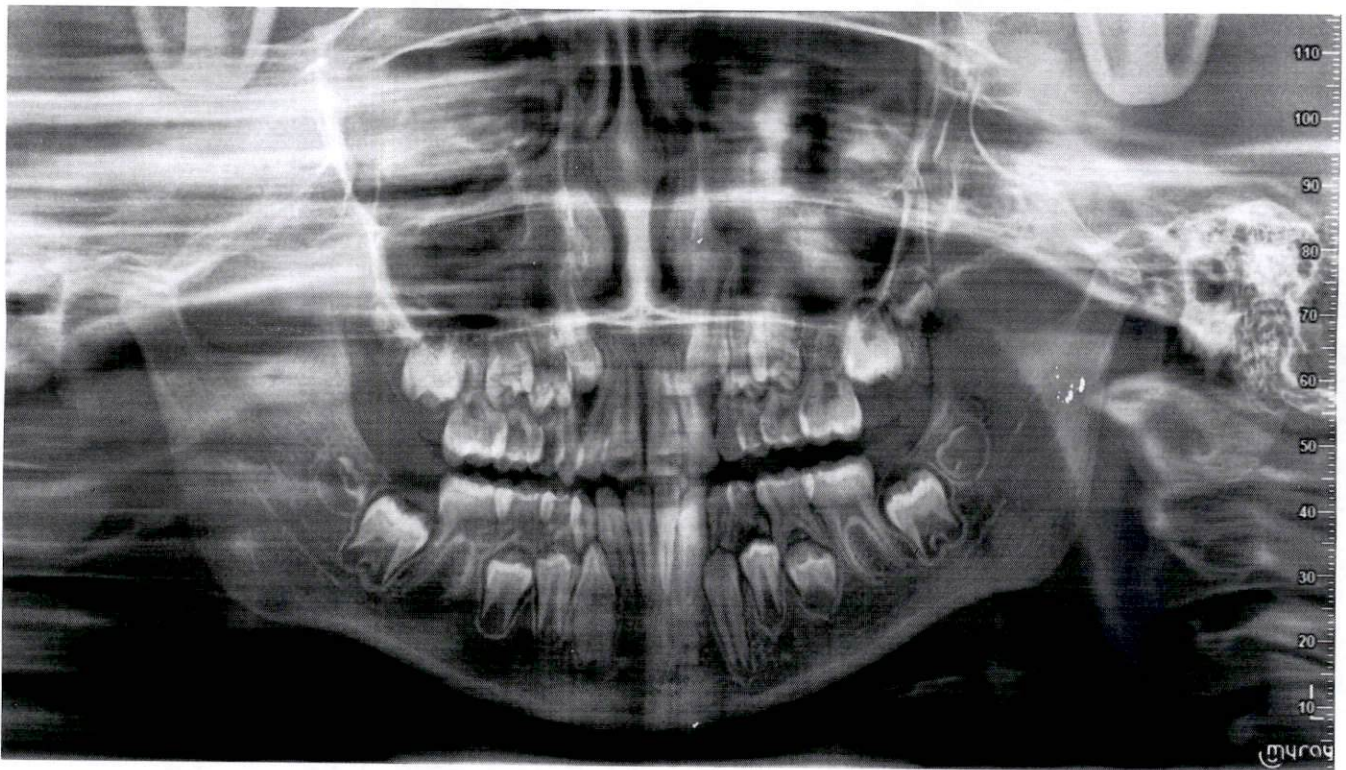

**Dr. FOUDA Mariam**  
Chirurgien Dentaire  
52, Lot. Ansari Mar Bouazza - CASA  
Tél: 0522 2928 65 / 05 66 06 02 76  
I.N.P.E: 094015344

## VALEURS CÉPHALOMÉTRIQUES

## ANALYSE DE STEINER

|            |      |      |
|------------|------|------|
| SNA        | 82°  | 76°  |
| SNB        | 80°  | 71°  |
| ANB        | 2°   | 5°   |
| SND        | 76°  | 68°  |
| I to NA    | 22°  | 35°  |
| I to NA mm | 4 mm | 6 mm |
| i to NB    | 25°  | 38°  |
| i to NB mm | 4 mm | 8 mm |
| Po to NB   | mm   | 1 mm |
| I to i     | 131° | 103° |
| GoGn to SN | 32°  | 45°  |

**Dr. FODDA Mariam**  
**Chirurgien Dentaire**  
52, Lot. Ansari Dar Bouazza - CASA  
Tél: 05 22 29 28 65 / 06 66 06 02 76  
I.N.P.E: 094015344  
12632700088

# ANALYSE RADIOGRAPHIQUE AVANT TRAITEMENT

**DIAGNOSTIC :**

**SQUELLETIQUE**: classe II Hyperdivergente

**DENTAIRE** : Classe 1 molaire à droite et gauche

Prooalvéolie sup et Proalvéolie inf

DDM par macrodontie relative

**Dr. FODDA Mariam**  
**Chirurgien Dentaire**  
52, Lot. Ansari Dar Bouazza - CASA  
Tél: 05 22 29 28 65 / 06 66 06 02 76  
I.N.P.E: 094015344  
ICE: 00186327000088