



162077

CLINIQUE DENTAIRE FODDA

Casablanca, le 22/05/2023

FACTURE

Patient : ODF basri ines

Dent	Acte	Honoraire
18	Radio panoramique	250,00
18	TELERADIOGRAPHIE	250,00
1848	bilan ODF	800,00
TOTAL		1 300,00

Somme arrêtée à : un mille trois cents dirhams

CENTRE DENTAIRE FODDA

Dr. FODDA Mariam
Chirurgien Dentaire
52, Lotissement Ansari, Dar Bouazza - CASA
Tél: 0522 2928 65 / 06 66 06 02 76
I.N.P.E: 094015344
ICE: 00186327000088



CLINIQUE DENTAIRE FODDA

NOM: ines basel

SEXE: Féminin

MOTIF DE CONSULTATION: Projection des dents maxillaires

AGE: ans

CLASSIFICATION D'ANGLE : Classe 1 molaire à droite et à gauche

PLAN DE TRAITEMENT :

Traitement orthodontique multiattache avec extraction de la 24 d'une durée de traitement 6 semestres

Dr. FODDA Mariam
Chirurgien Dentaire
52, Lot. Ansari Dar Bouazza - CASA
Tél: 0522 2928 65 / 0666 02 06 76
I.N.P.E: 094015344
ICE: 00186127000088

DESCRIPTION DU DIAGNOSTIC ET DE LA MALOCCLUSION

B. EXAMEN EXOBUCCAL

- FACE: Symétrique, Egalité des étages faciaux.
- PROFIL: Convexe
- SOURIRE: Dentaire

C. EXAMEN FONCTIONNEL

- VENTILATION: normale
- DÉGLUTITION / PHONATION: normale.
- MASTICATION: Unilatérale alternée
- PARAFONCTIONS/ RAS

D. EXAMEN ENDOBUCCAL

EXAMEN INTRAARCADES: **MAXILLAIRE:** Ovalaire, Chevauchement Antérieur, denture mixte

Antérieur,

MANDIBULE: Ovalaire, chevauchement

EXAMEN INERARCADES :

T : Coïncidence des médiane inter incisives.

V : abs Recouvrement

A : Classe molaire à droite et gauche

Surplomb de mm

Dr. FODDA Mariam
Chirurgien Dentaire
52, Lot. Ansari Dar Bouazza - CASA
Tél: 05 22 29 28 65 / 06 66 06 02 76
I.N.P.E: 094015344
ICE: 00186327000088

TELERADIOGRAPHIE DE PROFIL

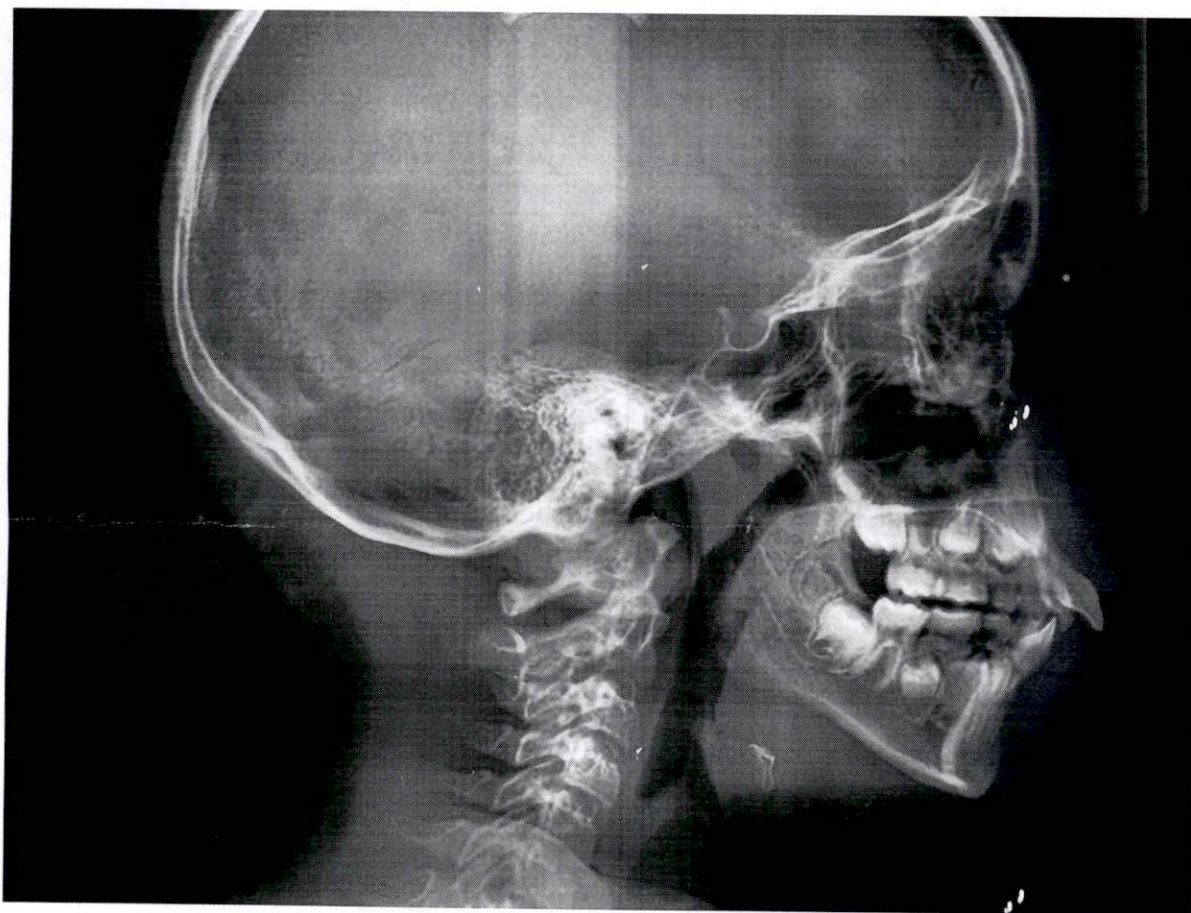

Dr. FODDA Mariam
Chirurgien Dentaire
52, Lot. Ansari Dar Bouazza - CASA
Tél: 05 22 29 28 65 / 06 66 06 02 76
I.N.P.E: 0940 15344
ICF: 140786327000088

RADIOGRAPHIE PANORAMIQUE

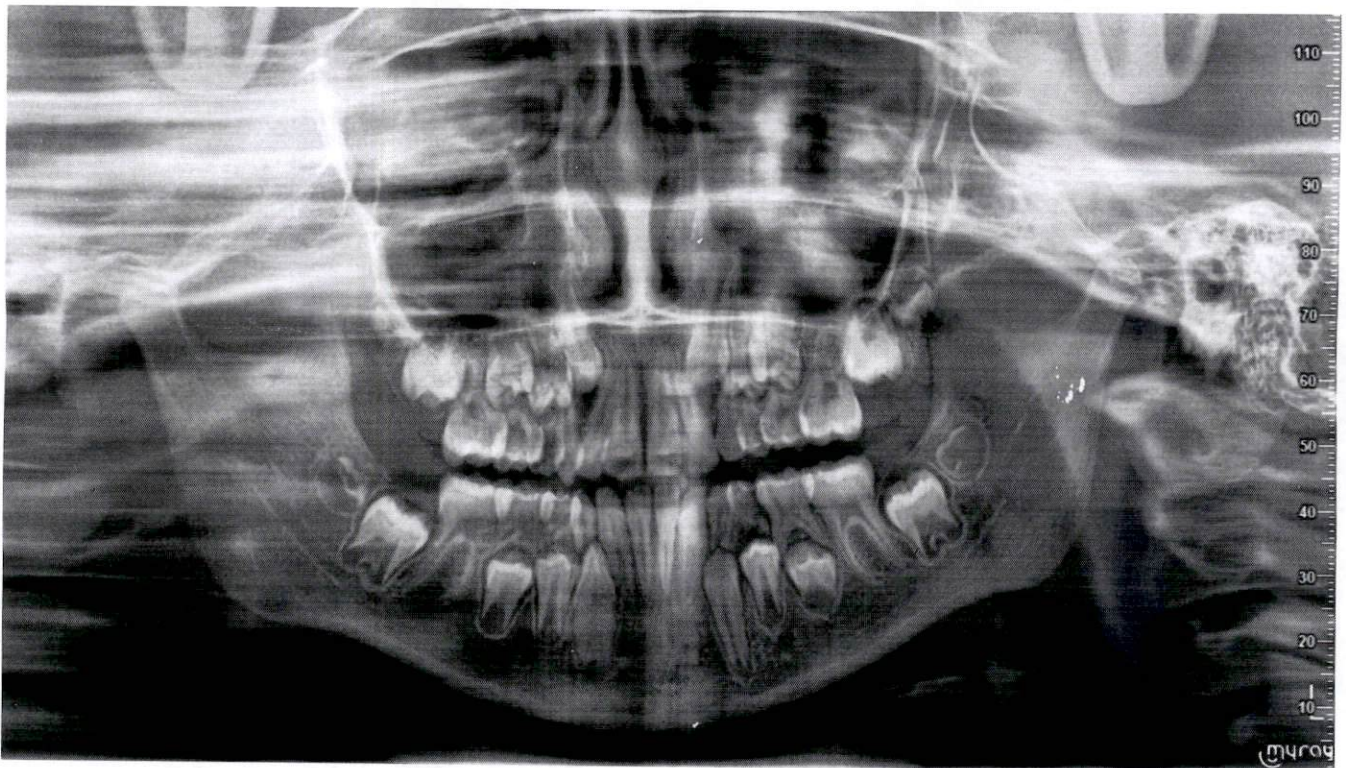

Dr. FODDA Mariam
Chirurgien Dentaire
52, Lot. Ansari par Bouazza - CASA
Tél: 05 22 29 28 65 / 05 66 06 02 76
I.N.P.E: 094015344

VALEURS CÉPHALOMÉTRIQUES

ANALYSE DE STEINER

SNA	82°	76°
SNB	80°	71°
ANB	2°	5°
SND	76°	68°
I to NA	22°	35°
I to NA mm	4 mm	6 mm
i to NB	25°	38°
i to NB mm	4 mm	8 mm
Po to NB	mm	1 mm
I to i	131°	103°
GoGn to SN	32°	45°

Dr. FODDA Mariam
Chirurgien Dentaire
52, Lot. Ansari Dar Bouazza - CASA
Tél: 05 22 29 28 65 / 06 66 06 02 76
I.N.P.E: 094015344
12632700088

ANALYSE RADIOGRAPHIQUE AVANT TRAITEMENT

DIAGNOSTIC :

SQUELLETIQUE: classe II Hyperdivergente

DENTAIRE: : Classe 1 molaire à droite et gauche

Prooalvéolie sup et Proalvéolie inf

DDM par macrodontie relative

Dr. FODDA Mariam
Chirurgien Dentaire
52, Lot. Ansari Dar Bouazza - CASA
Tél: 05 22 29 28 65 / 06 66 06 02 76
I.N.P.E: 094015344
ICE: 00186327000088