203158





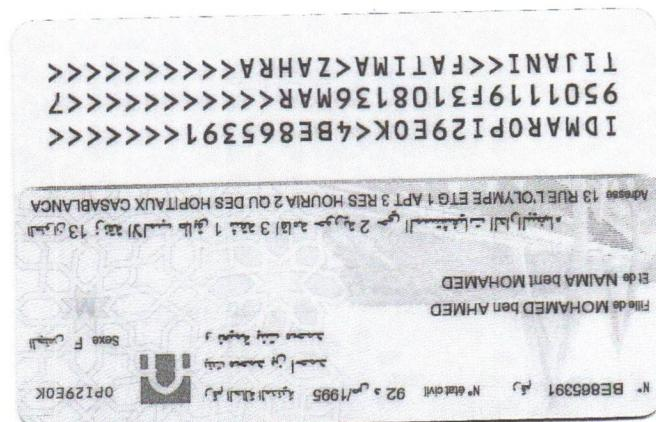

Dr. Wadia ZAMIATI

Professeur en Radiologie



# الفحص بالأشعة

## 2 مارس - السنة

Dr. Amina GHARBI

Professeur en Radiologie

203158

- IRM 1,5 T
- SCANNER MULTIBARETTES
- ECHOGRAPHIE
- ECHO-DOPPLER
- ECHOGRAPHIE FŒTALE 3D, 4D
- MAMMOGRAPHIE NUMÉRISÉE
- SÉNOLOGIE INTERVENTIONNELLE
- PANORAMIQUE
- TELERADIO NUMÉRISÉE
- CONE-BEAM
- RADIOLOGIE NUMÉRISÉE
- RACHIS ENTIER - GONOMÉTRIE
- OSTÉODENSITOMÉTRIE
- RADIOLOGIE INTERVENTIONNELLE. (SCANNER, ÉCHOGRAPHIE)
- RADIO-PHOTO

Casablanca, le 19/04/2024  
Mme TIJANI FATIMA ZAHRA

### RADIOGRAPHIE PANORAMIQUE (CONE BEAM)

- Manque des dents 18 et 36.
- Les dents de sagesse 28 et 38 sont enclavées dont la 28 est en méso-version.
- La dent de sagesse 48 est incluse en méso-version.
- Soins dentaires multiples avec bridge au niveau du secteur III et un fil de fixation des incisives mandibulaires.
- Petite déminéralisation osseuse en regard de la racine de la dent 38.
- Absence de granulome apical nettement individualisable.
- Absence d'anomalie osseuse suspecte.
- Les deux ATM sont d'aspect normal.
- Aération normale des sinus maxillaires.

Avec mes amicales salutations.

Pr. ZAMIATI W.  
Radiologie 2 Mars - Souna  
532, Bd. 2 Mars - Casablanca  
Tél. +212 522 800 600  
+212 522 800 111  
INPE: 091036459

Professeur Wadia ZAMIATI  
Radiologie 2 Mars - Souna  
532, Bd. 2 Mars - Casablanca  
Tél. +212 522 800 600  
+212 522 800 111



IRM - Scanner Multibarettes - Echographie et Echographie Doppler  
Radiologie Numérisée, Rachis et M.I en totalité - Ostéodensitométrie - Mammographie  
Denta-Scanner - Cone Beam - Panoramique Dentaire et Télé-radio de profil  
Infiltrations Rachidiennes Scano-guidées - Cytoponction et Biopsie guidées

**Docteur Latifa MAHFOUD**

**Docteur Salah Eddine DRHIMER**

**Docteur Driss EL HASSANI**

Casablanca, le 20/04/2024  
Dr. Yassine DENNAI  
Chirurgien Maxillo-Faciale

Chère Confrère,  
Je vous remercie de m'avoir adressé votre patient(e) , **TIJANI FATIMA ZAHRA**

### CONE BEAM MANDIBULAIRE

#### Technique :

L'examen est effectué avec un logiciel de reconstruction spécifique dentaire.  
Coupes en incidences axiales parallèles au plan d'occlusion.

#### Résultat :

L'apex de la 38 est au niveau du canal mandibulaire.

Inclusion de la 28 et de la 48.

Veuillez trouver ci-joint le CD de l'examen

Confraternellement  
DR. MAHFOUD



MATRIC 13219.

Dr. Yassine Dennai  
CHIRURGIEN MAXILLO-FACIAL  
ET ESTHÉTIQUE DE LA FACE

الدكتور ياسين الدناي  
أخصائي في جراحة الوجه والفكين  
و جراحة تجميل الوجه

- Chirurgie esthétique et réparatrice de la face
- Chirurgie orthognathique
- Traumatologie de la face
- Cancérologie de la face
- Implantologie et chirurgie orale
- Médecine esthétique



- جراحة تجميل و تقويم الوجه
- جراحة تقويم الفكين
- علاج كسور الوجه والفكين
- جراحة أورام الوجه
- زرع الأسنان و جراحة الفم
- طب التجميل

Casablanca le : 22/04/24

TIJAMI FATHARAZA

Extraction de 3

dents de sagesse inclus

Sous AG (K80)

3

Dr. Yassine DENNAI  
Chirurgien Maxillo-Facial  
451, Abdelloumen Center  
Angle Bvd. Abdelloumen et Anoual  
N° 404, Casablanca

# CLINIQUE DA VINCI

Casablanca Le : 24/04/2024

Devis N° 0000046/24

**A. Identification**

N° Dossier :  
**Nom & Prénom :** TIJANI FATIMAZAHRA  
 C.I.N : BE865391  
 Adresse :

N° Identifiant :

**C. Débiteur**

**Organisme :** MUPRAS

N° d'affiliation :  
 N° dimmatriculation :  
 Traitement :  
**D. Période**

**B. Adhérent**

Nom prénom :  
 Lien avec l'assuré :

Qte	Prestations	Prix U.	L.C.	Coef	Mt Total
<b>SEJOUR</b>					
1	HOSPITALISATION CHAMBRE DOUBLE	400,00			400,00
		TOTAL RUBRIQUE :			400,00
<b>MEDICAL</b>					
80	BLOC OPERATOIRE	25,00			2 000,00
80	ACTE CHIRURGICALE	30,00			2 400,00
40	HONORAIRE REANIMATEUR	30,00			1 200,00
		TOTAL RUBRIQUE :			5 600,00
<b>PHARMACIE</b>					
80	PHARMACIE	15,00			1 200,00
		TOTAL RUBRIQUE :			1 200,00
<b>PARTIE CLINIQUE :</b>					
		TOTAL GENERAL			7 200,00

Arrêté le présent Devis à la somme de :  
 SEPT MILLE DEUX CENTS DIRHAMS

**Cachet et Signature**

CLINIQUE DA VINCI  
 709, Boulevard Modibo Keita - Casablanca  
 ICE : 002334512000037  
 Tél : 05 22 84 82 82