

SOINS ET PROTHESES DENTAIRES

Le praticien est pris de présenter la dent traitée, l'acte pratiqué et indiquer la nature des soins.

Veuillez fournir une facture

Veuillez joindre les radiographies en cas de prothèses ou de traitement orthodontiques ainsi que le bilan de l'O.D.F.

SOINS DENTAIRES	Dents Traitées	Nature des soins	Coefficient	Coefficient des travaux										
O.D.F. Prothèses dentaires Détermination du coefficient masticatoire <table border="1"> <thead> <tr> <th>H</th> <th>G</th> </tr> </thead> <tbody> <tr> <td>25533412</td> <td>21433552</td> </tr> <tr> <td>00000000</td> <td>00000000</td> </tr> <tr> <td>00000000</td> <td>00000000</td> </tr> <tr> <td>35533411</td> <td>11433553</td> </tr> </tbody> </table> (Création, Remont, adjonction) Fonctionnel, thérapeutique, nécessaire à la prothèse Demande devis de 1er semestre du traitement orthodontique fixe multibague haut et bas					H	G	25533412	21433552	00000000	00000000	00000000	00000000	35533411	11433553
H	G													
25533412	21433552													
00000000	00000000													
00000000	00000000													
35533411	11433553													
Montant des soins 3000,00 DA Date du devis 08/07/19 Fin de 08/07/19														

Dr. Hayat BOUYCHI
Chirurgien Dentiste
Général El Kettani
36 83 - Berrechid

MIPRAS
Mutuelle de Prévoyance
& d'Actions Sociales
de Royal Air Maroc

W17-137538

DATE DE DEPOT

...../...../201...

A REMPLIR PAR L'ADHERENT		Mle 05543
Nom & Prénom BOUYCHA: YOUNEF		
Fonction: TECH-ADM		Phones: 0677857461
Mail		
MEDECIN		
Prénom du patient Aloul ROUMSA		
Adhérent ☐	Conjoint ☐	Enfant ☒
Age 15 ans		Date 08/07/19
Nature de la maladie		Date 1ère visite
Devis: 1er semestre ODF		
S'agit-il d'un accident : Causes et circonstances		
Nature des actes Devis 1er semestre ODF		
Nbre de Coefficient	Montant détaillé des honoraires	
Dgo	3000,00 DA	
PHARMACIE		
Date		
Montant de la facture		
BBR 231		
ANALYSES - RADIOGRAPHIES		
Date 13/10/18		
Désignation des Coefficients	Montant détaillé des Honoraires	
2000	400,00	
AUXILIAIRES MEDICAUX		
Date		
Nombre		Montant détaillé des Honoraires
AM	PC	IM
		IV

CENTRE D'ORTHODONTIE
36-38, Rue El Kettani
Tel : 05 22 31 03 13 / 08 35 71 64

Account Dent

Dr. Hayat BOUYCHI

Cabinet d'Orthodontie

Chirurgien Dentiste Spécialiste en Orthodontie

Implantologie - Blanchiment Dentaire - Chirurgie



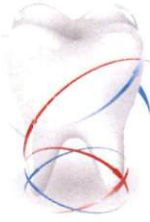

الدكتورة حياة بويشي

عيادة تقويم الأسنان

إختصاصية في تقويم إعوجاج الأسنان
زرع - تيسير الأسنان - جراحة

ORDONNANCE

برشيد في 11/09/19 Berrechid, le

[Signature]

facture

Reçu de Mr Ayoub Rokkassa, la somme
de 300,00 DA pour l'exécution du 1^{er} semestre
ODF fixe haut et bas multi-attaché.
Annulé la précédente facture de la somme
de trois mille dinars.

24 SEP. 2019

[Signature]

[Red Stamp: BPR D90]

62 زقة الجنرال الكتاني - عمارة الكيف - المابق الأول - الشقة رقم 3 - برشيد

الهاتف : 05 22 53 36 83

62. Rue Générale EL KATTANI, Imm KIAF 1er étage Appt 3 Berrechid

Tél: 05 22 53 36 83 Email: dr.hayatbouychi@gmail.com

مركز التشخيص الطبي بالأشعة برشيد

CENTRE DE RADIODIAGNOSTIC BERRECHID

Dr. Ali AZZAOU

Diplômé d'études Spéciales de Radiologie (C.E.S)
de la Faculté de Médecine
de MONTPELLIER - FRANCE

SPECIALISTE
RADIOLOGIE GENERALE — MAMMOGRAPHIE
-ECHOGRAPHIE-DOPPLER COULEUR — RADIO-PEDIATRIE
PANORAMIQUE DENTAIRE — TELE CRANE 4M

Ancien Médecin Attaché des Hôpitaux (C.H.U)
DE MONTPELLIER
Ancien Praticien Hospitalier à l'Hôpital de
MILLAU (FRANCE)



الدكتور علي عزاوي

إختصاصي في التشخيص الطبي
بالأشعة و الإيكوغرافيا

خريج كلية الطب بمونبولي (فرنسا)
طبيب سابقا بالمستشفيات
الجامعية بمونبولي

برشيد، في : Berrechid, le :

Facture G168/2018

Je soussigné certifié avoir réalisé un examen

Radiologie : panoramique dentaire + télé radio profil

Au dénommé : ROKHSSA AYOUB

Pour la somme de 400, 00DH

Quatre Cents dirhams

Signé : DR. A.AZZAOU



Docteur Hayat BOUYCHI

Cabinet d'Orthodontie

Chirurgien Dentiste Spécialiste en Orthodontie
Blanchiment Dentaire



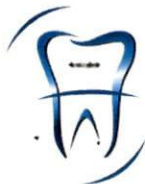

الدكتورة حياة بويشي

عيادة تقويم الأسنان

إختصاصية في تقويم إعوجاج الأسنان
تبييض الأسنان

ORDONNANCE

Berrechid, le 15/10/18 برشيد في

Ayoub ROUKHS

- Radio panoramique

- Téléradio de profil

CENTRE DE RADIOLOGIE DENTISTE
Dr. Hayat BOUYCHI
36-38, Rue Général El Kettani - Berrechid
Tél : 05 22 53 36 83

Dr. Hayat BOUYCHI
Chirurgien Dentiste
62, Rue Général El Kettani
0522 53 36 83 - Berrechid

62. زنقة الجنرال الكتاني - عمارة الكيف - الطابق الأول - الشقة رقم 3 - برشيد

الهاتف : 05 22 53 36 83

62, Rue Général El Kettani - Imm. Kif - 1er étage - Appt 3 - Berrechid

Tél : 05 22 53 36 83

Docteur Hayat BOUYCHI

Cabinet d'Orthodontie

Chirurgien Dentiste Spécialiste en Orthodontie
Blanchiment DENTAIRE



الدكتورة حياة بويشي

عيادة تقويم الأسنان

إختصاصية في تقويم إعوجاج الأسنان
تبييض الأسنان

ORDONNANCE

Berrechid, le 08/07/19 برشيد في

Carte n° 4 :

Le patient Ayoub ROUSSA âgé de 15 ans,
présente une classe squelettique III avec une
hyperdivergence et une articulation inversée, ce qui
nécessite un traitement orthodontique multi-attaché
fixe haut et bas.

- La durée du traitement est de 2 ans $\pm$ 6 mois.

- Le coût du traitement est : 17000,00 DA.

Le patient
accepte
un
d'âge conventionnel

Dr. Hayat BOUYCHI

Chirurgien Dentiste
62, Rue Général El Kattani
0522 53 36 83 - Berrechid

Docteur Hayat BOUYCHI

Cabinet d'Orthodontie

Chirurgien Dentiste Spécialiste en Orthodontie
Blanchiment Dentaire



الدكتورة حياة بويشي

عيادة تقويم الأسنان

إختصاصية في تقويم إعوجاج الأسنان
تبييض الأسنان

ORDONNANCE

Berrechid, le 08/07/19 برشيد في

Ayoub ROKHSA :

Fiche de Diagnostic

↳ Diagnostic Squelettique : cl III squelettique
- sous vertical : hyper divergence.

↳ Diagnostic Dentaire :

- sous vertical : béance
- sous Sagittal : cl III
- sous transversal : articulé inversé.
- Rapport dento-alvéolaire : microdontie relative

Dr. Hayat BOUYCHI

Chirurgien Dentiste

62, Rue Général El Kattani

0522 53 36 83 - Berrechid

مركز التشخيص الطبي بالأشعة برشيد

CENTRE DE RADIODIAGNOSTIC BERRECHID

Dr. Ali AZZAOU

Diplômé d'études Spéciales de Radiologie (C.E.S)
de la Faculté de Médecine
de MONTPELLIER - FRANCE

SPECIALISTE

RADIOLOGIE GENERALE — MAMMOGRAPHIE
ECHOGRAPHIE-DOPPLER COULEUR — RADIO-PEDIATRIE
PANORAMIQUE DENTAIRE — TELE CRANE 4M

Ancien Médecin Attaché des Hôpitaux (C.H.U)
DE MONTPELLIER

Ancien Praticien Hospitalier à l'Hôpital de
MILLAU (FRANCE)



الدكتور علي عزاوي

إختصاصي في التشخيص الطبي

بالأشعة و الإيكوغرافيا

خريج كلية الطب بمونبولي (فرنسا)

طبيب سابقا بالمستشفيات

الجامعية بمونبولي

برشيد، في : Berrechid, le :

01/07/130-11

Nom et Prénom : ROKHSSA AYOUB

Examen Pratiqué : Rx panoramique dentaire + Télé radio

Médecin demandeur : Dr. BOUYCHI

Cher confrère

Merci de la confiance que vous nous témoignez

COMPTE RENDU :

Panoramique dentaire

- Sinus maxillaires de transparence habituelle
- Intégrité des condyles
- Pas d'image lésionnelle osseuse décelable

Télé radio

- Selle turcique de morphologie habituelle.
- Pas d'image de calcification pathologique décelable.
- Pas d'image d'hypertension intra crânienne.
- Pas d'image lésionnelle au niveau des os de la voûte crânienne décelable .

Confraternellement
Signé : Dr A.AZZAOU

Centre de Radiodiagnostic Berrechid
Rue Tarik Ibn Ziad - Berrechid
Tél : 05 22 33 63 73 - 08 08 35 12 64

36-38, Rue Tarik Ibn Ziad - Berrechid

Tél: 05 22 33 63 73 - 08 08 35 12 64

36 - 38، زنقة طارق ابن زياد - برشيد

الهاتف: 05 22 33 63 73 - 08 08 35 12 64