

Docteur EL Makhoulf Ali

Professeur Agrégé

Maladies du Cœur et des Vaisseaux

Echo - Doppler / Holter Tensionnel

Holter E.C.G.

155991

الدكتور المخولف علي

أستاذ مبرز

أمراض القلب و الشرايين

Casablanca, le 1.4.23 في الدار البيضاء،

Mr El Mounir My Abdel

CORONAROPATHIE

RC = AICPA
= CRV fup

CRV 10.3.2020.

R. athéromateuse inférieure
du 40 à 70% du 21 x 12 cm
de 0.5

CR. 2ème artère d'un
branche majeure de petit calibre
1/3 inférieure de 60% de
de 1.5

T. C. nms

un rapport et

Dr. EL Makhoulf Ali
Rue Mohamed Abdou
Tél: 05 22 22 62 97

CLINIQUE JERRADA OASIS

DEVIS N° 0000098/23

CASABLANCA Le : 03-04-2023

Identification

Nom & Prénom : EL MOUMI MOULAY ABDESLAM
C.I.N. : B12249

Organisme : MUPRAS

Diagnostic :

Prestations	Observation	Qté	Prix U.	L.C.	Coef	Total
INTERVENTION						
CORONAROGRAPHIE		1	6000			6 000,00
Sous Total						6 000,00
TOTAL PARTIE CLINIQUE						6 000,00
TOTAL GENERAL						6 000,00

Arrêtée le présente Devis à la somme de : **SIX MILLE DIRHAMS**

NB:

CLINIQUE JERRADA OASIS
Ave. Abderrahim Bouabid
CASABLANCA
Fax: 05 22 23 81 82

ROYAUME DU MAROC
CARTE NATIONALE D'IDENTITE

المملكة المغربية
البطاقة الوطنية للتعريف

مولاي عبد السلام

الاسم: MOULAY ABDESLAM

EL MOUMI

01.01.1945

مراكش المدينة مراكش

MARRAKECH MEDINA MARRAKECH

الاسم: عبد الحفيظ حموشي

Validé par: 08.03.2031

B12249

رقم

CAN 37041



RETRAITE

EL MOUMI MY ABDESLAM

0000512



الوزارة الداخلية
Ministry of the Interior

ECG

Dr EL MAKHILOUF AII

NOM: MY ABDESLAM EL MOUMI

ID :

Genre : Homme

Age : 77

DDN : 01-10-1945

Date Test : 01-04-2023 13:13

Case # : Investigation # : Médecin Référent..

10mm/mV 25mm/s

Filtre Principal: On Filtre ADS: On



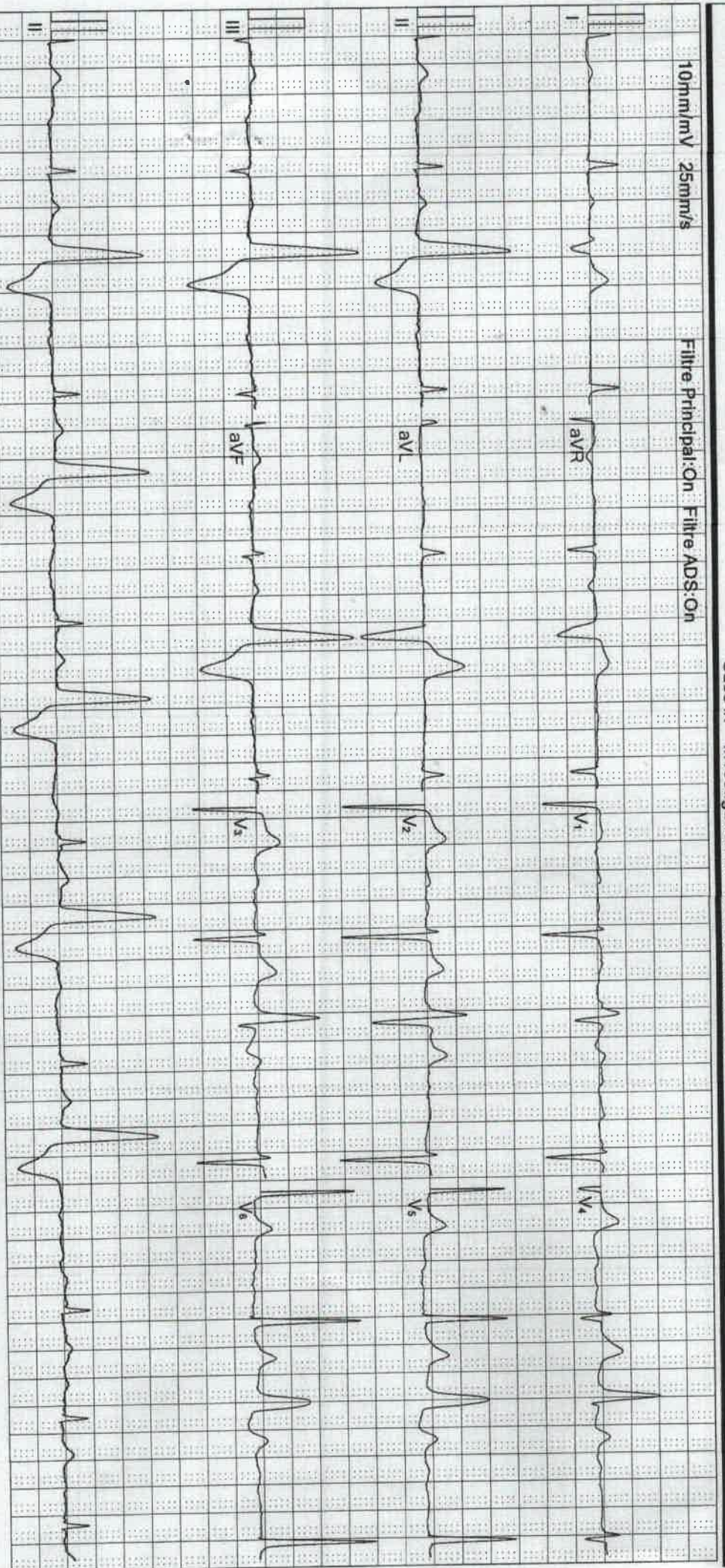

Suggestion :

Fréquence : 1000 Hz
Durée ECG : 22 s
FC : 75 bpm
Durée P : 120 ms
Durée QRS : 116 ms
Durée T : 260 ms
Interval. PQ : 295 ms
Interval. QT : 406 ms
Interval. QTc : 453 ms
Axe P : 85.0°
Axe QRS : 69.9°
Axe T : -62.7°
RV5/SV1 : 1.42/0.71mV
RV5+SV1 : 2.12mV

TA: 110/77

Signature Médecin: