

156323

MR. AMINI ABDENBI

- *Reins d'aspect morphologique et fonctionnel normal avec l'existence de quelques kystes simples.*
- *Vessie de bonne capacité ne montrant pas d'anomalie.*
- *Absence d'adénopathie abdomino-pelvienne.*
- *Absence d'épanchement ou de nodule péritonéal.*

Conclusion :

- *Multiples micronodules au niveau des deux champs pulmonaires non signalés sur le pet scan.*
- *Stabilité en dimensions des nodules hépatiques selon les critères de Résict 1.1 en comparaison avec le pet scan.*



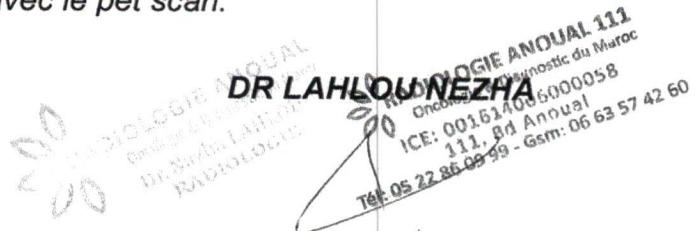

Casablanca, le 27 Mars 2023

DR MAMOU NAOUFAL

MR. AMINI ABDENBI

COMPTE RENDU

TDM THORACO-ABDOMINO-PELVienne

Indication :

Néoplasme colique opérée avec une atteinte hépatique secondaire.

Technique :

Acquisition hélicoïdale sans et avec injection de contraste, aux temps artériel et portal.

Résultat : en comparaison avec le pet scan réalisé le 15.12.2022, on note :

A l'étage thoracique :

- Multiples micronodules au niveau des deux champs pulmonaires de taille polymorphe mesurant entre 3,5 et 5,5mm de diamètre dont le plus volumineux est latéro-basal gauche.
- Absence d'adénopathie médiastinale.
- Absence d'épanchement pleuro ou péri-cardique.

A l'étage abdomino-pelvien:

- Stabilité en taille et en nombre des nodules hépatiques, de contours mal définis, dont certains siègent des calcifications présentant un rehaussement après injection de contraste, de taille varie entre 19,2 x 19,6mm et 30,5 x 25mm.
- Selon les critères de Résict 1.1 :
 - Lésion du segment VI mesurant 26,6 x 20mm versus 20 x 18mm.
 - Segment V, 28,8 x 26,6mm versus 29 x 32,4mm.
- Le pourcentage d'évolutivité est de 5,5%.
- Rehaussement normal de l'axe splénoportale.
- Aspect normal du pancréas, de la rate et des surrénales.

.../...



AKDITAL

Centre International d'Oncologie Casablanca
المركز الدولي لعلاج الأورام بالدار البيضاء

Casablanca, le... 30./03/2003..

MRA mini Abdens.

Relecture du scanner TAP du 27/03/2003,
comparativement au Pet-scan du 15/12/2002,

→ Les micronodules décrits sur le scanner,
étaient déjà présents sur le Pet-scan,
et sont de nombre et de dimensions,
stables (max 4mm), non hypermétaboliques
sur le Pet-scan.

→ Bonne réponse des nodules hépatiques
disséminés secondaires estimée à -28%,
selon les critères RECIST 1.1.

→ Au niveau du segment VII : 24mm
(vs 34 mm) et 20mm (vs 30mm)

Dr El Khadri

4, route de l'Oasis, rue des Alouettes, Casablanca
Tél. : 05 22 77 82 28 - Fax : 05 22 99 65 74
E-mail : info@ciocasablanca.ma
Site web : www.ciocasablanca.ma



CENTRE
INTERNATIONAL

D'ONCOLOGIE
CASABLANCA

Casablanca, le

05/04/2023

PROTOCOLE DE RADIOTHERAPIE

Mon Cher Confrère,

Je vous prie de bien vouloir trouver, ci-joint, les renseignements cliniques concernant :

NOM ET PRENOM DU PATIENT (E)

Mr Amini ABDEN RH

Diagnostic histologique ou les bases de l'irradiation thérapeutique :

Néoplasie du col du métrorhynque
avec bonne réponse aux chimiothérapies

Description des volumes à irradiier :

Médaillons Foie

Séquençage de l'irradiation :

Stereotaxie

Prévision Dosimétrique :

Stereotaxie

Dr. Naoufal MAMOU
Centre International d'Oncologie
Casablanca
Oncologue Radiothérapeute
Route de l'Oasis, Rue des Aiguettes, Casablanca
Tél : 05 22 77 81 81



CENTRE
INTERNATIONAL
D'ONCOLOGIE
CASABLANCA

Monsieur le Médecin Conseil

MUPRAS

CASA

Cher Confrère.

Je vous prie de bien vouloir trouver ci-joint les renseignements Cliniques concernant:

Mr/Mme AMINI ABDENBI

Ayant le droit à la couverture médicale par l'organisme dont vous assurez le conseil.

Je vous écris pour information et en vue de démarches administratives pour une prise en charge

RADIOTHERAPIE

Renseignement Clinique :

NEOPLASIE DU COLON

Des modifications du traitement pourraient survenir en fonction des Evaluations et de l'évolution de la malade.

Avec mes remerciements, veuillez croire, cher confrère, à mes considérations les meilleures

Centre International d'Oncologie
Rue des Alouettes - Casablanca
Tél : 0522 77 81 81

06/04/2023

AKDITAL

4. route de l'Oasis rue des Alouettes Casablanca

Tél : 0522 77 81 81 - Fax 0522 99 65 74

E-mail : info.ciocasablanca.ma

RC : 411395 - Patente : 34795375 - IF : 25288434

CNSS : 1130764 - ICE : 00196678000063

ah
AKDITAL

CENTRE INTERNATIONAL D'ONCOLOGIE CASABLANCA

DEVIS N° 0000056/23

CASABLANCA Le : 06-04-2023

| Identification | | Organisme : MUPRAS Diagnostic : | | | | |
|--|---------------|------------------------------------|-----------------------|------|------|-----------|
| Nom & Prénom : AMINI ABDENBI C.I.N. : b784593 | | | | | | |
| Prestations | Observation | Qté | Prix U. | L.C. | Coef | Total |
| INTERVENTION | | | | | | |
| RADIOTHERAPIE | STEREOTAXIQUE | 1 | 60000 | | | 60 000,00 |
| | | | Sous Total | | | 60 000,00 |
| | | | TOTAL PARTIE CLINIQUE | | | 60 000,00 |
| Arrêtée le présente Devis à la somme de : SOIXANTE MILLE DIRHAMS | | | TOTAL GENERAL | | | 60 000,00 |

NB:

proba 10/04/2023

Centre International d'Oncologie de Casablanca
Route de l'Oasis, Rue des Alouettes - Casablanca
Tél : 0522 778 181