

# **CLINIQUE FRANCE VILLE**

**CENTRE CARDIOVASCULAIRE**

Patient : Mme HATLA ZAHIA

Prise en charge : MUPRAS

Date : 05/05/2023

**Devis**

**159651**

| Prestation                                    | Qté | Prix U.   | Total            |
|---|-----|-----------|------------------|
| CORONAROGRAPHIE                               | 1   | 6 000,00  | 6 000,00         |
| DILATATION CORONAIRE AVEC POSE D1 STENT ACTIF | 1   | 49 000,00 | 49 000,00        |
| TOTAL   |     |           | <b>55 000,00</b> |

**Ventes en exonération de la TVA suivant l'article n°91-VI-1° du C.G.I**

|                    |                  |
|--------------------|------------------|
|                    | <b>TOTAL TTC</b> |
| <b>Total Devis</b> | <b>55 000,00</b> |



Dr TAJAOUI Abderrahim

CARDIOLOGUE



Diplômé de la Faculté de Médecine de Paris  
Spécialiste des maladies du coeur et des vaisseaux  
Explorations Cardio-Vasculaires :  
ECG \_ HOLTER Tensionnel \_ HOLTER Rythmique  
ECHO-DOPPLER Cardiaque \_ Epreuve d'effort

الدكتور عبد الرحيم تجوي

اختصاصي في أمراض القلب و الشرايين

خريج كلية الطب بباريس  
الفحص الألي للقلب و الشرايين  
استكشاف الضغط - استكشاف إيقاع النبضات  
الفحص بالصدى للقلب

3. 5. 23  
المحمدية, في : .....Mohammedia, le :

HATLA ZAHIA

CORONARO GRAFIC

Mabelquis

Belk Hemingue  
Surfete



Sur rendez-vous بالموعد

إقامة بلفقيه 2, شارع محمد الخامس - المحمدية / الهاتف: 05 23 31 23 23 | الفاكس: 05 23 32 44 00  
Résidence Belafkih 2, Bd.Mohammed V - Mohammedia / Tél: 05 23 31 23 23 | Tél & Fax: 05 23 32 44 00

ROYAUME DU MAROC  
CARTE NATIONALE D'IDENTITE

المملكة المغربية  
البطاقة الوطنية للتعريف

الزمية  
حاملة

ZAHA  
HATLA  
Née le 01.01.1936  
مزايدة بتاريخ  
ب لولاد سطات

LOULAD SETTAT

المدير العام للأمن الوطني  
عبد الحفيظ حموشي

Validité jusqu'au 06.09.2030  
صالحة إلى غاية

N° B517926 رقم

CAN 843047

Mp. 230



HATLA, ZAHIA

ID:

DOB:

yr,

5-May-2023 9:55:55

Vent rate:

PR int:

QRS dur:

QT/QTc:

P-R-T axes:

61 BPM

180 ms

101 ms

398/401 ms

39 16 -47

SINUS RHYTHM

MINIMAL ST DEPRESSION

ABNORMAL QRS-T ANGLE

ABNORMAL ECG

UNCONFIRMED REPORT

TA: 126/69  
SpO2: 98%.

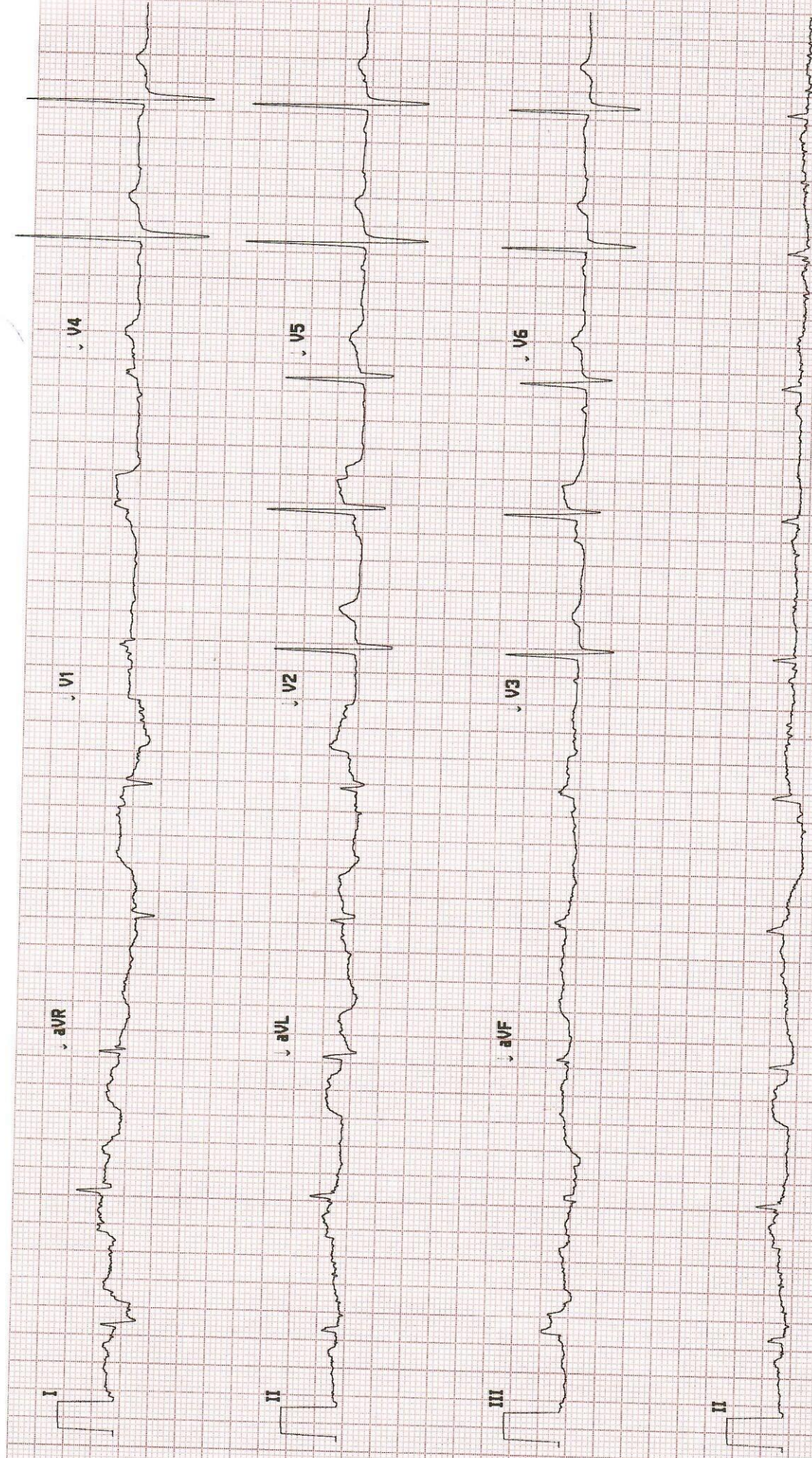





**CLINIQUE CARDIOLOGIQUE FRANCEVILLE**

**مصحّة القلب والشرّايين فرانس قيل**

Casablanca , le 05/05/2023

**CORONAROGRAPHIE**

PATIENT : **HATLA ZAHIA**  
OPERATEUR : **DR. ELHAMMIRI AYOUB**  
CORRESPONDANT : **DR TAJAOUI Abderrahim**

**Voie d'abord:** Radiale droite 5 F

**Ctes Hémodynamiques:**

**Fréquence cardiaque:** 80 /min

**Rythme cardiaque :** Rythme sinusal

**Aorte (s/d-m) mmHg:** 140/80 mmHg

**Angiographie coronaire:**

Réseau coronaire gauche :

. *Le tronc commun est de calibre normal sans lésion significative.*

. *L'artère inter ventriculaire antérieure proximale et moyenne siège d'une longue lésion significative à 70%*

. *L'artère circonflexe distale siège d'une lésion significative à 70% petit lit d'aval, marginale principale siège d'une lésion sévère à 80% bon lit d'aval*

Réseau coronaire droit :

. *L'artère coronaire droite ostiale siège d'une lésion significative à 70%, coronaire droite moyenne siège d'une lésion sévère à 95% bon lit d'aval.*

**Conclusion :**

*Lésion significative longue de l'IVA proximale et moyenne*

*Lésion significative de la circonflexe distale*

*Lésion sévère de la marginale principale*

*Lésion significative de l'ostium de la coronaire droite*

*Lésion sévère de la coronaire droite moyenne*

**Indication**

*Angioplastie de la coronaire droite ostiale et moyenne avec mise en place d'un stent actif dans un premier temps.*

Signé : **DR. ELHAMMIRI AYOUB**

DR ELHAMMIRI AYOUB  
Cardiologue  
Cardiologue Interventionnel  
Cell : 0522 17 35 39  
0522 1184911

393, Boulevard Ghandi - Casablanca - Maroc

Tél : +212 522 23 26 27 • Fax : +212 522 99 30 26 • Réanimateur de garde : +212 661 42 21 61

E-mail : [cliniquefranceville@cliniquefranceville.com](mailto:cliniquefranceville@cliniquefranceville.com) • Site Web : [www.cliniquefranceville.ma](http://www.cliniquefranceville.ma)

Patente : 34776707 Identifiant Fiscal : 40160087 CNSS : 7771125 RIB N° compte : 21211 9265722 000 5 Code swift : BCPO MAMC



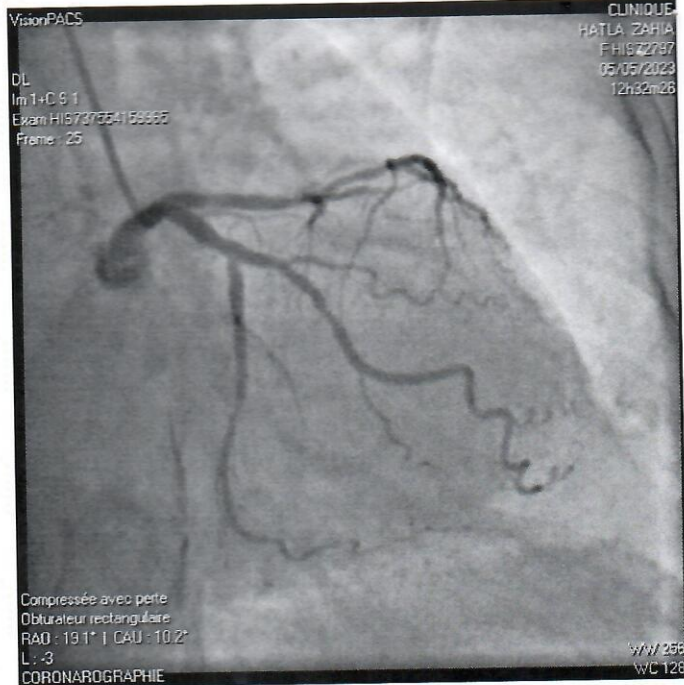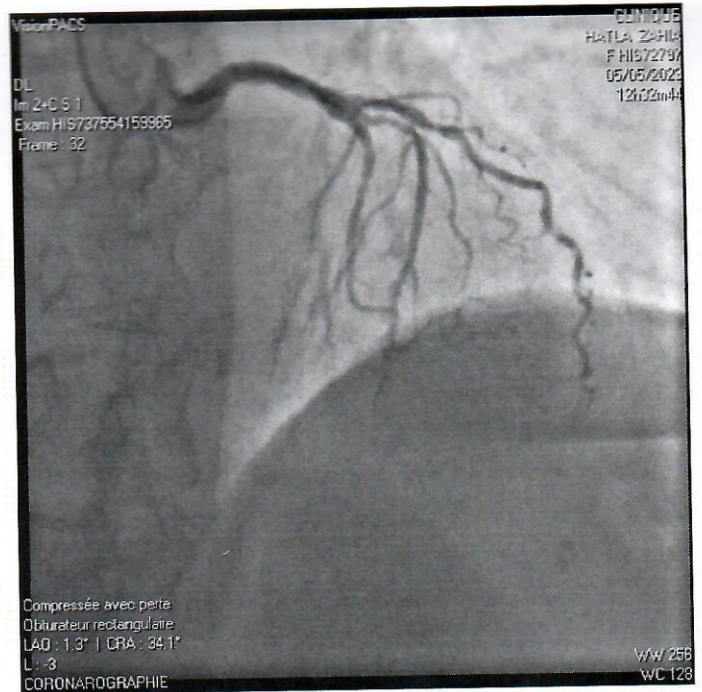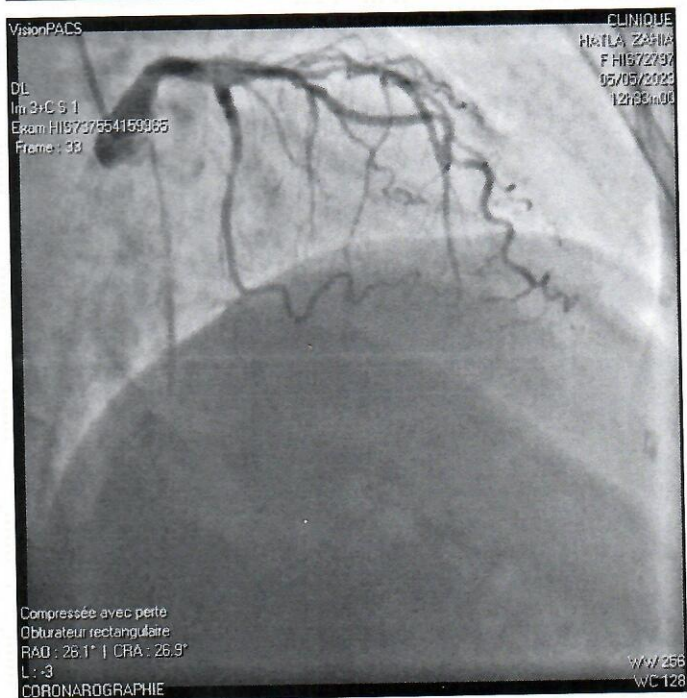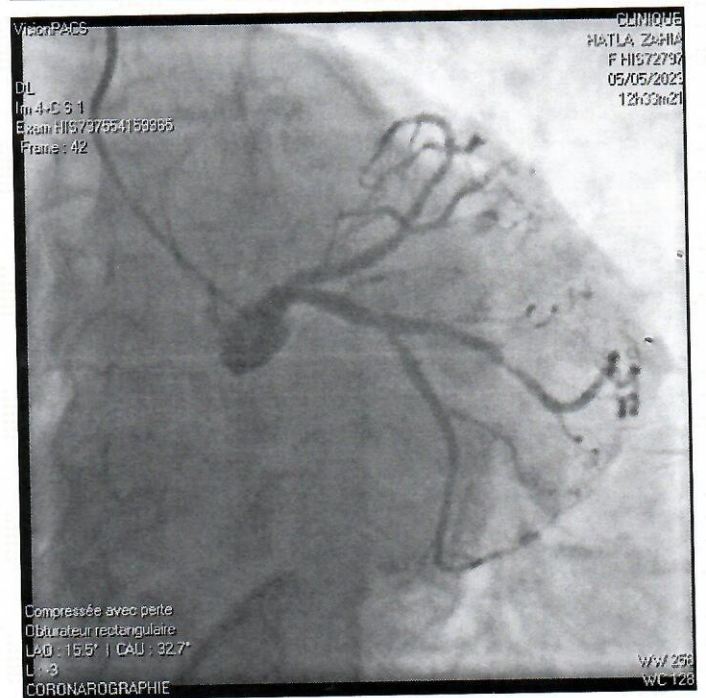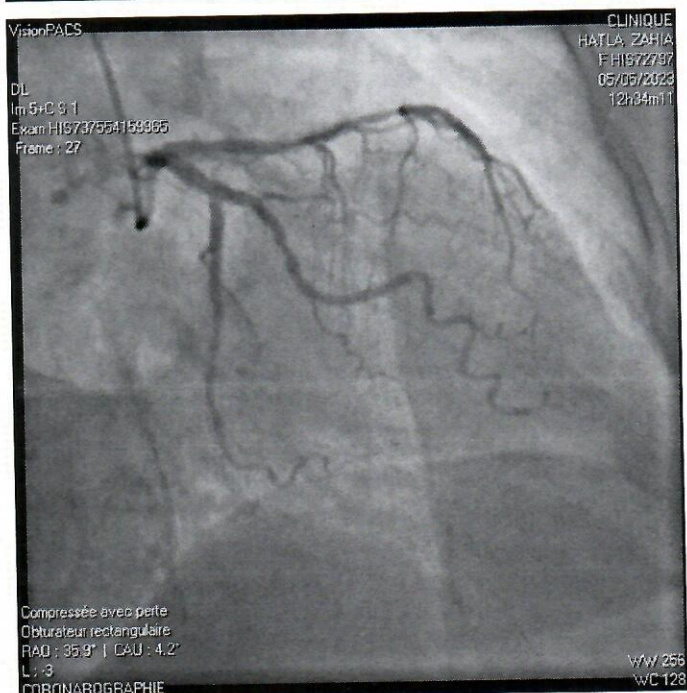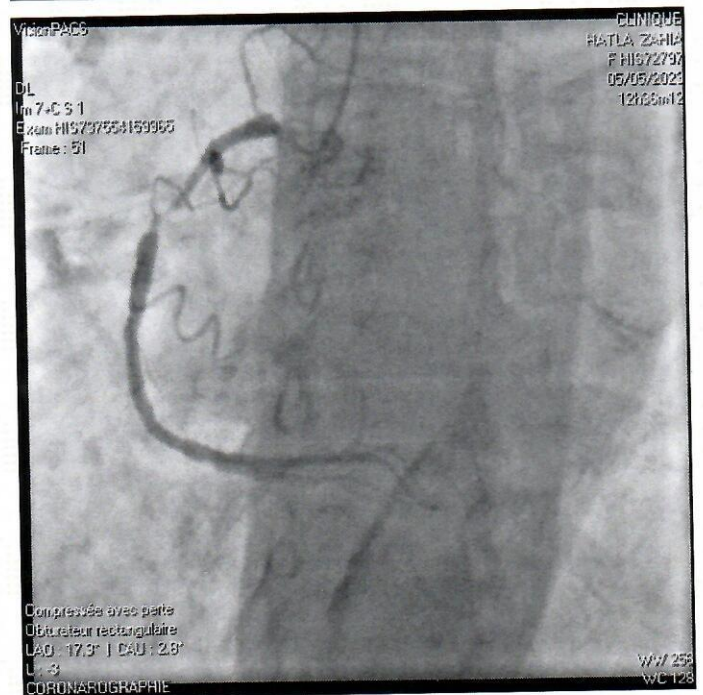





# CLINIQUE CARDIOLOGIQUE FRANCEVILLE

Casablanca, le 05/05/2023

## مصححة القلب والشرايين فرانس قیل DILATATION CORONAIRE

PATIENT

: HATLA ZAHIA

OPERATEUR

: DR. ELHAMMIRI AYOUB

CORRESPONDANT

: DR TAJAOUI Abderrahim

**Voie d'abord:** Radiale droite 6 F

### **Ctes Hémodynamiques:**

Fréquence cardiaque: 80 /min

Rythme cardiaque: Rythme sinusal

Aorte (s/d-m) mmHg: 160/80 mmHg

**Sonde porteuse:** JR4 5 F

**Guides:** Whisper ES 0.014

**Stents:** Promus ELITE 3X48

**Ballon:** NC Emerge 3X20

**Traitement et produit de contraste** Héparine standard 8000 UI ; OMNIPAQUE 110 ml.

### **Angioplastie de la coronaire droite:**

La sonde porteuse JR4 est positionnée au niveau de l'ostium et présente un bon support. Passage d'un guide Whisper ES 0.014 qui sera positionné en distalité.

Mise en place d'un ballon NC Emerge 3X20 en regard de la lésion moyenne et de l'ostium qui sera inflaté à deux reprises à 12 atm.

Mise en place d'un stent actif Promus ELITE 3X48 en regard de la lésion qui sera largué à 14 atm et en proximal à 18 atm

Le contrôle angiographique montre un bon résultat au site inflaté sans lésion résiduelle ni image de thrombus ni de dissection avec un flux TIMI 3.

### **Conclusion :**

**SUCCES D'UNE ANGIOPLASTIE DE LA CORONAIRE DROITE OSTIALE ET MOYENNE AVEC MISE EN PLACE D'UN STENT ACTIF ET OBTENTION D'UN BON RESULTAT FINAL.**

Signé : DR. ELHAMMIRI AYOUB

Dr EL HAMMIRI AYOUB  
Cardiologue  
Cardiologue Interventionnel

Boston Scientific  
NC Emerge™  
3.00mm x 20mm  
GTIN 08714729847373  
REF H7493927620300  
LOT 30871103



Boston Scientific  
SYNERGY™  
3.00mm x 48mm  
GTIN 08714729935636  
REF H7493926248300  
LOT 29260226



393, Boulevard Ghandi - Casablanca - Maroc

Tél : +212 522 23 26 27 • Fax : +212 522 99 30 26 • Réanimateur de garde : +212 661 42 21 61

E-mail : [cliniquefranceville@cliniquefranceville.com](mailto:cliniquefranceville@cliniquefranceville.com) • Site Web : [www.cliniquefranceville.ma](http://www.cliniquefranceville.ma)

Patente : 34776707 Identifiant Fiscal : 40160087 CNSS : 7771125 RIB N° compte : 21211 9265722 000 5 Code swift : BCPO MAMC



VisionPACS

DL  
Im 1 S1  
Exam HIS737554159965

LAO : 17.3° | CAU : 2.8°  
L : -3  
CORONAROGRAPHIE

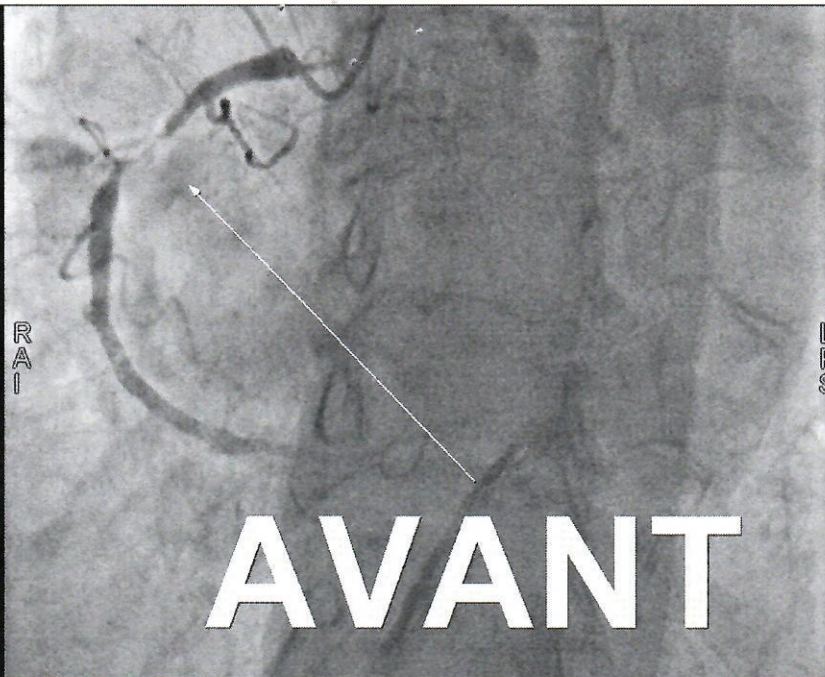

CLINIQUE  
HATLA ZAHIA  
F HIS72797  
05/05/2023  
12h36m12

WW 256  
WC 128

VisionPACS

DL  
Im 13+C S1  
Exam HIS737554159965  
Frame : 7

Compressée avec perte  
Obturateur rectangulaire  
LAO : 27.6° | CAU : 4.4°  
L : -3  
CORONAROGRAPHIE

VisionPACS

DL  
Im 14+C S1  
Exam HIS737554159965  
Frame : 44

Compressée avec perte  
Obturateur rectangulaire  
LAO : 27.6° | CAU : 4.4°  
L : -3  
CORONAROGRAPHIE

APRES

STENT

CLINIQUE  
HATLA ZAHIA  
F HIS72797  
05/05/2023  
12h56m11

WW 256  
WC 128

CLINIQUE  
HATLA ZAHIA  
F HIS72797  
05/05/2023  
12h57m16

WW 256  
WC 128

