

149426

D E V I S

N° : 2300682046 10/05/2023

Nom patient : FADLALLAH FATIMA

Prise en charge : MUPRAS

	Nombre	Lettre Clé	Prix Unitaire	Montant
<i>PRESTATIONS INTERNES</i>				
SEJOUR	1,00		550,00	550,00
BLOC OPERATOIRE	100,00	F	25,00	2 500,00
FIBROSCOPIE GASTRIQUE AVEC ANESTHESIE	1,00		1 650,00	1 650,00
			Sous-Total	4 700,00
PHARMACIE	100,00	F	15,00	1 500,00
HEMOCLIP ENDOSCOPIC COOK TC-7-230-S COOK	1,00		1 787,10	1 787,10
			Sous-Total	3 287,10
Total Frais Clinique				7 987,10
<i>PRESTATIONS EXTERNES</i>				
PR. EL IDRISSI LAMGHA (hépatogastro-en)	100,00	KC	25,00	2 500,00
DR. DOGHMI NAWFAL (anesthésie-réanimat.)	50,00	K AREC	25,00	1 250,00
			Sous-Total	3 750,00
Total prestations externes				3 750,00

Arrêtée le présent devis à la somme de :

ONZE MILLE SEPT CENT TRENTE-SEPT DIRHAMS DIX CENTIMES

Total

11 737,10

NB: Les informations figurant sur ce devis, notamment les informations relatives au coût des prestations, sont fournies uniquement à titre indicatif et ne prennent pas en compte l'évolution de votre état de santé ni des prestations supplémentaires non prévues dont vous pourrez avoir besoin.

Vous devrez donc envisager la possibilité de constater un écart entre votre facture finale et le présent devis.

Nous nous engageons toutefois à vous fournir la meilleure estimation possible en fonction des données communiquées par vous-même ou votre médecin responsable.

Notre service de facturation est à votre disposition pour toute information complémentaire.

Hôpital Cheikh Khalifa Ibn Zaid
Tél : 05 29 03 53 45
Fax : 05 29 00 44 77
E-mail : contact@fckm-hck.ma

PLI CONFIDENTIEL



HÔPITAL UNIVERSITAIRE
INTERNATIONAL CHEIKH KHALIFA
SDMS FORM 006 ALGÈRE 9601

Code : AAEN0400

MONSIEUR LE MEDECIN CONSEIL

Je vous prie de bien vouloir trouver ci-joint les renseignements cliniques concernant : Mr/Mme : Ayant droit à la couverture médicale par l'organisme dont vous assurez le conseil.

Je vous écris pour information et en vue de démarches administratives pour une prise en charge ou accord de principe.

Avec mes remerciements, veuillez croire, Cher Confrère, à mes considérations les meilleures.

RENSEIGNEMENTS CLINIQUES :

Antécédents de polypectomie
traumatisée à la constipation

TRAITEMENT PROPOSE :

FAGD + polypectomie Colique
K100

DUREE PREVISIBLE DU TRAITEMENT :

Observations : Des modifications du traitement pourraient survenir en fonction des évaluations et de l'évolution de la maladie.

Casablanca, le /...../.....

Cachet et Signature du Médecin

Prof. A. EL IDRISSI LAMGHARI
Gastroentérologue
Endoscopie Digestive Interventionnelle
Hôpital Cheikh Khalifa Ibn Zaid
GSM : +212 6 55 85 58 58
Email : elidrisilamghari@ick-m-hck.ma

249426



Le 15 février 2023

HOPITAL CHEIKH KHALIFA IBN ZAID
AVENUE MOHAMED TAIEB NACIRI
CASA, 20000
MAROC

Objet : PRISE EN CHARGE PARTIELLE
Identifiant adhérent : 0000854_1950-05-05_MOHAMMED
N/REF : 20230460020109
Adhérent : TOURAQ MOHAMMED

Madame, Monsieur,

Nous vous informons que nous prenons en charge les frais de soins de FATIMA FADLALLAH.

Nous vous prions de noter que le restant à charge à régler directement par l'adhérent et que cette prise en charge est valable à concurrence de :

- Part Mutuelle : 2640.00 MAD
- Restant à charge adhérent : 660.00 MAD

Validité de prise en charge : du 15-02-2023 au 15-05-2023.

Pour le règlement de votre facture, nous vous prions de bien vouloir l'adresser jointe au double de la présente à la MUPRAS :

Centre d'affaire Allal Benabdellah. 49, Angle Rue Allal Benabdellah et Rue Mohammed Fakir 6ème Etage. Casablanca.

Nous vous remercions d'avance pour l'aide et l'assistance que vous apporterez à FATIMA FADLALLAH.

Veuillez agréer, Messieurs, l'assurance de nos sincères salutations.

 Directeur MUPRAS

CONDITIONS ET MODALITÉS :

Le règlement des factures relatives aux prises en charge est soumis aux conditions suivantes :

- La facture doit être nominative et conforme aux informations indiquées sur la prise en charge.
- Toute facture doit être accompagnée :
 - ✓ D'une copie de la présente prise en charge,
 - ✓ Des notes d'honoraires des praticiens,
 - ✓ Du compte rendu et des justificatifs des actes pratiqués,
 - ✓ Du détail de la pharmacie, radiologie et biologie (sous pli fermé).
- Toute facture doit être obligatoirement signée par notre adhérent.
- Toute facture doit comporter l'IF, l'ICE et le RIB (24 chiffres) du prestataire.



HOPITAL CHEIKH KHALIFA IBN ZAID

SAN.BOU

DEVIS ESTIMATIF

Date 14/02/2023

N° : 230214103456SA

Nom patient : **FADLALLAH FATIMA**

Prise en charge : **MUPRAS**

Traitements **ENDOSCOPIE**

PRESTATIONS	Nombre	Lettre clé	Prix Unitaire	Montant
FIBRO-COLOSCOPIE	1		3 300,00	3 300,00
			Sous-Total	3 300,00

Arrêté le présent devis à la somme de :
TROIS MILLE TROIS CENTS DIRHAMS

Total devis

3 300,00

Hopital Cheikh Khalifa Ibn Zaid
Tél : 05 29 03 53 45
Fax : 05 29 00 44 77
Mail : contact@fckm-hck.ma
N° INP : 090061862, N° ICE : 001740003000026


MONSIEUR LE MEDECIN CONSEIL

Cher Confrère

Je vous prie de bien vouloir trouver ci-joint les renseignements cliniques concernant : Mme FADLALLAH FATIMA ayant droit à la couverture médicale par l'organisme dont vous assurez le conseil.

Je vous écris pour information et en vue de démarches administratives pour **une prise en charge ou accord de principe.**

Avec mes remerciements, veuillez croire, Cher Confrère, à mes considérations les meilleurs.

RENSEIGNEMENTS CLINIQUES :

Antécédents de polypectomie, tendance à la constipation

Gastralgies, goût amer, appendicectomie,

hystérectomie,.....

TRAITEMENT PROPOSE :

.....
FIBRO-COLOSCOPIE

DUREE PREVISIBLE DU TRAITEMENT :

.....

Observations : Des modifications du traitement pourraient survenir en fonction des évaluations et de l'évolution de la maladie.

Casablanca, le lundi 13 Février 2023

Cachet et Signature du Médecin

Professeur EL IDRISSI LAMGHARI ABDENNACEUR

Prof. A. EL IDRISSI LAMGHARI
 Gastroentérologue
 Hôpital Cheikh Khalifa
 +212 5 29 00 44 66
 E-mail: elidrisilamghari@fckm-hck.ma

ROYAUME DU MAROC
CARTE NATIONALE D'IDENTITE

المملكة المغربية
البطاقة الوطنية للتعريف

FATIMA
FADLALLAH
Née le 03.02.1951
à AL-FIDA DERB SOLTANE-AL-FIDA

فاطمة
فضل الله
مزدانة بتاريخ
ب الفداء درب السلطان الفداء

المدير العام للأمن الوطني
عبد اللطيف خدوشي

Valable jusqu'au 18.11.2031
صالحة إلى غاية

N° B304467 رقم

CAN 596055



RETRAITE

TOURAQ MOHAMMED

0000854

الطيران الملكية المغربية
Royal Air Maroc





COLOSCOPIE TOTALE

Identification du Patient	Informations administratives
Nom : FADLALLAH	Médecin traitant : PR EL IDRISSE LAMGHARI ABDENNACEUR
Prénom : FATIMA	Service : Endoscopie
Age : 72 ans	IPP du patient : H0122007119

INDICATION :

Antécédents de polypectomie, tendance à la constipation
Gastralgies, goût amer
Appendicectomie, hystérectomie.
RGO Chronique

PREPARATION :

BOSTON 8 (CG:3, CT:3, CD:2)

RESULTAT :

- Ascension jusqu'au bas fond caecal.
- Coecum, colon droit: Présence de 3 polypes:
Premier polype festonné d'environ 14mm classé CONNECT Is.
Deux autres polypes sessiles d'environ 8mm et 14mm de grand axe situés derrière un pli.
- Colon transverse, colon gauche, rectum et sigmoïde: sans anomalies.
- Dolichocôlon +++

CONCLUSIONS :

3 polypes au niveau du Coecum et colon droit nécessitant une polypectomie.
Coloscopie normale par ailleurs.
Dolichocôlon +++.

Signature :
PR EL IDRISSE LAMGHARI ABDENNACEUR

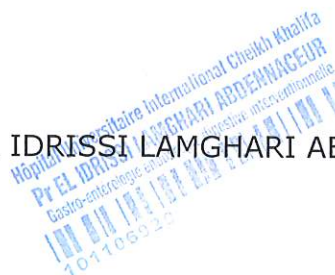



Casablanca, le mercredi 10 mai 2023

POLYPECTOMIE COLIQUE

Identification du Patient	Informations administratives
Nom : FADLALLAH	Médecin traitant : PR EL IDRISSE LAMGHARI ABDENNACEUR
Prénom : FATIMA	Service : Endoscopie
Age : 72 ans	IPP du patient : H0122007119

INDICATION :

Polypes du Coecum et du colon droit.

RESULTAT :

Présence de 3 polypes :

Le premier au niveau du bas fon caecal festonné d'environ 14mm classé CONNECT Is.

Les deux autres au niveau du colon droit, sessile d'environ 8 mm et 14 mm de grand axe situés derrière un pli.

Les 3 polypes ont été soulevés par injection sous muqueuse de sérum physiologique et bleu de méthylène puis réséqués à l'anse diathermique.

Le premier polype a présenté un saignement actif ayant nécessité la mise en place d'un clip hémostatique.

Acte réalisé dans de bonnes conditions techniques.

CONCLUSIONS :

Mucosectomie de 3 polypes du Coecum et du colon droit.

Signature :
PR EL IDRISSE LAMGHARI ABDENNACEUR

Hôpital Cheikh Khalifa Ibn Zaid
Pr EL IDRISSE LAMGHARI ABDENNACEUR
Gastro-entérologie
100 rue de la Liberté, Casablanca 20110
Tél : +212 5 29 00 44 66

Casablanca, le mercredi 10 mai 2023

FIBROSCOPIE OESO-GASTRO-DUODENALE

Identification du Patient	Informations administratives
Nom : FADLALLAH	Médecin traitant : PR EL IDRISSE LAMGHARI ABDENNACEUR
Prénom : FATIMA	Service : Endoscopie
Age : 72 ans	IPP du patient : H0122007119

INDICATION :

Epigastralgies
RGO chronique

RESULTAT :

Œsophage :

- Muqueuse normale.
- Ligne Z régulière.
- Petite hernie hiatale.

Estomac :

- Lac muqueux clair
- Muqueuse fundique : érythémateuse, raréfaction des plissements fundiques.
- Muqueuse antrale : congestive, érythémateuse.

Biopsies antro-fundiques 2.

- Rétrovision : petite poche herniaire
- Pylore centré, bien franchi.

Bulbe : sans anomalies

D1+D2 : sans anomalies

Biopsies duodénales 1.

CONCLUSIONS :

Petite hernie hiatale.
Gastrite érythémateuse.
Biopsies faites

Signature :
PR EL IDRISSE LAMGHARI ABDENNACEUR

Hôpital Cheikh Khalifa Ibn Zaid
Pr EL IDRISSE LAMGHARI ABDENNACEUR
Gastro-entérologie endoscopie
10110 0920

ANNEXE PHARMACIE

Nom patient : FADLALLAH FATIMA	N° Facture 65 203	2300682046
--------------------------------	-------------------	------------

Produit	Quantité	Prix Unitaire	Montant
HEMOCLIP ENDOSCOPIC COOK TC-7-230-S COOK	1	1 787,10	1 787,10
Sous-Total consommable médical			1 787,10
	Total pharmacie		1 787,10

Hôpital Cheikh Khalifa Ibn Zayd
Tél : 05 29 03 53 45
Fax : 05 29 00 44 77
Email : contact@hokm-hokm.ma
Hôpital Cheikh Khalifa Ibn Zayd