



Laboratoire de Pathologie du Centre

Dr. Nouhad BENKIRANE

Pr. Laila LARAQUI

Casablanca, le 21/06/23

167409

Nom & Prénom : Mme NABIL NAIMA
Sur ordonnance du : Dr GHALIM FAHD
Ref. : 23H06377

Prélevé le : 12/06/23 et parvenu au laboratoire le : 13/06/23
Organe ou siège du prélèvement : Pancréas
Renseignement(s) clinique(s) : Masse suspecte tête pancréas

COMPTE RENDU ANATOMOPATHOLOGIQUE

L'examen histologique concerne plusieurs carottes biopsiques, mesurant entre 0,3 et 1,8 cm de long, accompagnées de deux fragments exigus, montrant sur une carotte un tissu fibreux contenant des lobules adipeux, infiltré sur un foyer de 0,1mm, par des glandes fusionnées, bordées de cellules cylindro-cubiques basophiles de taille moyenne à grande, au noyaux irréguliers hyperchromatiques, au sein d'un stroma fibreux dense. Par ailleurs, il n'est pas observé de structure pancréatique résiduelle. Le reste du prélèvement est de nature cytologique, renfermant quelques structures glandulaires d'origine duodénale.

Conclusion : Aspect histopathologique en faveur d'un adénocarcinome pancréatique canalaire, à confirmer sur étude immunohistochimique, réalisée à la demande.

Dr L. LARAQUI

Pr. Laila LARAQUI
ANATOMO-PATHOLOGISTE
52, Boulevard Zerkouni
Tél: 0522 22 51 31/0522 22 51 32
Fax: 0522 22 50 40

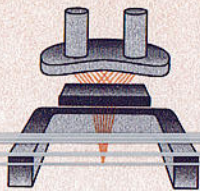

Laboratoire de Pathologie du Centre

Dr. Nourou BENKIRANE

Pr. Laila LARAQUI

Casablanca, le 26/06/23

Nom & Prénom : Mme NABIL NAIMA

Sur ordonnance du : Dr SAMLALI

Ref. : 23H06377

Prélevé et parvenu au laboratoire le : 23/06/23

Organe ou siège du prélèvement : pancréas.

Renseignement(s) clinique(s) : Aspect histopathologique en faveur d'un adénocarcinome pancréatique canalaire, à confirmer sur étude immunohistochimique, réalisée à la demande.

ETUDE IMMUNOHISTOCHIMIQUE

Anticorps utilisés	Cellules néoplasiques	
	Intensité	%
Anti Muc1 Clone : Monoclonal	+++	100%
Anti ACE Clone : BSB-44	+++	80%
Anti P53 Clone : BP534A4-11	+++	80%

Conclusion : Profil immunohistochimique d'un adénocarcinome canalaire du pancréas.

Dr L. LARAQUI

Pr. Laila LARAQUI
ANATOMO - PATHOLOGISTE
52, Boulevard Zerktouni
Tél: 0522 22 51 31/0522 22 51 34
Fax: 0522 22 50 90