

RADIOOTHERAPIE CONFORMATIONNELLE ET DOSIMETRIE 3D • RADIOTHERAPIE PAR MODULATION D'INTENSITE : IMRT • RAPID-ARC • RADIO-CHIRURGIE STEREOVOLATIQUE •
 CURIOTHERAPIE HAUT DEBIT • MEDECINE NUCLEAIRE • ONCOLOGIE MEDICALE • ONCOHEMATOLOGIE • GREFFE DE MOELLE OSSEUSE • RADIOLOGIE •
 CHIRURGIE CARCINOLOGIQUE • CHIRURGIE REPARATRICE ET ESTHETIQUE • SOINS INTENSIFS • REANIMATION ET TRAITEMENT DE LA DOULEUR •
 SOINS PALLIATIFS • RADIOFREQUENCE • DEPISTAGE ET DIAGNOSTIC DES TUMEURS Casablanca Le : 13/07/2023

Devis N° 265854/23

Page

1/1

A. Identification

N° Dossier : C91249691

N° Identifiant : 19092141/1

Nom & Prénom : KAIS ABDERRAHMAN

C.I.N. : B197881

Adresse : BERRECHID

B. Adhérent

Nom prénom :

Lien avec l'assuré : Lui même

C. Débiteur

Organisme : MUPRAS

N° d'affiliation : 09/03/2023

N° d'immatriculation :

Traitement : Radio-chirurgie stereotaxique par novalis

D. Période

Qté	Prestations	Prix U.	L.C.	Coef	Mt Organisme
RADIOOTHERAPIE					
1	Radio-chirurgie stereotaxique // d10	60 000,00			60 000,00
1	Radio-chirurgie stereotaxique par novalis // sternum	60 000,00			60 000,00
Total Rubrique :					120 000,00
PARTIE CLINIQUE :					120 000,00
TOTAL GENERAL					120 000,00

Arrêté le présent Devis à la somme de :

Cent vingt mille Dirhams

Cachet et signature

Pr. Re... AMLALI
 Clinique d'Oncologie Le Littoral
 Salaj 3, Bd. La Grande Ceinture Ain Diab
 Casa - Anfa - Tél : 0520 66 68 90/91/92
 Fax : 0522 64 81 52 / 05 22 79 75 94
 S19

Clinique d'Oncologie Le Littoral
 Salaj 3, Bd. La Grande Ceinture Ain Diab
 Casa - Anfa - Tél : 0520 66 68 90/91/92
 Fax : 0522 64 81 52 / 05 22 79 75 94
 C 28

RADIOOTHERAPIE CONFORMATIONNELLE ET DOSIMETRIE 3D • RADIOTHERAPIE PAR MODULATION D'INTENSITE : IMRT • RAPID-ARC • RADIO-CHIRURGIE STEREOTAXIQUE • CURIOTHERAPIE HAUT DEBIT • MEDECINE NUCLEAIRE • ONCOLOGIE MEDICALE • ONCO HEMATOLOGIE • GREFFE DE MOELLE OSSEUSE • RADIOLOGIE • CHIRURGIE CARCINOLOGIQUE • CHIRURGIE REPARATRICE ET ESTHETIQUE • SOINS INTENSIFS • REANIMATION ET TRAITEMENT DE LA DOULEUR • SOINS PALLIATIFS • RADIOFREQUENCE • DEPISTAGE ET DIAGNOSTIC DES TUMEURS

DEMANDE DE PRISE EN CHARGE

Casablanca le 13/07/2023

Monsieur Le Médecin Conseil

.....
.....
.....

Cher Confrère,

Je vous prie de bien vouloir trouver ci-dessous les renseignements
>cliniques concernant

M. Kais Abderrahmane

ayant droit à la couverture médicale par votre organisme.

Je vous écris pour information et en vue de démarches administratives utiles pour une prise en charge ou accord de principe.

Restant disponible à vous fournir de plus amples renseignements,
veuillez croire Cher Confrère, à mes considérations les meilleures.

Pr Redouan SAMLALI

Dr Omar HAJJI

RENSEIGNEMENTS CLINIQUES

Partie réservée au médecin traitant

ADIC postopératoire traité en 2019

Actuellement métastases osseuses oligo-

métastatique (Quatre lésions osseuses)

Traitement ou actes proposés :

Hormonothérapie

Dr Fadwa QACHACH
ONCOLOGUE RADIOTHERAPEUTE
95, Bd Anoual Casablanca
Tél : 05 22 38 01 33 - NPE : 09 13 27 59

Radiothérapie stereotaxique

Observations.....

Des modifications des traitements pourraient survenir en fonction des évaluations et de l'évolution de la maladie.





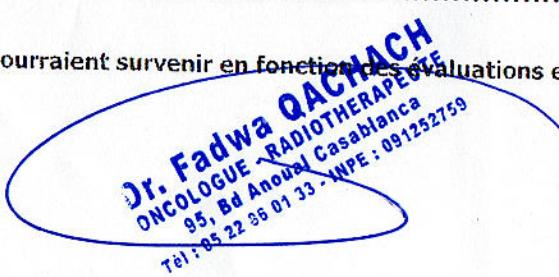

Dr LAMGHABBAR Loubna

Médecin nucléaire

loubnalamghabbar@gmail.com

MÉDECINE NUCLÉAIRE

Casablanca, le 28/05/2021

Dr SHIMI Younes
Médecin nucléaire
younes.shimi@gmail.com

EXAMEN TEP à la choline

Nom et prénom : Mr KAIS Abderrahman
DDN : 01/01/1949

N°Dossier : 19092141/19
Adressé par : Dr F. QACHACH

INDICATION :

- Adénocarcinome prostatique traité il y a un an.
- Actuellement, élévation du PSA à 0,6 ng/ml

TECHNIQUE :

- Réalisé sur une TEP-TDM GE Discovery IQ 3 Rings mise en service en novembre 2018.
- Injection : 09h02 au dos de la main droite par 130MBq de 18F-choline.
- Acquisition : 10h00/DLP : 755.01mGy.cm/CTDI : 7.93mGy.

RESULTAT :

Acquisition précoce dynamique centrée sur le pelvis :

- Absence d'hyperfixation suspecte au niveau des aires ganglionnaires iliaques.
- Absence d'hyperfixation suspecte au niveau prostatique.

A l'étage cérébro-cervical :

- Absence d'hyperfixation suspecte cérébrale.
- Absence d'hyperfixation suspecte au niveau des aires ganglionnaires cervicales.
- Hyperfixation physiologique des glandes parotides et submandibulaires.
- Hyperfixation thyroïdienne bilatérale assez intense sur glande thyroïde augmentée de volume.

A l'étage thoracique :

- Absence d'hyperfixation suspecte au niveau des aires ganglionnaires médiastinales et axillaires.
- Absence d'hyperfixation suspecte au niveau des champs pulmonaires.
- Absence d'opacité périphérique en verre dépoli ou de réticulation fine.

A l'étage abdomino-pelvien :

- Absence d'hyperfixation suspecte au niveau prostatique ou des vésicules séminales.
- Absence d'hyperfixation suspecte au niveau hépatique.
- Absence d'hypermétabolisme suspect au niveau des aires ganglionnaires coelio-mésentériques, lombo-aortiques, iliaques et inguinales.
- Hyperfixation pancréatique et hépatique physiologique.

Sur le plan ostéomédullaire :

- Absence d'hyperfixation suspecte au niveau du squelette ostéo-médullaire exploré.
- À noter, un foyer d'ostéocondensation du corps vertébral de L4 non hyperfixant.

CONCLUSION :

L'examen TEP-choline de ce jour montre :

- Absence de signe en faveur de récidive de la néoplasie prostatique.
- Foyer ostéocondensant non hyperfixant du corps vertébral de L4.
- Hypertrophie hyperfixante de la glande thyroïde, à confronter aux données biologiques (taux de TSH).

En vous remerciant de votre confiance,

Dr Y. Shimi

Dr. Younes SHIMI
Spécialiste en Médecine Nucléaire
Salaj 3, Bd. La Grande Ceinture Ain Diab
Casab - Anfa
Tél : 0520 88 88 90/91/92
Fax : 0522 79 88 96 / 05 22 79 88 89



RETRAITE

KAIS ABDERRAHMAN

0000611