

# CLINIQUE CASABLANCA AIN BORJA

NOM DU PATIENT : MOUMEN BRAHIM  
CIN PATIENT : B150337  
CONVENTION : MUPRAS

168392

Devis

Imprimé le 14/07/2023 à 11:34:40

## CLINIQUE

PRESTATION	OBSERVATION	Qté	PRIX UNITAIRE	TOTAL
HOSPITALISATION CHAMBRE DOUBLE		4	400,00	1 600,00
BLOC OPERATOIRE		200	25,00	5 000,00
PHARMACIE		1	4 500,00	4 500,00
MATERIEL		1	48 000,00	48 000,00
<b>TOTAL CLINIQUE</b>				<b>59 100,00</b>

## AUTRES PRESTATIONS

PRESTATION	OBSERVATION	Qté	PRIX UNITAIRE	TOTAL
DR. SENNOUNE BILAL		200	30,00	6 000,00
DR. ANESTHESISTE REANIMATEUR		100	30,00	3 000,00
<b>TOTAL AUTRES PRESTATIONS</b>				<b>9000.00</b>

TOTAL GENERAL

68 100,00

CLINIQUE CASABLANCA AIN BORJA  
25 Bd. Ifni Casablanca  
Tél. : 05 22 41 63 63 - Fax : 05 22 24 66 24  
E-mail : contact@cliniquecasablancaainborja.ma -- Site web : www.cliniquecasablancaainborja.ma  
AF CNSS : 5821609. IF : 25031309. ICE : 002030855000045  
RIB : CIH 230780235654322100950073 Patente : 31910797



AKDITAL

Clinique Ain Borja Casablanca  
مصحة عين برجة الدار البيضاء

Casablanca, le 11/02/2023

Dr Noureddine BRAHIM

Fracture massive de la coiffe des  
rotatoires avec f. épaule Dte p sende  
panostylique.

prothèse totale de l'épaule inversée

K900. + Matériel.

**Dr Bilal SENNOUNE**  
TRAUMATOLOGUE - ORTHOPÉDISTE  
13, Angle Avenue Abdellah Benkouach  
Résidence Anfa Capital Center  
Cité Ifni - Casablanca  
Tél. : 05 22 23 06 22 Fax : 05 22 23 18 00

25, Bd. Ifni (en face de Lydec), Aïn Borja, Casablanca  
Tél. : 05 22 41 63 63 - Fax : 05 22 24 66 24  
E-mail : direction@cliniqueainborja.ma  
Site web : www.cliniqueainborja.ma



**AKDITAL**

Clinique Ain Borja Casablanca  
مصحة عين برجة الدار البيضاء

**CENTRE D'IMAGERIE MÉDICALE**  
**مركز الفحص بالأشعة**

- IRM Haut Champ • IRM Cardiaque • Scanner Multibarrette • Anglo-scanner / Anglo-IRM • Coloscopie virtuelle
- Dentascaner • Radiologie standard numérique • Echographie / Echo Doppler • Radiologie Interventionnelle • Coroscanner sur RDV

06/07/2023

PATIENT : **MOUMEN BRAHIM**  
PRESCRIPTEUR: **DR SENNOUNE BILAL**

### **IRM DE L'EPAULE DROITE**

#### **INDICATION:**

Patient âgé de 69 ans, bilan d'une rupture de la coiffe des rotateurs.

#### **TECHNIQUE :**

Séquences T2 fat Sat dans les trois plans.

Séquences T1 dans les plans coronal et sagittal.

#### **RESULTATS :**

Rupture transfixiante du tendon supra-épineux siégeant en regard de l'enthèse, avec rétraction tendineuse à l'aplomb de l'interligne gléno-huméral (grade 3), donnant un aspect décoiffé de la tête humérale.

Cette rupture s'étend aux tendons infra-épineux qui paraît peu rétracté.

Il s'y associe une infiltration œdémateuse des corps musculaires du supra-épineux et de l'infra-épineux. Elle s'étend également aux fibres supérieures du tendon sub-scapulaire réalisant une rupture partielle de celui-ci, sans rétraction tendineuse et à l'origine d'une petite infiltration œdémateuse de sa jonction myo-tendineuse.

Le tendon long biceps n'est pas subluxé, néanmoins médialisé au niveau de la gouttière bicipitale.

Le tendon sub-scapulaire est d'épaisseur et de signal normaux.

Le tendon long biceps est en place au niveau de sa gouttière, d'épaisseur et de signal conservés.

Épanchement intra-articulaire modéré.

Épanchement minime au niveau de la bourse sous-acromio-deltoïdienne.

Absence d'anomalie de signal osseux.

Hypotrophie modérée des corps musculaires du supra-épineux et infra-épineux avec infiltration graisseuse modérée (stade 2 de Goutallier et Bernageau)

Les autres corps musculaires sont de trophicité normale sans signe de dégénérescence graisseuse.

Arthropathie dégénérative de l'articulation acromio-claviculaire.

#### **CONCLUSION :**

Ruptures étendues des tendons de la coiffe des rotateurs de l'épaule droite intéressant le supra-épineux (transfixiante avec rétraction tendineuse de grade 3), l'infra-épineux transfixiante avec rétraction minime) et le sub-scapulaire (partielle sans rétraction).

Hypotrophie des muscles supra et infra-épineux avec dégénérescence graisseuse grade 2 de Goutallier et Bernageau.

Double épanchement intra et péri-articulaire.

Arthropathie dégénérative acromio-claviculaire.

*Merci de votre confiance.*

**DR BENMOUSSA**

25, Boulevard Ifni (en face de Lydec), Aïn Borja, Casablanca  
Tél. : 05 22 41 63 63 - Fax : 05 22 24 66 24  
E-mail : direction@cliniqueainborja.ma  
Site web : www.cliniqueainborja.ma

**CLINIQUE AINBORJA**  
Service Radiologie  
Tél. : 05 22 41 63 63  
Fax : 05 22 40 11 12



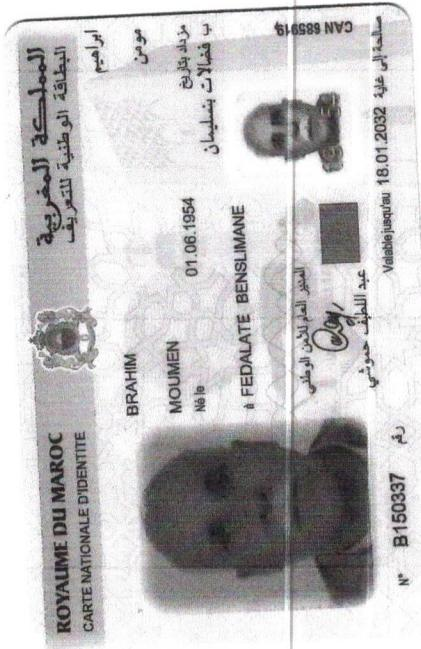

CARTE DE RETRAITE

MOUMEN  
BRAHIM

Matricule: 0001467