

HOPITAL CHEIKH KHALIFA IBN ZAID

DEVIS

173594

N° : 2300739244 05/08/2023

Nom patient : **BELOUADI RACHID**

Prise en charge : **MUPRAS**

	Nombre	Lettre Clé	Prix Unitaire	Montant
<i>PRESTATIONS INTERNES</i>				
JOURNEE D'HOSPITALISATION EN REANIMATION	1,00		1 800,00	1 800,00
EXAMENS BIOLOGIE	1,00	B0720	864,00	864,00
EXAMENS ANAPATH	1,00	P0720	3 652,00	3 652,00
BLOC OPERATOIRE	315,00		25,00	7 875,00
JOURNEE D'HOSPITALISATION EN CHAMBRE INDIVIDUELLE STANDARD	1,00		550,00	550,00
CONSULTATION EN REANIMATION	1,00		200,00	200,00
			Sous-Total	14 941,00
PHARMACIE (en sus)	1,00		1 727,66	1 727,66
PHARMACIE (médicaments)	1,00		1 195,02	1 195,02
SANG	1,00	F	360,00	360,00
			Sous-Total	3 282,68
Total Frais Clinique				18 223,68
<i>PRESTATIONS EXTERNES</i>				
DR. RÉANIMATION POLYV (anesthésie-réani)	1,00	surv	750,00	750,00
DR. SLIMANI FAÏÇAL (chirurgie mx) f)	315,00	KC	25,00	7 875,00
DR. EL KETTANI EL HAM (anesthésie-réani)	157,50		25,00	3 937,50
			Sous-Total	12 562,50
Total prestations externes				12 562,50

Arrêtée le présent devis à la somme de :	
TRENTE MILLE SEPT CENT QUATRE-VINGT-SIX DIRHAMS DIX-HUIT CENTIMES	Total 30 786,18

NB: Les informations figurant sur ce devis, notamment les informations relatives au coût des prestations, sont fournies uniquement à titre indicatif et ne prennent pas en compte l'évolution de votre état de santé ni des prestations supplémentaires non prévues dont vous pourriez avoir besoin. Vous devrez donc envisager la possibilité de constater un écart entre votre facture finale et le présent devis. Nous nous engageons toutefois à vous fournir la meilleure estimation possible en fonction des données communiquées par vous-même ou votre médecin responsable. Notre service de facturation est à votre disposition pour toute information complémentaire.

HOPITAL CHEIKH KHALIFA IBN ZAID

DEVIS ESTIMATIF

Date 29/08/2023
N° : 230829105108SA

Nom patient : BELOUADI RACHID

Prise en charge : MUPRAS

Traitements CHIRURGIE

PRESTATIONS		Nombre	Lettre clé	Prix Unitaire	Montant
ANAPATH SEJOUR BLOC OPERATOIRE		1		2 500,00	2 500,00
		3	Jour	550,00	1 650,00
		315	KC	25,00	7 875,00
				Sous-Total	12 025,00
HONORAIRES		Nombre	Lettre clé	Prix Unitaire	Montant
K CHIRURGICAL K ANESTHESIE		315	KC	25,00	7 875,00
		158	K AREC	25,00	3 937,50
				Sous-Total	11 812,50
MEDICAMENTS		Nombre	Lettre clé	Prix Unitaire	Montant
PHARMACIE MEDICAMENT PHARMACIE CONSOMABLE		1	KC	5 000,00	5 000,00
		1	KC	3 000,00	3 000,00
				Sous-Total	8 000,00

Arrêté le présent devis à la somme de :

TRENTE ET UN MILLE HUIT CENT TRENTE-SEPT DIRHAMS CINQUANTE CENTIMES

Total devis

31 837,50

Hopital Cheikh Khalifa Ibn Zaid
Tel: 05 29 03 53 45
Fax: 05 29 03 54 77
E-mail: contact@hck.ma
N° INP 090061862

MONSIEUR LE MEDECIN CONSEIL

Cher Confrère.

Je vous prie de bien vouloir trouver ci-joint les renseignements cliniques concernant :
Mr/Mme : BEROUANI Rachid ayant droit à la couverture médicale par
l'organisme dont vous assurez le conseil.

Je vous écris pour information et en vue de démarches administratives pour une prise en charge ou accord de principe.

Avec mes remerciements, veuillez croire, Cher Confrère, à mes considérations les meilleures.

RENSEIGNEMENTS CLINIQUES :

Carcinome du plancher buccal

TRAITEMENT PROPOSE :

Exérèse + curage ganglionnaire
cervical latéral + reconstruction

DUREE PREVISIBLE DU TRAITEMENT :

3 mois

Observations : Des modifications du traitement pourraient survenir en fonction des évaluations et de l'évolution de la maladie.

Casablanca, le 25/08/2023

Cachet et Signature du Médecin


Faïçal SLIMANI
Professeur
Otolaryngologie et Chir
urgie de la Voix et Maxillo-Faciale
INPE : 091143941

مملكة المغربية
سلطنة الوطنيه للتعليم

५३

بالله اعلم

27-11-1957

२५३

06.01.2029

المدن العالمية: المدن

المدن العالمية: المدن

3

جيد المنطقه مدمر

LETTERS

0006184

COMPTE RENDU D'HOSPITALISATION

Nom prénom : **BELOUADI Rachid** Service : Hospitalisation 4

Age :

Chambre :

Date d'entrée **05-09-2023**

Date de sortie : **07-09-2023**

Médecin traitant : **P. Sumane**

IPP : **09/10/1984**

Diagnostic =

Carcinome épidermoïde du plancher buccal

Patient opéré le 05-09-2023, il a bénéficié

DR.

d'un curage ganglionnaire cervical bilatéral
et d'ablation de la tumeur du plancher
buccal et une reconstruction de la
partie de substance du plancher buccal
par un lambeau naso-génien.

Le patient est décidé le 07-09-2023 à 15h45

Dr. Faical SLIMANI
Professeur
Stomatologie et Chirurgie
Orale et Maxillo-Faciale
INPE: 091143941



Compte Rendu d'Hospitalisation

Identification du Patient

Nom : BELOUADI

Prénom : RACHID

Information sur le Séjour

Médecins traitants : Pr EL YAMANI Pr
MAOUNI

Hospitalisation : Réanimation
polyvalente

Réa poly : 05/09/2023 au 06/09/2023

Identité : Patient âgé de 65 ans

Motif d'admission : Surveillance postopératoire d'une résection de tumeur du plancher buccal avec curage ganglionnaire cervical bilatéral et reconstruction avec lambeau

Antécédents :

- Allergie à la pénicilline
- Tabagique chronique

Histoire de la maladie :

Patient suivi pour carcinome du plancher buccal, sous radio-chimiothérapie.

Etape opératoire :

Sous AG ,INT,tetiere ,Paking,

Badigeonnage orofacial et cervical

Mise en place du champ opératoire

Incision cervical type sebillot

1er temps de curage cervical droit

Decollement d'un lambeau musculo-cutané jusqu'au rebord basilaire de la mandibule

decollement de repere du muscle digastrique et sus homohyoidien

decollement et repere du nerf spinal

Curage retrospinal,jugulo-carotidien ,sus hmohyoidien

Curage avec ablation de la glande sub mandibulaire droit et curage sous mentonniere

2em temps de curage cervical gauche

IDEM DU COTE GAUCHE

3em temps de resection tumorale

Reperage de la limite d'exérèse de 1cm

incision dans les limites decollemnt progressive associant un controle de l'hemostase jusqu'a l'exérèse tumorale

realisation des recoups : des berges ,la limite profonde,les muscles geniohyoidien et mylohyoidien

4em Temps de reconstruction

Lévée d'un lambeau naso-genien gauche a pedicule inferieur

intronisation du lambeau en endobuccal

Reconstruction du plancher buccal par le lambeau

Controle de l'hemostase

Fermeture des incisions selon les plans sur un drain aspiratif

Ablation du paking

Admission en réanimation polyvalente en post-op :

Patient admis extubé du bloc opératoire, réveillé, conscient.

Pâleur cutanéomuqueuse.

Algique. Saignement buccal. Porte un drain aspiratif au niveau buccal qui rapporte une faible quantité de liquide séro-hématique.

Stable sur le plan hémodynamique et respiratoire.

Prise en charge :

- Aspiration buccale
- Apport hydro-électrolytique
- Antalgie : Andol + Acupan
- Odes 40 mg
- Exacyl 1g/8H

Evolution :

Bilan post-opératoire :

Hb : 7.3g/dL Hte : 21% Leucocytes : 670/mm³ PNN : 470/mm³ Pq : 99 000 TP : 68.7% TCAs/T : 1.06 CRP : 3 Urée : 0.47 Créat : 11

Patient conscient, stable sur le plan hémodynamique et respiratoire. Arrêt du saignement buccal.

Prise en charge :

- Transfusion d'un CGR.
- Ajout d'ATB : Ciprofloxacine + Flagyl

Transfert ce jour en Hospitalisation pour poursuite de la prise en charge par Pr SLIMANI.

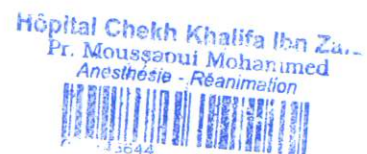

Casablanca, le mardi 5 septembre 2023

Compte Rendu opératoire

Identification du Patient	Information sur le Séjour
Nom : BELOUADI	Médecin traitant : Professeur SLIMANI FAÏÇAL Chirurgie Maxillo-Faciale
Prénom : RACHID	Service d'hospitalisation : Hôpital de jour Chirurgie 1
Age : 65 ans	IPP du patient : H0123017064
Sexe : Masculin	NDA séjour : CK2301447
Date de l'intervention : 05/09/2023	

INTERVENANTS :

faciale SLIMANI FAÏÇAL - CHIRURGIEN VACATAIRE - Entrée :11:25

EL KETTANI EL HAMIDI CHAFIK - MÉDECIN ANESTHÉSISTE

COULIBALY KONIMBA - MEDECIN PERMANENT - Entrée :09:55

MODE D'ANESTHESIE :

Patient informé des risques, conséquences et complications éventuelles de l'intervention.

COMPTE RENDU OPERATOIRE :

Sous AG ,INT,tetiere ,Paking,
Badigeonnage orofacial et cervical
Mise en place du champ opératoire
Incision cervical type sebillot
1er temps de curage cervical droit
Decollement d'un lambeau musculo-cutané jusqu'au rebord basilaire de la mandibule
decollement de repérage du muscle digastrique et sus homohyoidien
decollement et repérage du nerf spinal
Curage retrospinal,jugulo-carotidien ,sus hmohyoidien
Curage avec ablation de la glande sub mandibulaire droit et curage sous mentonnière
2em temps de curgae cervical gauche
IDEM DU COTE GAUCHE
3em temps de resection tumorale
Reperage de la limite d'exérèse de 1cm
incision dans les limites decollemnt progressive associant un controle de l'hemostase jusqu'a
l'exérèse tumorale
realisation des recoupes : des berges ,la limite profonde,les muscles geniohyoidien et mylo-
hyoidieneme
4em Temps de reconstruction
Lévée d'un lambeau naso-genien gauche a pedicule inferieur .
intronisation du lambeau en endobuccal
Reconsntruction du plancher buccal par le lambeau nasofemien
Controle de l'hemostase
Fermeture des incisions selon les plans sur un drain aspiratif
Ablation du paking

Dr. Faïçal SLIMANI
Professeur
Stomatologie et Chirurgie
Orale et Maxillo-Faciale
INPE : 091143941

Dr. Faïçal SLIMANI
Professeur
Stomatologie et Chirurgie
Orale et Maxillo-Faciale
INPE : 091143941

Casablanca, le mardi 5 septembre 2023

Compte Rendu opératoire

Identification du Patient	Information sur le Séjour
Nom : BELOUADI	Médecin traitant : Professeur SLIMANI FAÏÇAL Chirurgie Maxillo-Faciale
Prénom : RACHID	Service d'hospitalisation : Hôpital de jour Chirurgie 1
Age : 65 ans	IPP du patient : H0123017064
Sexe : Masculin	NDA séjour : CK2301447
Date de l'intervention : 05/09/2023	

INTERVENANTS :

faciale SLIMANI FAÏÇAL - CHIRURGIEN VACATAIRE - Entrée :11:25

EL KETTANI EL HAMIDI CHAFIK - MÉDECIN ANESTHESISTE

COULIBALY KONIMBA - MEDECIN PERMANENT - Entrée :09:55

MODE D'ANESTHESIE :

Patient informé des risques, conséquences et complications éventuelles de l'intervention.

COMPTE RENDU OPERATOIRE :

Sous AG ,INT,tetiere ,Paking,

Badigeonnage orofacial et cervical

Mise en place du champ operatoire

Incision cervical type sebillot

1er temps de curage cervical droit

Decollement d'un lambeau musculo-cutané jusqu'au rebord basilaire de la mandibule

decoulement de repereage du muscle digastrique et sus homohyoidien

decoulement et repereage du nerf spinal

Curage retrospinal,jugulo-carotidien ,sus hmohyoidien

Curage avec ablation de la glande sub mandibulaire droit et curage sous mentonniere

2em temps de curgae cervical gauche

IDEM DU COTE GAUCHE

3em temps de resection tumorale

Reperage de la limite d'exérèse de 1cm

incision dans les limites decollemnt progressive associant un controle de l'hemostase jusqu'a l'exérèse tumorale

realisation des recoupes : des berges ,la limite profonde,les muscles geniohyoidien et mylohyoidieneme

4em Temps de reconstruction

Lévée d'un lambeau naso-genien gauche a pedicule inferieur

intronisation du lambeau en endobuccal

Reconsntruction du plancher buccal par le lambeau

Controle de l'hemostase

Fermeture des incisions selon les plans sur un drain aspiratif

Ablation du paking

Faïçal SLIMANI
Professeur
Chirurgie
Maxillo-Faciale
INPE : 091143941

Faïçal SLIMANI
Professeur
Stomatologie et Chirurgie
Maxillo-Faciale
INPE : 091143941

Date	N° Admission	Prestataire	Prestation	Nombre	PU	Montant
06/09/2023	2300739244	ANAP	Biopsie simple (1 Flacon)	1	1,10	451,00
06/09/2023	2300739244	ANAP	Biopsies multiples (2 flacons)	1	1,10	500,50
06/09/2023	2300739244	ANAP	Biopsies multiples (3 flacons et plus)	1	1,10	803,00
06/09/2023	2300739244	ANAP	POS: Resection tumeur cutanée	1	1,10	698,50
06/09/2023	2300739244	ANAP	PPO: Ganglion	1	1,10	599,50
06/09/2023	2300739244	ANAP	PPO: Resection d'une petite tumeur cu	1	1,10	599,50
31/08/2023	2300739244	LIMS	Groupage ABo Rhesus	1	1,20	72,00
31/08/2023	2300739244	LIMS	Groupage ABo Rhesus	1	1,20	72,00
31/08/2023	2300739244	LIMS	Recherche des agglutinines irrégulières	1	1,20	48,00
05/09/2023	2300739244	LIMS	Créatinine sanguine	1	1,20	36,00
05/09/2023	2300739244	LIMS	Ionogramme (NA K CL RA PT CA)	1	1,20	192,00
05/09/2023	2300739244	LIMS	NFS - Numération formule sanguine +	1	1,20	96,00
05/09/2023	2300739244	LIMS	Protéine C réactive - CRP	1	1,20	120,00
05/09/2023	2300739244	LIMS	Recherche des agglutinines irrégulières	1	1,20	48,00
05/09/2023	2300739244	LIMS	Taux de Prothrombine (TP) +INR	1	1,20	48,00
05/09/2023	2300739244	LIMS	Temps de céphaline active	1	1,20	48,00
05/09/2023	2300739244	LIMS	Urée	1	1,20	36,00
06/09/2023	2300739244	LIMS	Recherche des agglutinines irrégulières	1	1,20	48,00
					Total	4 516,00

Hôpital Cheikh Khalifa Ibn Zaid
 Tél : 05 29 03 53 45
 Fax : 05 29 00 44 77
 contact@fckm-hck.ma

ANNEXE PHARMACIE

Nom patient : BELOUADI RACHID	N° Facture 124 789	2300739244
--------------------------------------	---------------------------	-------------------

Produit	Quantité	Prix Unitair	Montant
ACUPAN 20mg Injecta (05)	3	6,34	19,02
CHLORURE DE SO 0,9%Po500 Injecta (01)	4	13,10	52,40
CIPROFLOXACINE NORMON 200mg Injecta (50)	5	45,12	225,60
EPHEDRINE AGUETTANT 3% Injecta (10)	1	9,28	9,28
EPHEDRINE SOTHEM 30mg Injecta (10)	2	7,35	14,70
EXACYL 0,5g Injecta (05)	6	5,54	33,24
FLAMMAZINE 50g Crème (01)	1	41,60	41,60
GLUCOSE 5% Po 500 Injecta (01)	5	14,00	70,00
KETALAR 200mg INJECTA (25)	1	95,80	95,80
LARGACTIL 25mg Injecta (05)	3	5,22	15,66
METRONIDAZOLE NORMON 500mg INJECTA (50)	3	13,60	40,80
NOVEX 4000UI INJECTA (02)	2	41,25	82,50
OMEPRAZOLE N 40mg Injecta (50)	2	29,90	59,80
PARACETAMOL NORMON 1G INJECTA (50)	9	14,08	126,72
PLASMION 15g Injecta (01)	1	51,50	51,50
ROCURIUM 10MG/ML Solutio (10)	1	24,40	24,40
SEVOFLURANE Solutio (10)	1	160,00	160,00
SOLUMEDROL 120mg Injecta (01)	2	36,00	72,00
Sous-Total médicaments			1 195,02
Total pharmacie			1 195,02

Hôpital Cheikh Khalifa Ibn Lou
 Tel : 05 29 03 53 45
 Fax : 05 29 00 44 77
 contact@hckm-hck.ma

ANNEXE PHARMACIE

Nom patient : BELOUADI RACHID	N° Facture 124 789	2300739244
--------------------------------------	---------------------------	-------------------

Produit	Quantité	Prix Unitair	Montant
ELUDRIL 0,5ml Bain de (01)	1	11,10	11,10
Sous-Total médicaments			11,10
ASSUCRYL 2/0 BOBINE	3	33,80	101,40
ASSUCRYL 3/0 1/2 CR 22MM	1	33,80	33,80
BANDELETTE ET LANCETTE DE GLYCEMIE	10	4,99	49,90
CANULE DE GUEDEL PVC N° 3	1	3,90	3,90
CASAQUE STANDARD XL+L	5	28,08	140,40
COMPRESSE STERILE 10X10 PAQUET DE 5	16	3,62	57,92
COMPRESSE STERILE RX TISSE 10X10 PQT10	15	7,94	119,10
ELASTOPLASTE TENSOPLSTE 2.5X15CM	1	107,24	107,24
ELECTRODE ECG ADULTE/ENFANT	12	1,03	12,36
FLACON DE PRELEVEMENT P.SELLE 120ML	13	2,37	30,81
FLACON DE REDON CH12	1	51,48	51,48
INTRANULE G 18	1	1,44	1,44
INTRANULE G 20	5	1,61	8,05
LUNETTE A OXYGENE ADULTE	2	5,85	11,70
MANCHE DE BISTORIE ELECTRIQUE	2	39,00	78,00
MASQUE A O2 HAUT CONCENTRATION AD	1	8,97	8,97
MASQUE VNI EN SILICONE TAILLE L	1	796,25	796,25
SERINGUE 10ML	8	0,94	7,52
SERINGUE 20ML	5	1,40	7,00
SERINGUE 5ML	5	0,78	3,90
SONDE D'ASPIRATION PVC ORX CH.10	1	2,08	2,08
SONDE D'ASPIRATION PVC ORX CH.14	8	1,64	13,12
SONDE D'INTUBATION ARMEE A/B CH6,5	1	41,60	41,60
SPARADRAP TRANSPORE 5CMX9.14M 3M	1	28,62	28,62
Sous-Total consommable médical			1 716,56
Total pharmacie			1 727,66

Hôpital Cheikh Khalifa Tunis
Tél : 05 29 03 53 45
Fax : 05 29 00 44 77
Email : contact@ichm-hck.tn



Biochimie - Immunologie - Hématologie - Microbiologie - Anatomie pathologique

Identifiant du patient : H0123017064

Date de naissance : 27/11/1957

Sexe : M

Date de l'examen : 06/09/2023

Prélevé le : 06/09/2023 à 08:58

Edité le : 18/09/2023 à 14:27

BELOUADI RACHID

Dossier N° : 23091190K

Service : HDJ CHIRURGIE 2



Référence anapath : 2202P42

RC : carcinome épidermoïde pelvi-lingual antérieur.

COMPTE RENDU ANATOMOPATHOLOGIQUE

1- Curage cervical droit :

Ce prélèvement comporte 26 ganglions.

Les 26 ganglions examinés sont réactionnels avec présence d'un tissu salivaire siège de discrets remaniements fibro-inflammatoires.

2- Curage cervical gauche :

Ce prélèvement comporte 35 ganglions.

Les 35 ganglions examinés sont réactionnels avec présence d'un tissu salivaire siège de discrets remaniements fibro-inflammatoires.

3- Pièce d'exérèse tumorale :

Ce prélèvement comporte un tissu salivaire et un tissu cutané qui sont le siège de discrets remaniements fibro-inflammatoires avec réaction focale de type corps étranger. Les acini salivaires montrent des atypies d'allure dystrophique.

4-Recoupe pointe de la langue :

Un fragment de 1x0,3cm inclus en totalité. La recoupe examinée est saine.

5- Recoupe muqueuse ventrale du bord droit de la langue :

Un fragment de 1x0,5cm inclus en totalité. La recoupe examinée est saine.

6- Recoupe plancher buccal droit :

Un fragment de 0,6x0,5cm inclus en totalité. La recoupe examinée est saine.

7- Complément d'exérèse de la muqueuse du bord gauche de langue :

Deux fragments de 1x0,5cm et 0,7x0,3 inclus en totalité. L'examen montre un tissu cutané siège de discrets remaniements fibro-inflammatoires avec réaction focale de type corps étranger.

8- Recoupe de la muqueuse du bord gauche de langue :

Le 18/09/2023 à 14:27

Signature

OUKABLI Mohamed



Conformément aux textes en vigueur, votre échantillon biologique pourra être éliminé, utilisé et/ou transféré à des fins scientifiques ou de contrôles qualité, hors génétique humaine, de manière anonyme et respectant le secret médical sauf opposition formulée auprès de notre secrétariat médical.

1 / 3



Biochimie - Immunologie - Hématologie - Microbiologie - Anatomie pathologique

Identifiant du patient : H0123017064

Date de naissance : 27/11/1957

Sexe : M

Date de l'examen : 06/09/2023

Prélevé le : 06/09/2023 à 08:58

Edité le : 18/09/2023 à 14:27

BELOUADI RACHID

Dossier N° : 23091190K

Service : HDJ CHIRURGIE 2



Ce prélèvement comporte un tissu salivaire et un tissu cutané qui sont le siège de discrets remaniements fibro-inflammatoires avec réaction focale de type corps étranger. Les acini salivaires montrent des atypies d'allure dystrophique.

9- Recoupe plancher buccal gauche :

Un fragment de 0,7x0,6cm inclus en totalité. La recoupe examinée est saine.

10- Recoupe du muscle de la langue du côté gauche :

Deux fragments de 2,2x1,2cm et 1x1,3 inclus en totalité. La recoupe examinée est saine.

11- Recoupe profonde du plancher buccal :

Un fragment de 1,2x0,4cm inclus en totalité. La recoupe examinée est saine.

12- Recoupe du muscle ary-hyoïdien :

Un fragment de 1,7x1,3cm inclus en totalité. La recoupe examinée est saine.

13- Complément d'exérèse du muscle genioglosse :

Un fragment de 2,7x1,5cm inclus en totalité. L'examen montre un tissu conjonctivo-musculaire et un tissu salivaire indemnes de toute infiltration tumorale.

Conclusion :

1- Absence de métastase 26N- /26N.

2- Absence de métastase 35N- /35N.

3- Remaniements fibro-inflammatoires et dystrophiques avec réaction focale de type corps étranger sans résidu tumoral évident visible.

4- Recoupe saine.

5- Recoupe saine.

6- Recoupe saine.

7- Remaniements fibro-inflammatoires et dystrophiques avec réaction focale de type corps étranger.

8- Recoupe saine.

9- Recoupe saine.

10- Recoupe saine.

11- Recoupe saine.

Le 18/09/2023 à 14:27

Signature

OUKABLI Mohamed

Hôpital Universitaire International Cheikh Khalifa
Dr. OUKABLI Mohamed
Anatomie-Pathologie



Conformément aux textes en vigueur, votre échantillon biologique pourra être éliminé, utilisé et/ou transféré à des fins scientifiques ou de contrôles qualité, hors génétique humaine, de manière anonyme et respectant le secret médical sauf opposition formulée auprès de notre secrétariat médical.

2 / 3



Biochimie - Immunologie - Hématologie - Microbiologie - Anatomie pathologique

Identifiant du patient : H0123017064

Date de naissance : 27/11/1957

Sexe : M

Date de l'examen : 06/09/2023

Prélevé le : 06/09/2023 à 08:58

Edité le : 18/09/2023 à 14:27

BELOUADI RACHID

Dossier N° : 23091190K

Service : HDJ CHIRURGIE 2



12- Recoupe saine.

13- Tissu conjonctivo-musculaire et tissu salivaire indemnes de toute infiltration tumorale.

Le 18/09/2023 à 14:27

Signature

OUKABLI Mohamed



Conformément aux textes en vigueur, votre échantillon biologique pourra être éliminé, utilisé et/ou transféré à des fins scientifiques ou de contrôles qualité, hors génétique humaine, de manière anonyme et respectant le secret médical sauf opposition formulée auprès de notre secrétariat médical.

3 / 3



Biochimie - Immunologie - Hématologie - Microbiologie - Anatomie pathologique

Identifiant du patient : H0123017064

Date de naissance : 27/11/1957

Sexe : M

Date de l'examen : 06/09/2023

Prélevé le : 06/09/2023 à 11:41

Edité le : 07/09/2023 à 09:19

BELOUADI RACHID

Dossier N° : 23091279K

Service : SOINS INTENSIFS POLY



IMMUNO-HEMATOLOGIE

Echantillon primaire: Sang total EDTA

Recherche Agglutinines irrégulières (RAI) : Négative

(Technique de Coombs indirect/ Carte gel Bio-Rad)

Le 07/09/2023 à 09:19

Signature

Dr. YAHYAOUI ANASS



Conformément aux textes en vigueur, votre échantillon biologique pourra être éliminé, utilisé et/ou transféré à des fins scientifiques ou de contrôles qualité, hors génétique humaine, de manière anonyme et respectant le secret médical sauf opposition formulée auprès de notre secrétariat médical.

1 / 1