

CLINIQUE PANORAMA SIDI MAAROUF

DEVIS N° 0000033/23

184097

CASABLANCA Le : 24-11-2023

Identification	
Nom & Prénom : BENDAR HALIMA	
C.I.N. : BE516264	

Organisme : MUPRAS
Diagnostic :VPC
Médecin traitant :LAFKIH Oussama

Prestations	Observation	Qté	Prix U.	L.C.	Coef	Total
SEJOUR						
HOSPITALISATION CHAMBRE DOUBLE		1	400			400,00
Sous Total						400,00
PHARMACIE INTERNE						
PHARMACIE		120	15			1 800,00
Sous Total						1 800,00
INTERVENTION						
BLOC OPERATOIRE		120	25			3 000,00
Sous Total						3 000,00
TOTAL PARTIE CLINIQUE						5 200,00
HONORAIRES MEDICAUX						
DR. LAFKIH OUSSAMA		120	30			3 600,00
Sous Total						3 600,00
HONORAIRES ANESTHESISTES						
DR. ANESTHESISTE REANIMATEUR		60	30			1 800,00
Sous Total						1 800,00
TOTAL PARTIE AUTRUI						5 400,00
Arrêté le présent devis à la somme de: DIX MILLE SIX CENTS DIRHAMS						TOTAL GENERAL 10 600,00

NB:

Service Prise en Charge
Clinique Panorama Sidi Maarouf
Boulevard Abou Bakar Kadiri Sidi Maarouf
Casablanca
INPE : 060064847



AKDITAL

Clinique Panorama Sidi Maarouf
مصحة بانوراما سيدي معروف

Casablanca, le 23/11/23

[Ben dor Halima]

- cholecystectomie sous
celioscopie.

[K 120]

Dr. LAFKIH Oussama
Chirurgie Générale

Berrachid le, 22/11/2023

Patient : BENDAR HALIMA**Prescripteur : Dr. BOUANANE HOUDA****ECHOGRAPHIE ABDOMINALE****Résultat :**

Foie légèrement augmenté de taille (FH = 17 cm), non dysmorphique, de contours réguliers et d'échostructure hyperéchogène hétérogène réalisant un aspect de foie brillant en rapport probablement avec un foie stéatosique sans lésion nodulaire suspecte visible.

Vésicule biliaire de taille normale à paroi fine siège de calculs endoluminaux de taille variable dont le plus volumineux mesure 14 mm de grand diamètre avec signe de Murphy positif.

Absence de dilatation des voies biliaires intra et extra-hépatiques.

Tronc porte et veines sus hépatiques perméables et de calibre normal.

Reins en position lombaire habituelle de taille normale et de contours réguliers.

Bonne différenciation parenchymo-sinusale.

Absence de dilatation des cavités pyélo-calicielles.

Absence d'image d'obstacle visualisé au niveau des voies urinaires excrétrices.

Rate et pancréas de taille et d'échostructure normales.

Épaississement circonférentiel, régulier et symétrique d'allure probablement inflammatoire de la paroi antro-pylorique mesurée à 11 mm d'épaisseur maximale.

Vessie en semi-réplétion sans anomalies pariétale ou endoluminale décelables.

Absence d'adénomégalie profonde.

Absence d'épanchement péritonéal.

À signaler une aérocolie abdominale diffuse.

Au total :

Foie stéatosique non dysmorphique sans lésion nodulaire suspecte visible.

Vésicule biliaire de taille normale à paroi fine siège de calculs endoluminaux de taille variable avec signe de Murphy positif.

Épaississement circonférentiel, régulier et symétrique d'allure probablement inflammatoire de la paroi antro-pylorique mesurée à 11 mm d'épaisseur maximale.

Aérocolie abdominale diffuse.

À confronter aux données cliniques et au reste du bilan.

Merci de votre confiance.

Centre de Radiologie Oulad Writ
Dr. Hammadou Oulad Writ
Radiologue - Tél: 061206507
13, Av Pierre Assolone Les Bertsor
Berrachid - Tél: 03 23 57 71 00









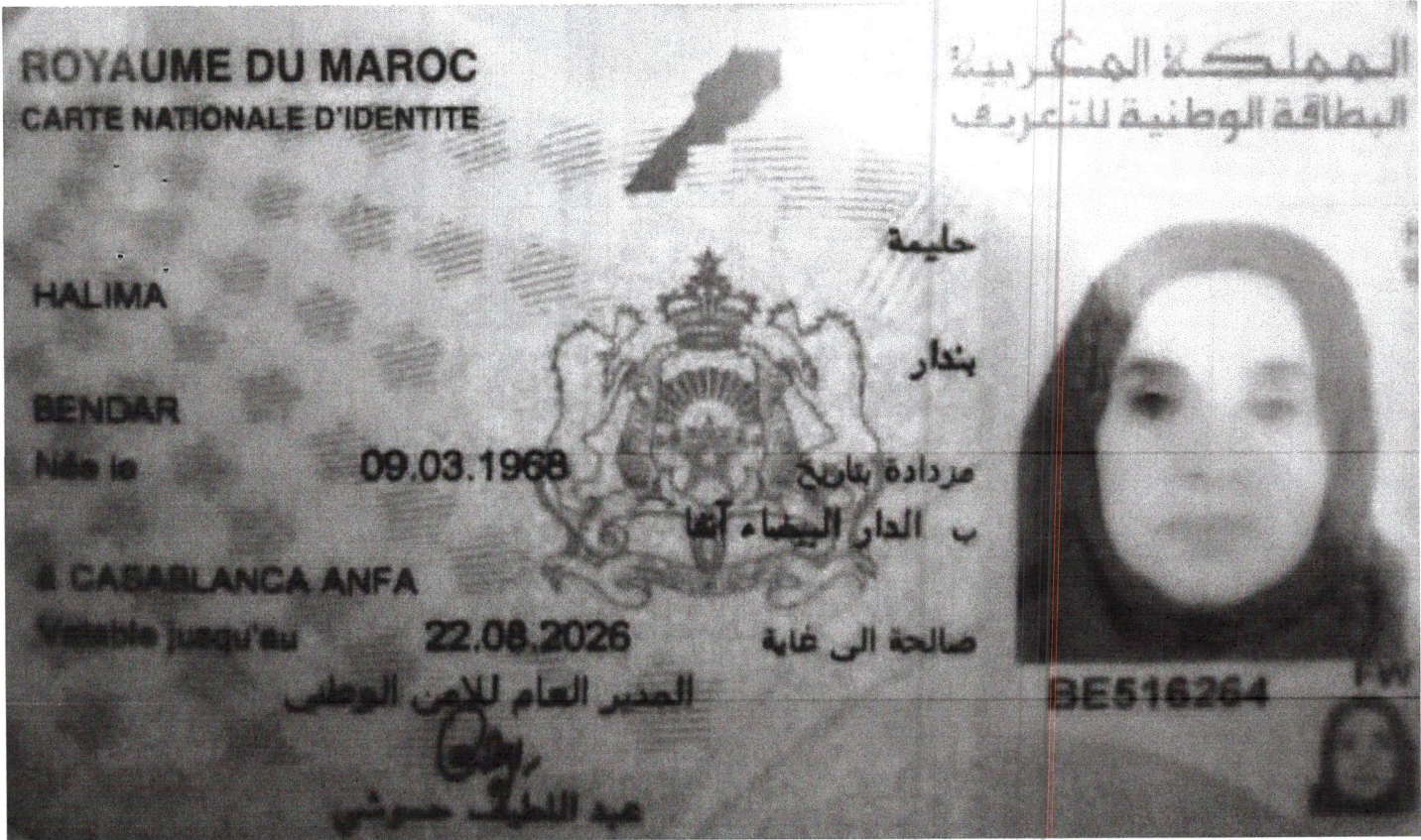

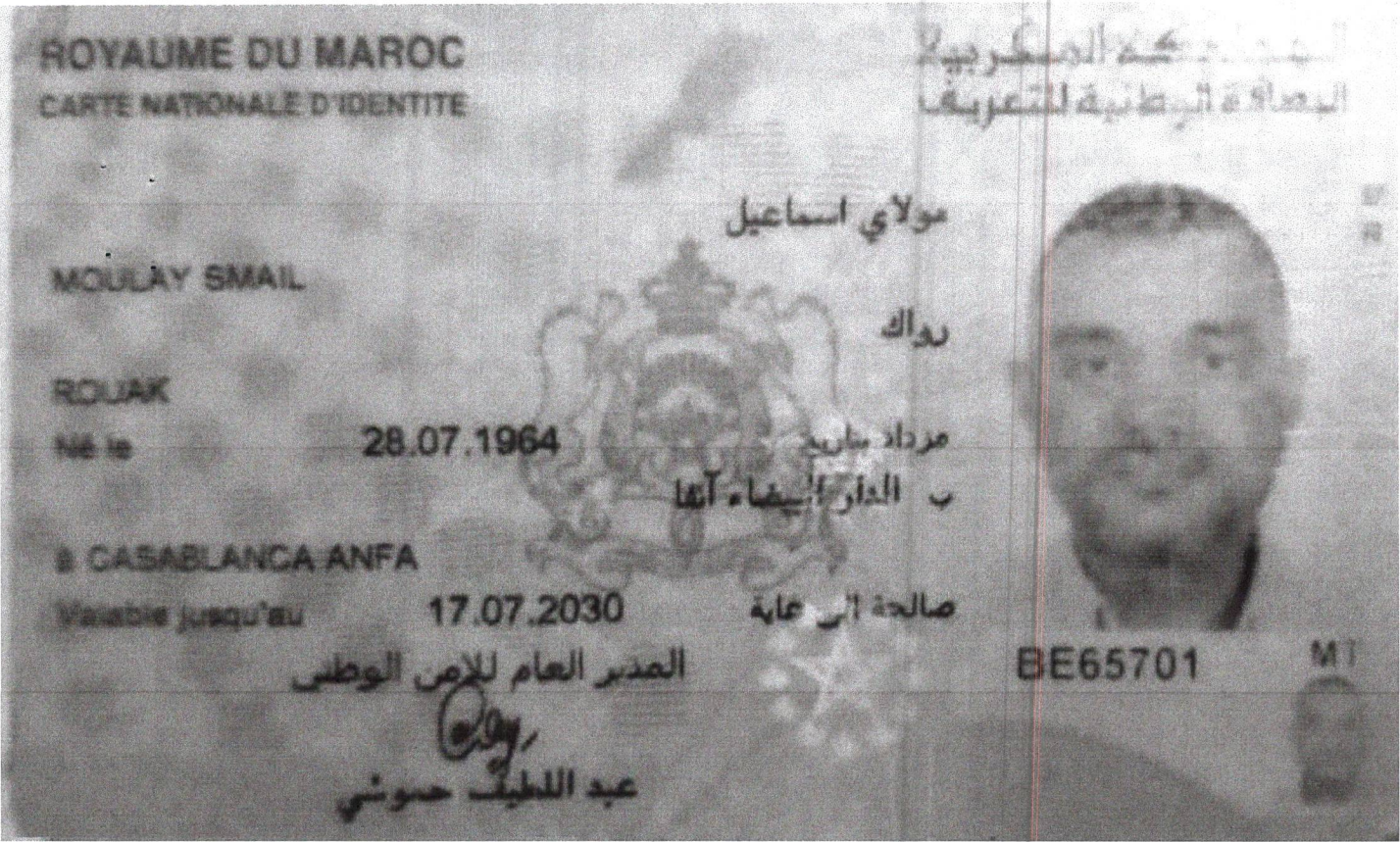

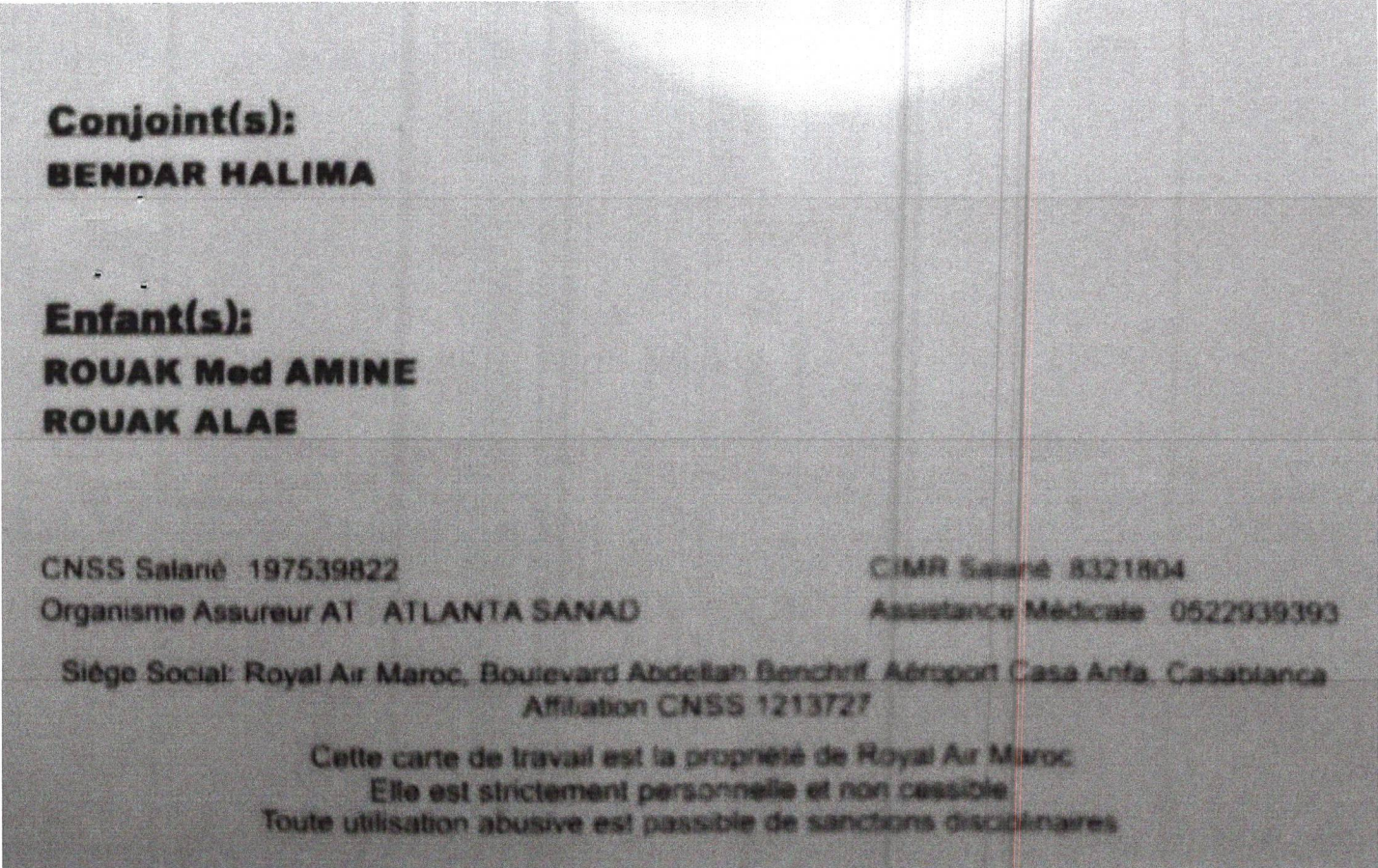

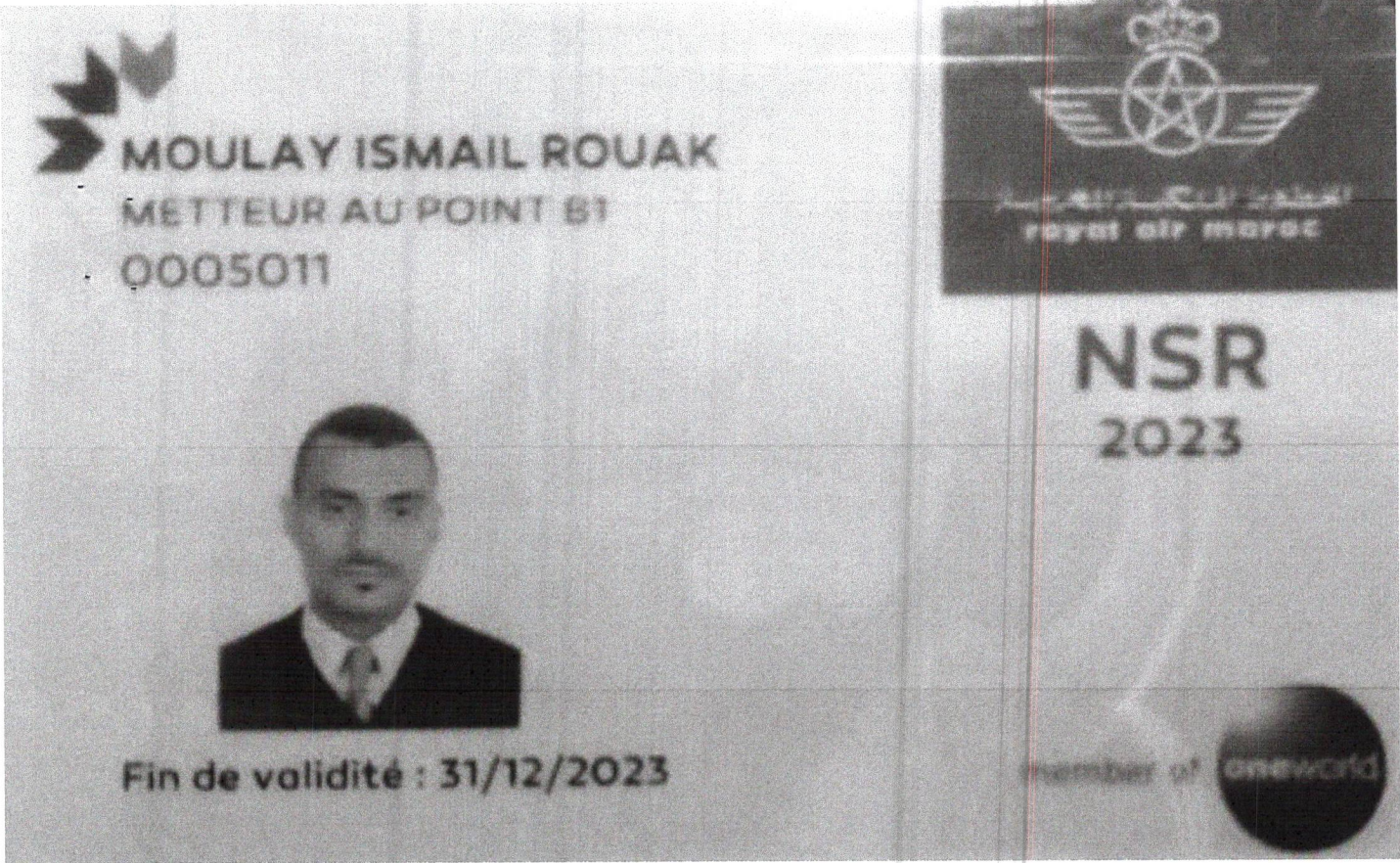

N°	BE516264	رقم	Valable jusqu'au	22.08.2026	صالحة الى غاية
					بنت لحبيب بن الحسين و فاطمة بنت العربي
Fille de LAHBIB ben LAHOUCINE et de FATNA bent LARBI					
العنوان تجزئة الوفاء اش الرقم 307 الدروة					
Adresse LOT EL OUAFA H NR 307 DEROUA					
N° état civil	23 K/1968	رقم الحالة المدنية	Sexe	F	الجنس
					

N°	BE65701	رقم	Valable jusqu'au	17.07.2030	صالحة الى غاية
Fils de ABDELLAH ben THAMI et de AICHA bent ALI			ابن عبد الله بن التهامي و عائشة بنت علي		
Adresse 307 LOT EL WAF H DEROUA BERRECHID			العنوان 307 تجزئة الوفاء اش الدروة برشيد		
N° état civil	929 M/1964	رقم الحالة المدنية	Sexe	M	الجنس
