

Docteur M. SOUALY

CARDIOLOGUE

Diplômée de la faculté de médecine de Paris

Diplômée d'écho doppler cardiaque

2440



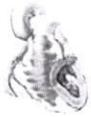

copie pcc

Casablanca, le 08/07/2022

BILAN PREOPERATOIRE

143871

Monsieur BOUZIDOUNE MOHAMED âgé de 71 ans

- ATCD Cardio-vasculaire : Insuffisance coronaire avec 2 Stents placé 2008 compte rendu non vu, HTA ancienne, DNID, goutte et dyslipémie , stable sous : Bipreterax 10 mg/2,5 mg + Nebilet ½ cp + Rozat 10 mg + Kardégic 160 mg + Zyloric 200 mg
- Pas de dyspnée d'effort ni de précordialgie à l'effort de nation
- TA = 140/70 et 130/70
- Auscultation cardiaque : normale
- Auscultation pleuro-pulmonaire : normale
- Pas d'insuffisance cardiaque.
- ECG : RRS 51/min AQRS 60° pas de trouble de repolarisation ni de rythme.
- Echographie doppler cardiaque : VG de volume normal, RAO moyennement serré, hypertrophie pariétale, fonction systolo-diastolique du VG normale FE=67% pression de remplissages sont basses, fonction VD normale
- CORO-SCANNER : score calcique élevé, les Stents sur la coronaire droite sont perméable, sténose modéré de l'IVA, sténose serré de la 1^{ère} diagonale et sténose serré de l'artère circonflexe distale indication de revascularisation dilatation en post opératoire (Dr ALLAOUI)

CONCLUSION :

- Cardiopathie hypertrophique, RAO moyennement serré, fonctions VG, VD correctes, insuffisance coronaire a eu 2 Stents coronaire droite en 2008 au Coro-scanner sont toujours perméables, des sténoses modérés des autres coronaires et sténose très serré de la circonflexe indication de revascularisation en post opératoire, à opérer sous dérivées nitrées en injectable.



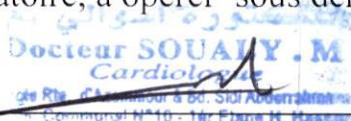

Imm. Communal Angle route d'Azemmour & Bd Sidi abderrahmane,
1^{er} étage, N° 10, Hay Hassani - Casablanca

Tél. : 022 91 31 38

GSM : 061 41 19 66



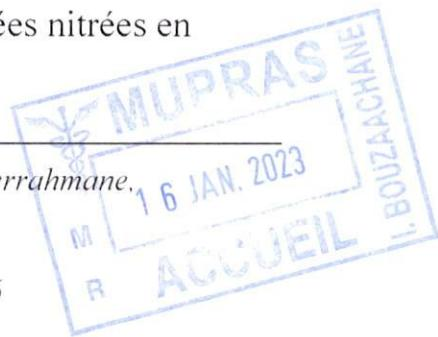

Docteur M. SOUALY
Cardiologue

Diplômée de la Faculté de Paris



الدكتورة م. اسوالي
اختصاصية في أمراض القلب
خريجة جامعة باريس

Echo - doppler Cardiaque - Holter TA - Holter Rythmique - ECG Effort



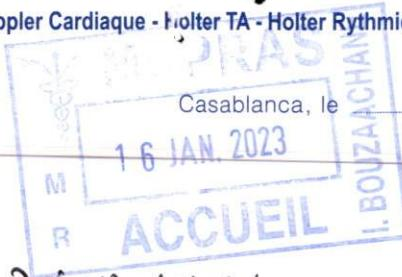

16 JAN. 2023

M¹ Bd 2 Sidi M^{od.}

2 ans S. Crancier au Hôpital
+ dyspnée
stent coronarien LVA
Color scanner tout les 20 et 22 ds
les 30 minutes (malaise)
généralement à droite (stent LVA
+ 1^{er} diaphragme + obésité)
la conscience distale avec faiblesse
et vertiges
Dont avoir une calcification
avant l'opération malaise et gêne

Sur Rendez-vous

بالموعد

Angle Bd Abdelhadi Boutaleb & Bd. Sidi Abderrahmane, Immeuble Communal B
N° 10, 1er Etage Hay Hassani - Casablanca
Tél. : 0522 91 31 38 - GSM : 06 61 41 19 66

Dr. M. SOUALY - Cardiologue
Bd. Sidi Abderrahmane N° 10 - 1er Etage H. Hassani
Casablanca - Tél. : 0522 91 31 38