

## DEMANDE D'ACCORD PREALABLE

Code Procédure : PR4FR01

Version : 2.0

Date : 24/05/2022

146793

Le ...../...../20....

### A REMPLIR PAR L'ADHERENT

Matricule : 1843 E-mail : ..... Phones : .....  
Nom et Prénom de l'adhérent : Wahidi Fatiha  
Nom et Prénom du bénéficiaire : BENNANI

### A REMPLIR PAR LE PRATICIEN

Je soussigné : 54, Bd. Rachidi - Casablanca  
Estime que l'état de santé de Mlle, Mme, M. Wahidi Fatiha  
Nécessite : Le soins de base et un ch. sans base  
Un acte coté à la nomenclature (préciser le coefficient) :  
N 80 : 1500 DH x 8.

Docteur Mohamed BENNANI  
Ophtalmologiste  
54, Bd. Rachidi - Casablanca  
Tél.: 05 22 22 40 22 / 05 22 22 62 22

Une hospitalisation de (approximatif) .....  
A (préciser l'établissement hospitalier) .....

### STRICTEMENT CONFIDENTIEL

Renseignements sur la nature de l'affection et de l'acte thérapeutique (à l'attention du médecin conseil de la MUPRAS):

Rétinopathie diabétique bilatérale

Cachet, date et signature du praticien  
Docteur Mohamed BENNANI  
Ophtalmologiste  
54, Bd. Rachidi - Casablanca  
Tél.: 05 22 22 40 22 / 05 22 22 62 22



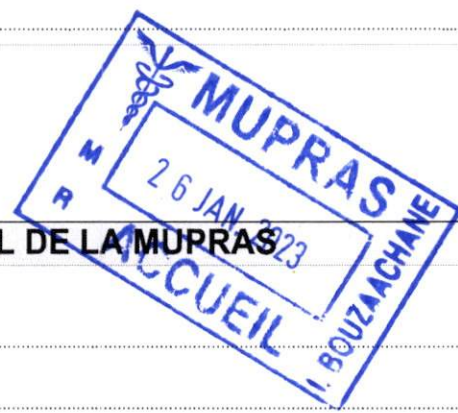

### A REMPLIR PAR LE MEDECIN CONSEIL DE LA MUPRAS

Décision :  
.....  
.....  
.....

N.B. cette demande d'accord préalable doit être adressée, mailée ou faxée à la MUPRAS le premier jour ouvrable. Dans le cas contraire, la MUPRAS se réserve le droit de la rejeter.



**Docteur Mohamed BENNANI**

Ophtalmologiste

**Chirurgie vitréo - rétinienne**

Ancien résident du Collège de Médecine  
des Hôpitaux de Paris

الدكتور محمد بناني

طب العيون

أمراض وجراحة الشبكية

داخلي سابقا بمستشفيات باريس

CASABLANCA, le jeudi 19 janvier 2023

**ANGIOGRAPHIE OCT DU 19/01/2023**

**Mme WAHIDI FATIHA**

**Contexte :**

Diabète. NON CONTROLE

**Clichés monochromatiques et séquence angiographique oeil droit :**

Quelques impacts laser

Nombreux microanévrismes , hyperfluorescence avec bouquets néovasculaire

**OCT oeil droit :**

bonne dépression fovéolaire ; absence d'œdème maculaire

Épaisseur centrale 272 $\mu$

**Clichés monochromatiques et séquence angiographique oeil gauche**

Quelques impacts laser , hyperfluorescence sur bouquets néovasculaires

**OCT oeil gauche :**

léger œdème diffus , épaisseur centrale 285  $\mu$

**Conclusion :**

Rétinopathie proliférante minime

**Conduite :**

Laser NAVILAS

