

Docteur Hassane SBIOUTI

Ancien Médecin au 1^{er} Bataillon Médical Militaire

Ancien Médecin Major de la marine royale

Médecine générale

Chirurgie dermatologique

Echographiste et doppler couleur abdominale et gynéco-obstétricale

Traitement de la douleur

Centre de vaccination pour enfants et adultes

Traitement des maladies névrotiques psychiatrique

Psychothérapie de soutien

Diabète et maladies gériatriques

الدكتور الحسن السبيوطي

Mo
1098

156074

Casablanca le

20 MAR. 2023

Copie
pec

Cher confrère
Je vous salue M- DIANI Mohamed

48 ans, d'âge apparent 67 ans qui présente
une lithiase de la vésicule enclavée non
douloureuse et non mobile

Votre avis sur une éventuelle
santion chirurgicale

Confidemment

الدكتور الحسن السبيوطي
Docteur Hassane SBIOUTI
88, Bd Med El Meknassi Bourgogne Casa
الشارع محمد المكناسي بوركون البيضاء
Tel : 05 22 26 91 80
الهاتف : 05 22 26 91 80

07 AVR. 2023

Docteur Hassane SBIQUI

Ancien Médecin Major de la marine royale

Ancien Médecin au 1^{er} Bataillon Médical Militaire

الدكتور الحسن السبيوي

سابقاً طبيب ماجور بالبحرية الملكية

سابقاً طبيب بالفيلق الأول للقوات المسلحة الملكية

Chirurgie dermatologique

Echographiste

(Échotomographie doppler couleur abdominale et gynéco-obstétricale

Traitement de la douleur

جراحة الجلد

الفحص بالصدى العام

الفحص بالصدى و الدوبلير الملون

دراسات عليا في علاج كل أنواع الألم

1098 DIANI Mohamed

Casablanca le 24 /03//2023 ... في الدار البيضاء

Compte-rendu d'échographie

Nom: DIANI Mohamed

Motif de l'examen : douleurs abdominales.

L'exploration de l'abdomen, gênée par une aérocolie très importante montre, un foie de contours réguliers, d'échostructure homogène et de volume normal.

La vésicule biliaire est le siège d'un calcul enclavé dans le colet, non mobile

Les voies biliaires sont normales.

Les reins présentent une bonne différenciation cortico-médullaire le, la rate et le pancréas sont normaux.

Il n'y a ni épanchement ni masse ni adénopathie profonde décelable.

Conclusion : lithiase de la VB enclavée dans le colet avec aérocolie très importante.

الدكتور الحسن السبيوي
Docteur Hassane SBIQUI
88, Bd Med El Meknassi Bourgogne Cas
شارع محمد المكناسي بوركون البيضاء 88
الهاتف : 05 22 26 91 80
Tél : 05 22 26 91 80

16-020-79 80:1 IH:12 170mm 80:1 IH:12 170mm CTI:A4464
06:21:56 DVN:3 CTR:2/2 LIS:6 DVN:3 CTR:2/2 LIS:6



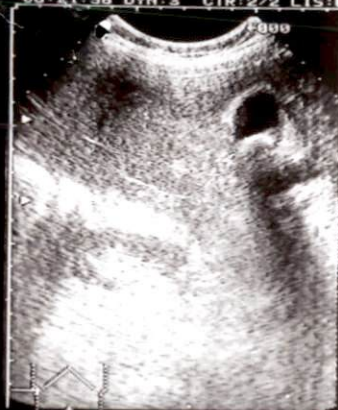

ID: DIANI MOHAMED
F 12345678
PTR:H

3.5H



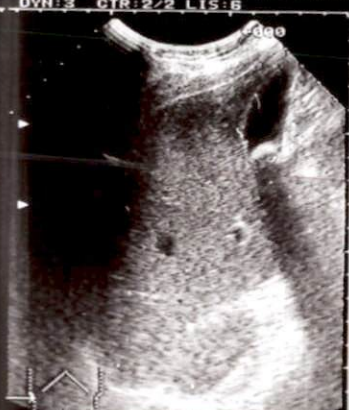

DOCTEUR HASSANE SBOUI
F 12345678

NO. 0157024

3.5H