

## CLINIQUE MEKKA

DEVIS N° 13

190634

Le : 15-01-2024

## Identification

Nom & Prénom : BOUCHLI BRAHIM  
C.I.N. : B36036

Organisme : MUPRAS  
Diagnostic :

SEJOUR	Prestations	Observation	Qté	Prix U.	L.C.	Coef	Total
SEJOUR CHAMBRE DOUBLE			1	400			400,00
Sous Total							400,00
PRESTATIONS							
PHARMACIE			1	2000			2 000,00
BLOC OPERATOIRE			150	25			3 750,00
Sous Total							5 750,00
TOTAL PARTIE CLINIQUE							6 150,00
HONORAIRES MEDICAUX							
DR. DETSOULI MOSTAPHA			150	30			4 500,00
MEDECIN ANESTHÉSISTE			60	30			1 800,00
Sous Total							6 300,00
TOTAL PARTIE AUTRUI							6 300,00
Arrêtée la présente facture à la somme de : DOUZE MILLE QUATRE CENT CINQUANTE DIRHAMS							TOTAL GENERAL 12 450,00

NB:DEVIS ESTIMATIF

SERVICE PEC  
CLINIQUE MEKKA  
161, RD DE LA MECQUE - CASABLANCA  
Tél : 0522 87 87 87 - Fax : 0522 87 93 00  
INPE : 060065711 - SPEC01-A



**Docteur Mostafa DETSOULI**

Professeur d'oto-rhino-laryngologie  
Ex Enseignant à la Faculté de Médecine de Casablanca  
Formation spécialisée Approfondie en O.R.L.  
Diplômé de Cancérologie O.R.L.



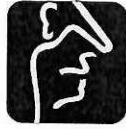

الدكتور مصطفى دتسولي  
أمراض الأذن، الأنف، الحنجرة وجراحة الوجه  
أستاذ جامعي بكلية الطب سابقا  
شهادة تشخيص وعلاج سرطان الحلق الأذن والحنجرة

Casablanca, le 10/01/2024 في الدار البيضاء،

**Pli Confidentiel**

Mr BOUCHLI Brahim

PATIENT PREVU POUR OTOSPONGIOSE COTE GAUCHE  
(reprise)

Professeur Mostafa DETSOULI  
Otorhino - Laryngologie  
120, Bd. Moulay Idriss 1er

حافظ على سلامتك و سلامة عائلتك باحترام قواعد التباعد الإجتماعي و وضع الكمامة باستمرار

120, Bd. Moulay Idriss 1<sup>er</sup>, 4<sup>ème</sup> étage - 20 000 Casablanca  
Tél. : 05 22 86 13 13 / 86 31 31 - Fax : 05 22 86 58 27 - E-mail : detsouli@hotmail.com





Casablanca le 27/12/2023

PATIENT : BOUCHLI BRAHIM  
MEDECIN TRAITANT : PR. DETSOULI MOSTAFA  
EXAMEN(S) REALISE(S) : SCANNER DES ROCHERS  
R.

**Technique :**

Exploration scanographique multi-barette en acquisition fine jointive axiales sans injection du contraste  
Reconstructions en coupes axiales et coronales.

**Résultat :**

Présence d'un épaississement de la platine de l'étrier avec un foyer d'hypodensité supra millimétrique intéressant la fissula anté fenestram.  
Absence de foyer d'hypodensité visible par ailleurs.  
Respect de fenêtré ronde.  
Absence de procidence du facial.  
Respect de la chaîne ossiculaire.  
Les structures de l'oreille interne sont de morphologie normale.  
Absence de surdensité visible au niveau des cavités tympaniques droite et gauche.  
Transparence normale des cellules mastoïdes avec une corticale osseuse d'épaisseur normale.  
C.A.I sont de calibre normal.

**Au total :**

Otospongiose bilatérale vestibulo-palatine pouvant être classée type 2.

Confraternellement  
DR BERRADA AZ EL ARAB  
INPE : 091032870

N/B : Pour visualiser les images en scannant le QR ci joint,  
ou utilisez le lien :

<http://105.159.250.200:8088/images>

Login : AK529123

Mot de Passe : AK246298



- IRM Haut champ
- Scanner Spirale Multi-barettes
- Imagerie Cardio-Vasculaire
- Radiologie Générale Numérique
- Mammographie/Tomosynthèse
- Echographie-Doppler Couleur
- Echo-Doppler 3D, 4D
- Echographie Morphologique
- Cone Beam
- Panoramique Dentaire Numérique
- Denta-scanner
- Téléradiologie 4 mètres Numérique
- Ostéo-densitométrie Biphotonique





ROYAUME DU MAROC  
CARTÉ NATIONALE D'IDENTITÉ

المملكة المغربية  
البطاقة الوطنية للتعريف

BRAHIM

ابراهيم

B  
B

BOUCHLI

بوشلي

Né le

01.01.1949

مرداد بتاريخ

ب دمنات أزلال

à DEMNATE AZILAL

Valable jusqu'au

15.07.2030

صالحة الى غاية

المدير العام للأمن الوطني

B36036

MY

عبد اللطيف حموشي

N° B36036 رقم

Valable jusqu'au 15.07.2030

صالحة الى غاية

ابن بلعيد بن حدو  
و عائشة بنت لحسن

Fils de BELAID ben HADDOU  
et de AICHA bent LAHCEN

العنوان 82 زنقة نازك الملائكة حي التيسير 2 برشيد

Adresse 82 RUE NAZIK ELMALAIKA HAY TISSIR II BERRECHID

N° état civil 982/1962

رقم الحالة المدنية

Sexe M

الجنس







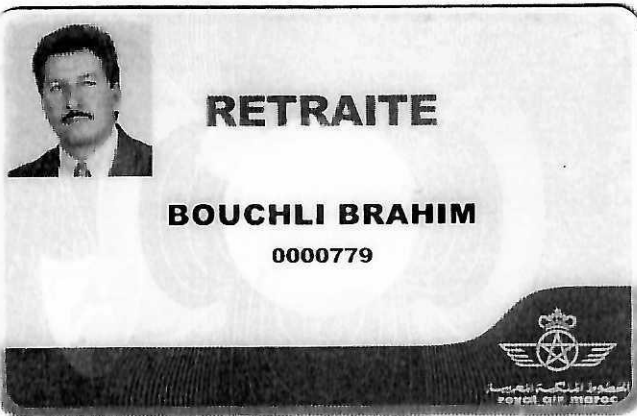

**RETRAITE**

**BOUCHLI BRAHIM**

**0000779**



الخطوط الملكية المغربية  
ROYAL AIR MAROC

