

DEMANDE D'ACCORD PREALABLE

Code Procédure : PR4FR01

Version : 2.0

Date : 24/05/2022

193121

Le 01/12/2023

A REMPLIR PAR L'ADHERENT	
Matricule : 5354	E-mail : Fouad.chouhaiz@gmail.com Phones : 0661664847
Nom et Prénom de l'adhérent : Fouad	
Nom et Prénom du bénéficiaire : Fouad	
A REMPLIR PAR LE PRATICIEN	
Je soussigné : EL MAIMOUNI ZOUHAIR	EL MAIMOUNI ZOUHAIR
Estime que l'état de santé de Mlle, Mme, M. Chouhaiz Fouad	Kinesithérapeute
Nécessite 15 séances de rééducation du rachis cervical	Tétouan
Un acte coté à la nomenclature (préciser le coefficient)	INPE 015042450
2250 dh	
Une hospitalisation de (approximatif) ...	
A (préciser l'établissement hospitalier) ...	
STRICTEMENT CONFIDENTIEL	
Renseignements sur la nature de l'affection et de l'acte thérapeutique (à l'attention du médecin conseil de la MUPRAS):	
- Cervicarthrose	
- atrophie du rotateur de l'épaule gauche	
Cachet, date et signature du praticien	  EL MAIMOUNI ZOUHAIR Kinesithérapeute Tél 05 39 70 12 77 Tétouan Av. Hassan II Residence Hamama Baidaa E/2
A REMPLIR PAR LE MEDECIN CONSEIL DE LA MUPRAS	
Décision :	

N.B. cette demande d'accord préalable doit être adressée, mailée ou faxée à la MUPRAS le premier jour ouvrable. Dans le cas contraire, la MUPRAS se réserve le droit de la rejeter.

Cabinet de Rhumatologie

Dr JAWHARI LAMIAE

- Spécialiste des Maladies des os, des Articulations et de la Colonne Vertébrale
- Rhumatismes Inflammatoires (Paris)
- Ostéoporose
- Echographie Ostéo-articulaire
- Biothérapies
- Ancienne Médecin au Service de Rhumatologie au CHU Ibn Rochd



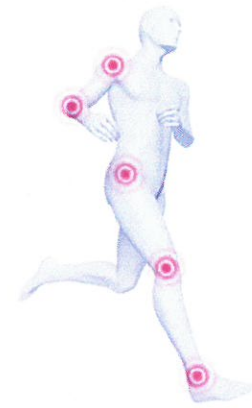

عيادة أمراض العظام
والمفاصل والروماتيزم

د. الجوهري لمياء

- أخصائية في أمراض العظام و المفاصل و العمود الفقري
- أمراض الروماتيزم (باريس)
- هشاشة العظام
- الفحص بالصدى للمفاصل
- العلاج بالأدوية البيولوجية
- طبية سابقة بمصلحة أمراض العظام و المفاصل بمستشفى ابن رشد

ORDONNANCE

Casablanca le: 30/11/2023

Dr Choubai Fawed

- Rx Epauite gauche face

en rotation neutre

- Rx Rachis Cervical profil

Dr JAWHARI LAMIAE
Rhumatologue
548, Lot Haj Fatah, Bd Oued Daoura, Appt 09
Oulfa Hay Hassani - Casablanca
INPE 091246264 - Tel: 06 48 64 03 83

Données patient

Nom

MR CHOUBAI FOUAD

Date examen

30/11/2023

Date du rapport

30/11/2023

Échographie de l'épaulé gauche

- LPB bien placée dans sa gaine mesurant 2,4 cm de ϕ
- Sub scapulaire hypoechoïque à sa base mesurant 1,3 cm de ϕ
- Sub épineux hétérogène siège de fissure intra-tendineuse, le tendon mesure 1,3 cm de ϕ
- Absence d'épanchement intra-articulaire
- Sans épanchement mesurant 2,8 cm de ϕ

Conclusion: - tendinopathie chronique
du sub épineux et du sub-
scapulaire gauche
sans Bursite ni Rupture