



193738

CASABLANCA, LE 06/02/2024

DEVIS

M-23-10-0589-076

N° D240001937 06/02/2024

WASSIMA

Nom et prénom du patient : BOUDRARE LARBI

Prise en charge : MUPRAS (RAM)

Traitements : Forfait chirurgical

Forfait chirurgical

Forfait	Nombre	Prix unitaire	Montant
Coronarographie	1	7 500.00	7 500.00
PACE MAKER DOUBLE CHAMBRE	1	35 000.00	35 000.00
SONDE DE STIMULATION CARDIAQUE	1	1 500.00	1 500.00
Sous-Total			44 000.00
(*) Produits facturés à l'unité		Total devis	44 000.00

Hôpital Privé International de Casablanca
Ahaga Bd. Bir Anzarane, 1000 Casablanca
Tél: 0522054060 - 05205404040
ICE: 00292427900042 - RC: 109051
IF: 505/5193 - INPE: 060064609
Casablanca
Téléphone
Signature
Hôpital Privé International de Casablanca
Ahaga Bd. Bir Anzarane, 1000 Casablanca
Tél: 0522054060 - 05205404040
ICE: 00292427900042 - RC: 109051
IF: 505/5193 - INPE: 060064609

ID:5262

Nom :boudrare larbi
Sexe:M
Symptômes :Date de naissance:
10 mm/mV 25 mm/s Filtre : H50 d 100 Hz

ans

Médicament :
cm
Antécédents :

10 mm/mV

/ mmHg
32 bpm

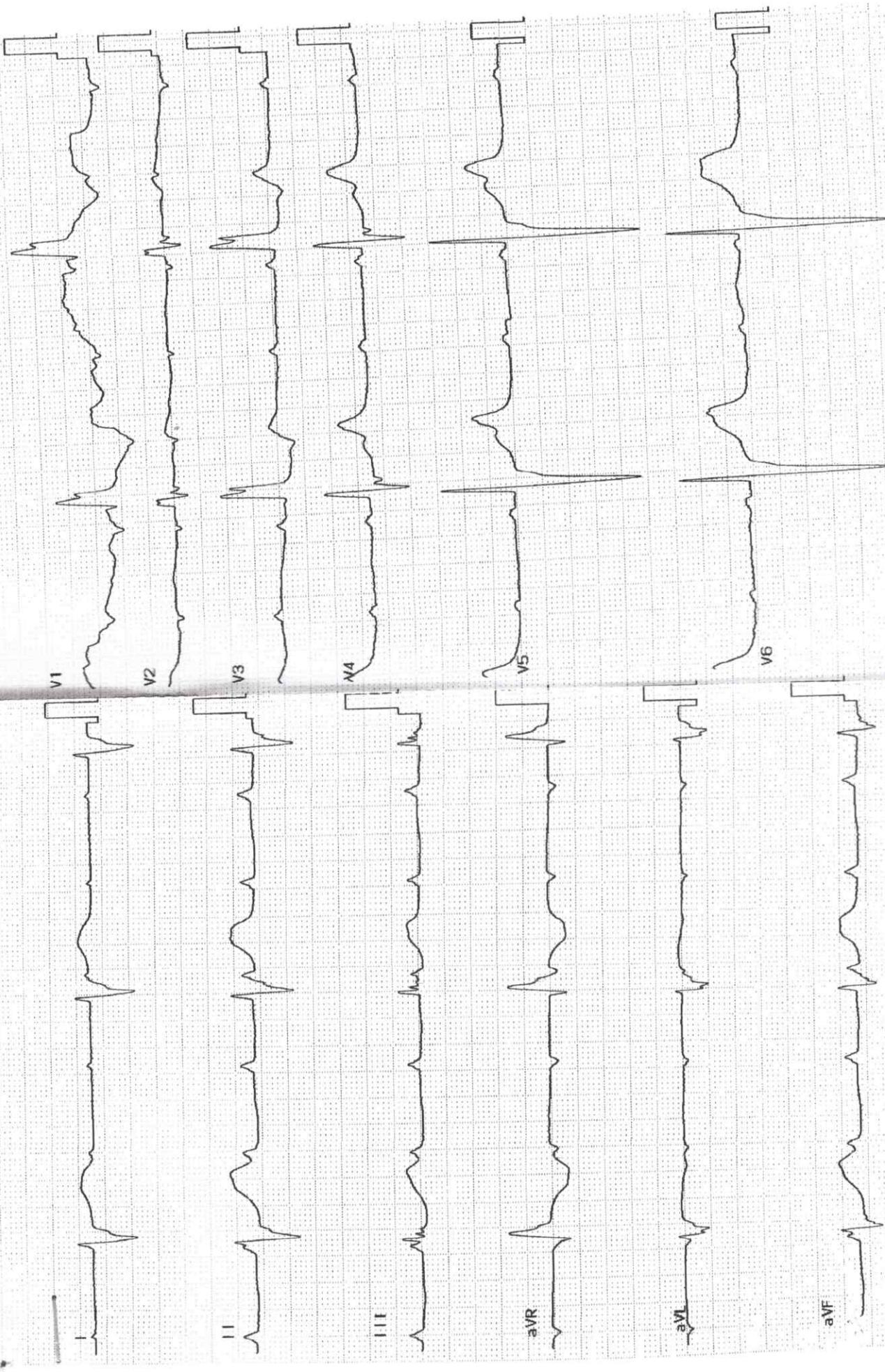

72.040

5-Fev-2024 PM3:49:22

Examen :

Service :

2350K



Casablanca, le :

Casablanca : le 05/02/2024

Nom et prénom du patient : Mr BOUDRAR LARBI

COMPTE RENDU D'ECHOGRAPHIE CARDIAQUE

- Le VG dilaté (DTD=49mm) siège d'une hypertrophie concentrique minime (11/11 mm) de bonne contractilité globale et segmentaire, FEVG à 69 % SBP.
- Profil mitral ininterprétable (BAV), PRVG non élevées ($E/E'=7$, vol OG=33ml/m²)
- Massif auriculaire : OG dilatée à 23 cm², libre d'échos OD non dilatée à 16 cm², libre d'échos.
- Valve mitrale fine, siège d'une fuite minime sans sténose.
- Valve aortique tricuspidé fine sans fuite ni sténose (SA=3.3cm²).
- Pas d'image de végétation visualisée ce jour.
- VD de taille normale, de bonne fonction systolique (TAPSE=25mm, S'VD= 16cm/s)
- Pas d'IT exploitable, pas de signes indirects d'HTP (TAP=155ms).
- VCI dilatée à 25 mm, compliant
- Aorte de calibre normal dans les segments explorés.
- Pas d'épanchement péricardique

Conclusion :

- Aspect de cardiopathie hypertensive , FEVG à 69 %
- PRVG non élevées
- Pas de valvulopathies mitro-aortique significatives
- Pas d'HTP