

194466

D E V I S

N° : 2400809525 09/01/2024

Nom patient : DAHAN MOHAMED

Prise en charge : MUPRAS

	Nombre	Lettre Clé	Prix Unitaire	Montant
<i>PRESTATIONS INTERNES</i>				
ARTERIOGRAPHIE DE L'AORTE ET DES MEMBRES INFERIEURS	1,00		3 500,00	3 500,00
JOURNEE D'HOSPITALISATION EN CHAMBRE INDIVIDUELLE STANDARD	3,00		550,00	1 650,00
EXAMENS BIOLOGIE	1,00	B0480	528,00	528,00
DILATATION D'ARTERE PERIPHERIQUE AVEC 2 STENTS	1,00		27 000,00	27 000,00
			Sous-Total	32 678,00
BALLON ADVANCE MONORAIL 2.5*16*170 COOK	1,00		3 190,00	3 190,00
BALLON ARMADA 35 5*80*80	1,00		2 530,00	2 530,00
PHARMACIE (Médicament)	1,00		817,11	817,11
			Sous-Total	6 537,11
Total Frais Clinique				39 215,11
<i>PRESTATIONS EXTERNES</i>				
PR. LAIDI SOUKAINA (endocrino)	1,00		200,00	200,00
			Sous-Total	200,00
Total prestations externes				200,00

Arrêtée le présent devis à la somme de :

TRENTÉ-NEUF MILLE QUATRE CENT QUINZE DIRHAMS ONZE CENTIMES

Total

39 415,11

NB: Les informations figurant sur ce devis, notamment les informations relatives au coût des prestations, sont fournies uniquement à titre indicatif et ne prennent pas en compte l'évolution de votre état de santé ni des prestations supplémentaires non prévues dont vous pourriez avoir besoin.

Vous devrez donc envisager la possibilité de constater un écart entre votre facture finale et le présent devis.

Nous nous engageons toutefois à vous fournir la meilleure estimation possible en fonction des données communiquées par vous-même ou votre médecin responsable.

Notre service de facturation est à votre disposition pour toute information complémentaire.

Date		Prestation	Cotation	PU	Montant
09/01/2024	Laboratc	NFS - Numération formule sanguine + plaq	B 80	1,10	88,00
09/01/2024	Laboratc	Taux de Prothrombine (TP) +INR	B 40	1,10	44,00
09/01/2024	Laboratc	Temps de céphaline active	B 40	1,10	44,00
09/01/2024	Laboratc	Protéine C réactive - CRP	B 100	1,10	110,00
09/01/2024	Laboratc	Créatinine sanguine	B 30	1,10	33,00
09/01/2024	Laboratc	Urée	B 30	1,10	33,00
09/01/2024	Laboratc	Ionogramme (NA K CL RA PT CA)	B 160	1,10	176,00
				Sous Total	528,00
				Total	528,00

Hôpital Cheikh Khalifa Ibn Zaid
Tél : 05 29 03 53 45
Fax : 05 29 00 44 77
E-mail : contact@chkh-hk.ma
www.chkh-hk.ma

DECOMPTE PHARMACIE

2400809525

Nom patient : DAHAN MOHAMED	Date sortie : 13/01/2024
-----------------------------	--------------------------

Produit	Quantité	Prix Unitaire	Montant
BALLON ADVANCE MONORAIL2.5*16*170 COOK .	1	3 190,00	3 190,00
BALLON ADVANCE MONORAIL3*12*170 COOK .	0	3 190,00	0,00
BALLON ARMADA 35 4*60*80 .	0	2 530,00	0,00
BALLON ARMADA 35 5*80*80 .	1	2 530,00	2 530,00
BALLON ARMADA14 2*120*90 .	0	2 530,00	0,00
BALLON ARMADA18 2*100*150 .	0	2 530,00	0,00
Sous-Total consommable médical			5 720,00
Total pharmacie			5 720,00

Hôpital Cheikh Khalifa Ibn Zaid
Tél : 05 29 03 53 45
Fax : 05 29 03 53 77
Email : contact@hchik.ma
www.hchik.ma

DECOMPTE PHARMACIE

2400809525

Nom patient :DAHAN MOHAMED

Date sortie : 13/01/2024

Produit	Quantité	Prix Unitaire	Montant
ACUPAN 20mg Injecta (05)	8	6,34	50,72
BAITANET D 120 ML Solutio (01)	2	9,40	18,80
CHLORURE DE SO 0,9%Po500 Injecta (01)	8	13,10	104,80
CIPROFLOXACINE NORMON 200mg Injecta (50)	6	45,12	270,72
GLUCOSE 10% 500ml Injecta (01)	1	10,62	10,62
METRONIDAZOLE NORMON 500mg INJECTA (50)	8	13,60	108,80
NOVEX 4000UI INJECTA (02)	3	41,25	123,75
PARACETAMOL NORMON 1G INJECTA (50)	9	14,08	126,72
SMECTA 3g Sachet (30)	2	1,09	2,18
Sous-Total médicaments			817,11
Total pharmacie			817,11

Hôpital Cheikh Khalifa Ibn Zaid
Tél : 05 29 03 53 45
Fax : 05 29 03 53 45
Email : info@hkhz.gov.qa

DEMANDE COMPLEMENT PRISE EN CHARGE

pec_mup@mupras.com <pec_mup@mupras.com>

Jeu 18/01/2024 14:21

À : Assurance Pec <assurance_pec@hck.ma>

Bonjour , nous vous informons que la demande de monsieur DAHAN MOHAMED est en instance pour motif : prière de nous envoyé le compte rendu de la dilatation périphérique



MUPRAS
Mutuelle de Prévoyance
& d'Actions Sociales
de Royal Air Maroc



ISO 9001
BUREAU VERITAS
Certification
11550013

Service Prise en charge

☎ Fixe : +212 522 204 545 LG

✉ pec@mupras.com

🌐 www.mupras.com

MUPRAS déploie ses actes pour vous protéger

Siège Social : Centre d'affaire Aïtal Ben Abdellah 49, Angle rue Aïtal Benabdellah et rue Mohammed
Fahir 6ème étage - Casablanca 7 Tél : 05 22 20 45 45 L.G - Fax : 05 22 22 78 18, contact@mupras.com

   /MUPRASRAM

HOPITAL CHEIKH KHALIFA IBN ZAID

DEVIS ESTIMATIF

SAN.BOU

Date 09/01/2024
N° : 240109130552SA

Nom patient : DAHAN Mohamed

Prise en charge : MUPRAS

Traitements HOSPITALISATION

PRESTATIONS		Nombre	Lettre clé	Prix Unitaire	Montant
ARTERIOGRAPHIE DES MEMBRES INFERIEURS		1		3 500,00	3 500,00
2EME STENT		1		8 000,00	8 000,00
DILATATION ARTERIEL DE L'AXE JAMBIER+2ST		1		16 000,00	16 000,00
DILATATION D'ARTERE FEMOROPPLITE +2STNTS		1		16 000,00	16 000,00
2EME STENT		1		8 000,00	8 000,00
SEJOUR		3		550,00	1 650,00
BIOLOGIE		1		2 500,00	2 500,00
Sous-Total					55 650,00
MEDICAMENTS		Nombre	Lettre clé	Prix Unitaire	Montant
PHARMACIE		1	F	2 000,00	2 000,00
Sous-Total					2 000,00
CONSOMMABLE MEDICAL		Nombre	Lettre clé	Prix Unitaire	Montant
BALLON ADVANCE		4		2 875,00	11 500,00
Sous-Total					11 500,00

Arrêté le présent devis à la somme de :
SOIXANTE-NEUF MILLE CENT CINQUANTE DIRHAMS

Total devis 69 150,00

HOPITAL CHEIKH KHALIFA IBN ZAID
MUPRAS
Tel : 05 29 03 53 45
Fax : 05 29 00 44 77
E-mail : contact@hkm-helana
117 400 03000026

PLI CONFIDENTIEL

Code : AAEN0400

Nr Dahar Mohamed.

MONSIEUR LE MEDECIN CONSEIL

Cher Confrère.

RENSEIGNEMENTS CLINIQUES :

Arterite stade III du NI Gauche

TRAITEMENT PROPOSE :

Angio plastie fémoro poplitée + 2 stent du NI Gauche

Angio plastie de l'axe fémoral Gauche + 2 stent

DUREE PREVISIBLE DU TRAITEMENT :

3 jours

Observations : Des modifications du traitement pourraient survenir en fonction des évaluations et de l'évolution de la maladie.

Casablanca, le 10 / 01 / 2024

Cachet et Signature du Médecin


Youssef TAJANI
Chirurgie vasculaire et Vascularité
Hôpital Cheikh Khalifa Ibn Zaid
031175970

PLI CONFIDENTIEL

Code : AAEN0400

MONSIEUR LE MEDECIN CONSEIL

Cher Confrère.

Je vous prie de bien vouloir trouver ci-joint les renseignements cliniques concernant : Mr/Mme DAHAN Mohamed ayant droit à la couverture médicale par l'organisme dont vous assurez le conseil.

Je vous écris pour information et en vue de démarches administratives pour une prise en charge ou accord de principe.

Avec mes remerciements, veuillez croire, Cher Confrère, à mes considérations les meilleures.

RENSEIGNEMENTS CLINIQUES :

1 DTG 1 Flap
1 IRC Terminale
Diabète 2 fl/semaine

TRAITEMENT PROPOSE :

1 Bilan
2 Arteries des RF


DUREE PREVISIBLE DU TRAITEMENT :

03 Jours

Observations : Des modifications du traitement pourraient survenir en fonction des évaluations et de l'évolution de la maladie.

Casablanca, le 09/01/2020

Cachet et Signature du Médecin





ROYAUME DU MAROC
CARD NATIONAL D'IDENTITE



المملكة المغربية
الجمهورية الوطنية للشعوب



MOHAMED

DAHAN

Né le

01.01.1952

BERRECHID

المدير العام للأمن الوطني

عبد اللطيف حموشي



محمد

دحان

مزداد بتاريخ

ب برشيد

N° T9882

رقم

Valable jusqu'au 24.12.2030 صالحة إلى غاية

CAN 885063



RETRAITE

DAHAN MOHAMED

0002829



المطوارة الملكية المغربية
ROYAL AIR MAROC

Casablanca, le samedi 13 janvier 2024

Compte Rendu d'Hospitalisation

Identification du Patient		Information sur le Séjour
Nom :	DAHAN	Médecin traitant : Pr.TIJANI
Prénom :	Mohamed	Service d'hospitalisation : Hôpital de jour Médecine 2
Date de naissance :	01/01/1952	IPP du patient : H0119047282
Sexe :	Masculin	NDA séjour : 2400809525
		Entrée le : 09/01/2024
		Sortie le : 13/01/2024

Contexte de l'admission :

Abcès plantaire gauche

Antécédents :

Personnels

Diabétique sous insuline
Insuffisance rénale chronique terminale
Dialysé chronique 2 séances/semaine

Symptomatologie :

Le début de la symptomatologie remonte à 15 jours par l'apparition d'un abcès plantaire

Examen clinique à l'admission :

Pouls fémoraux présent et bien perçus
Les pouls distaux poplitée, tibiale postérieure et pédieux ne sont pas perçus.
Le reste de l'examen clinique est sans particularités

Examens complémentaires :

*L'artère fémorale superficielle gauche présente des sténoses serrées dans son tiers inférieur.
L'artère poplitée gauche est perméable sans sténose significative.
L'ATA gauche est siège d'une occlusion courte.
TTF est perméable sans sténose significative.
L'ATP gauche est occluse.
L'artère fibulaire gauche est occluse.*

L'artère iliaque primitive droite est perméable sans sténose.



*L'artère iliaque externe droite est perméable sans sténose.
L'artère fémorale commune droite est perméable sans sténose.
L'artère fémorale superficielle droite est multisténosée.
ATA est siège de multiples sténoses.
TTF présente une sténose.
L'ATP est occluse.
L'artère fibulaire est occluse.*

Diagnostic :

Artérite stade 4 du membre inférieur gauche

Traitement :

Traitement endovasculaire :

ANGIOPLASTIE DE L'ARTERE FEMORALE SUPERFICIELLE ET ANGIOPLASTIE DU TRONC TIBIO-FIBULAIRE ET DE L'ARTERE FIBULAIRE DU MEMBRE INFÉRIEUR GAUCHE AVEC SUCCES.

Traitement médical :

ACUPAN 20 MG/2 ML, SOL INJ, AMP par voie IM
ANDOL 1G INJECTABLE BOITE DE 1 par voie IV
CHLORURE DE SODIUM 0,9% SOLUTION POUR PERFUSION POCHE DE 500 ML par voie SC
LOVENOX 4000UI antiXa/0,4ml Solution injectable BOITE de 2 seringues par voie SC
LOVENOX 4000UI antiXa/0,4ml Solution injectable BOITE de 2 seringues par voie SC
METRONIDAZOLE COOPER 500MG INJECTA (25) par voie IV
SPECTRUM 200mg/100ml Solution pour perfusion BOITE de 1 par voie SC

Décision thérapeutique :

*Patient sortant ce jour sous traitement antiagrégants plaquettaire et antibiotiques.
Suivre l'évolution de pansement*

Signature :

[Faint blue stamp: Hôpital Universitaire International Cheikh Khalifa, Casablanca, Maroc]

NDA: 2400809525 - Service: Chirurgie Vasculaire
15.3-DS Bloc Opératoire - HCK-Questionnaire BOP Standard
[KANDOUSSI HAYAT - MEDECIN RESIDENT] - 10/01/2024 14:35 (En Cours)

Compte rendu opératoire :

ARTERIOGRAPHIE DE L'AORTE ET DES MEMBRES INFERIEURS

Ponction écho guidée rétrograde de l'artère fémorale superficielle droite, mise en place d'un guide et d'un introducteur 4F.

Opacification :

Aorte sous rénale est perméable sans sténose significative

L'artère iliaque primitive gauche est perméable sans sténose.

L'artère iliaque externe gauche est perméable sans sténose.

L'artère fémorale commune gauche est perméable sans sténose.

L'artère fémorale profonde gauche est perméable sans sténose.

L'artère fémorale superficielle gauche présente des sténoses serrées dans son tiers inférieur.

L'artère poplitée gauche est perméable sans sténose significative.

L'ATA gauche est siège d'une occlusion courte.

TTF est perméable sans sténose significative.

L'ATP gauche est occluse.

L'artère fibulaire gauche est occluse.

L'artère iliaque primitive droite est perméable sans sténose.

L'artère iliaque externe droite est perméable sans sténose.

L'artère fémorale commune droite est perméable sans sténose.

L'artère fémorale profonde droite est perméable sans sténose.

L'artère fémorale superficielle droite est multisténosée.

L'artère poplitée droite est perméable sans sténose.

ATA est siège de multiples sténoses.

TTF présente une sténose .

L'ATP est occluse.

L'artère fibulaire est occluse.

NDA: 2400809525 - Service; Chirurgie Vasculaire
15.3-DS Bloc Opératoire - HCK-Questionnaire BOP Standard
[KANDOUSSI HAYAT - MEDECIN RESIDENT] - 10/01/2024 14:35 (En Cours)

Compte rendu opératoire :

ARTERIOGRAPHIE DE L'AORTE ET DES MEMBRES INFERIEURS

Ponction écho guidée rétrograde de l'artère fémorale superficielle droite, mise en place d'un guide et d'un introducteur 4F.

Opacification :

Aorte sous rénale est perméable sans sténose significative

L'artère iliaque primitive gauche est perméable sans sténose.

L'artère iliaque externe gauche est perméable sans sténose,

L'artère fémorale commune gauche est perméable sans sténose,

L'artère fémorale profonde gauche est perméable sans sténose,

L'artère fémorale superficielle gauche présente des sténoses serrées dans son tiers inférieur.

L'artère poplitée gauche est perméable sans sténose significative.

L'ATA gauche est siège d'une occlusion courte.

TTF est perméable sans sténose significative.

L'ATP gauche est occluse.

L'artère fibulaire gauche est occluse.

L'artère iliaque primitive droite est perméable sans sténose.

L'artère iliaque externe droite est perméable sans sténose.

L'artère fémorale commune droite est perméable sans sténose,

L'artère fémorale profonde droite est perméable sans sténose,

L'artère fémorale superficielle droite est multisténosée.

L'artère poplitée droite est perméable sans sténose.

ATA est siège de multiples sténoses.

TTF présente une sténose ,

L'ATP est occluse.

L'artère fibulaire est occluse.

NIP : H0119047282

DAHAN Mohamed

NDA : 2400809525

NDA: 2400809525 - Service: Chirurgie Vasculaire
15.3-DS Bloc Opérateur - HCK-Questionnaire BOP Standard
[KANDOSSI HAYAT - MEDECIN RESIDENT] - 12/01/2024 19:23 (En Cours)

Compte rendu opératoire :

ANGIOPLASTIE DE L'ARTERE FEMORALE SUPERFICIELLE + 2
STENTS ET ANGIOPLASTIE DU TRONC TIBIO-FIBULAIRE ET DE
L'ARTERE FIBULAIRE DU MEMBRE INFERIEUR GAUCHE.

Ponction échoguidée antérograde de l'artère fémorale gauche, mise en place
d'un guide et d'un introducteur 6F.

Cathétérisme de l'artère fibulaire par une sonde type vertébrale 4F et un guide
0.035 / 260 cm stiff

Mise en place d'un guide 0.014 / 190 cm.

Angioplastie du TTF par un ballon 2.5mm/160mm

Angioplastie de l'artère fibulaire par un ballon 2.5mm/160mm .

Contrôle angiographique satisfaisant.

catheterisme de l'artère fémorale superficielle par un guide 0.035

Angioplastie de l'artère fémorale superficielle par un ballon de 5mm/80mm.

Mise en place d'un stent 6mm/120mm/75cm

Mise en place d'un deuxième stent de 6mm/60mm/120cm

Contrôle angiographique final satisfaisant.

CONCLUSION :

ANGIOPLASTIE DE L'ARTERE FEMORALE SUPERFICIELLE ET
ANGIOPLASTIE DU TRONC TIBIO-FIBULAIRE ET DE L'ARTERE
FIBULAIRE DU MEMBRE INFERIEUR GAUCHE AVEC SUCCES.

Abbott Vascular
Armada 35
5.0 mm x 80 mm
x 80 cm
REF B1050-080
LOT 30216G1 OTW

Boston Scientific
Epic™
6mm x 120mm 75cm
REF 08714729759645
LOT H74939054061270
31634047

COOK
REF PTAX4-14-170-2.5-16
REF G50325
LOT 15205770

Boston Scientific
Epic™
6mm x 60mm 120cm
REF 08714729759645
LOT H74939054061270
31247569

HOPITAL CHEIKH KHALIFA IBN ZAID

D E V I S

N° : 2400812446 16/01/2024

Nom patient : **DAHAN MOHAMED**

Prise en charge : **MUPRAS**

	Nombre	Lettre Clé	Prix Unitaire	Montant
<i>PRESTATIONS INTERNES</i>				
EXAMENS BIOLOGIE	1,00	B0130	143,00	143,00
K10	10,00		75,00	750,00
JOURNEE D'HOSPITALISATION EN CHAMBRE INDIVIDUELLE	1,00		550,00	550,00
STANDARD				
SANG	1,00		720,00	720,00
			Sous-Total	2 163,00
PHARMACIE (en sus)	1,00		544,56	544,56
PHARMACIE (médicaments)	1,00		146,98	146,98
			Sous-Total	691,54
Total Frais Clinique				2 854,54

Arrêtée le présent devis à la somme de :

DEUX MILLE HUIT CENT CINQUANTE-QUATRE DIRHAMS CINQUANTE-QUATRE CENTIMES

Total 2 854,54

NB: Les informations figurant sur ce devis, notamment les informations relatives au coût des prestations, sont fournies uniquement à titre indicatif et ne prennent pas en compte l'évolution de votre état de santé ni des prestations supplémentaires non prévues dont vous pourriez avoir besoin.

Vous devrez donc envisager la possibilité de constater un écart entre votre facture finale et le présent devis.

Nous nous engageons toutefois à vous fournir la meilleure estimation possible en fonction des données communiquées par vous-même ou votre médecin responsable.

Notre service de facturation est à votre disposition pour toute information complémentaire.

Hôpital Cheikh Khalifa Ibn Zaid
Tél : 05 29 03 53 45
Fax : 05 22 89 28 54
E-mail : contact@hckm-hckm.ae

790868



Le 18 janvier 2024

HOPITAL CHEIKH KHALIFA IBN ZAID
AVENUE MOHAMED TAIEB NACIRI
CASA, 20000
MAROC

Objet : PRISE EN CHARGE PARTIELLE
Identifiant adhérent : 0002829_1952-07-01_MOHAMED
N/REF : 20240180026419
Adhérent : DAHAN MOHAMED

Madame, Monsieur,

Nous vous informons que nous prenons en charge les frais de soins de MOHAMED DAHAN.

Nous vous prions de noter que le restant à charge à régler directement par l'adhérent et que cette prise en charge est valable à concurrence de :

- Part Mutuelle : 5477.44 MAD
- Restant à charge adhérent : 792.56 MAD

Validité de prise en charge : du 18-01-2024 au 18-04-2024.

Pour le règlement de votre facture, nous vous prions de bien vouloir l'adresser jointe au double de la présente à la MUPRAS :

Centre d'affaire Allal Benabdellah. 49, Angle Rue Allal Benabdellah et Rue Mohammed Fakir 6ème Etage. Casablanca.

Nous vous remercions d'avance pour l'aide et l'assistance que vous apporterez à MOHAMED DAHAN.

18/ Veuillez agréer, Messieurs, l'assurance de nos sincères salutations. *DM*

Directeur MUPRAS

CONDITIONS ET MODALITÉS :

Le règlement des factures relatives aux prises en charge est soumis aux conditions suivantes :

- La facture doit être nominative et conforme aux informations indiquées sur la prise en charge.
- Toute facture doit être accompagnée :
 - ✓ D'une copie de la présente prise en charge,
 - ✓ Des notes d'honoraires des praticiens,
 - ✓ Du compte rendu et des justificatifs des actes pratiqués,
 - ✓ Du détail de la pharmacie, radiologie et biologie (sous pli fermé).
- Toute facture doit être obligatoirement signée par notre adhérent.
- Toute facture doit comporter l'IF, l'ICE et le RIB (24 chiffres) du prestataire.



HOPITAL CHEIKH KHALIFA IBN ZAID

Sae hi

OUM/IDR

D E V I S E S T I M A T I F

Date 16/01/2024
N° :240116122403OU

Nom patient : DAHAN Mohamed

Prise en charge : MUPRAS

Traitements HOSPITALISATION

PRESTATIONS		Nombre	Lettre clé	Prix Unitaire	Montant
SEJOUR		3		550,00	1 650,00
CONS HOSP		3		200,00	600,00
PHARMACIE		1		1 800,00	1 800,00
BIOLOGIE		1		1 500,00	1 500,00
SANG		2		360,00	720,00
K 10		1		750,00	750,00
Sous-Total					7 020,00

Arrêté le présent devis à la somme de :
SEPT MILLE VINGT DIRHAMS

Total devis 7 020,00

Hopital Cheikh Khalifa Ibn Zaid
Tel : 05 29 03 53 45
Fax : 05 29 00 44 77
E-mail : contact@hckm.hk

PLI CONFIDENTIEL

Code : AAEN0400

MONSIEUR LE MEDECIN CONSEIL

Cher Confrère.

Je vous prie de bien vouloir trouver ci-joint les renseignements cliniques concernant : Mr/Mme DAHAM Rachamel ayant droit à la couverture médicale par l'organisme dont vous assurez le conseil.

Je vous écris pour information et en vue de démarches administratives pour une prise en charge ou accord de principe.

Avec mes remerciements, veuillez croire, Cher Confrère, à mes considérations les meilleures.

RENSEIGNEMENTS CLINIQUES :

- Diabète
- IRC terminale

TRAITEMENT PROPOSE :

débridement
d'urgence du NIG

DURÉE PREVISIBLE DU TRAITEMENT :

03 Jours

Observations : Des modifications du traitement pourraient survenir en fonction des évaluations et de l'évolution de la maladie.

Casablanca, le 16/01/2020

Cachet et Signature du Médecin





MOHAMED

محمد

DAHAN

دحان

N° 10

01.01.1952

مولد التاريخ

ب. 10

BERRECHID

المدير العام للامن الوطني

عبد اللطيف حموشي



CAN 885563

T9882

رقم

صالحة إلى غاية 24.12.2030



RETRAITE

DAHAN MOHAMED

0002829



القوات الملكية المغربية
ROYAL AIR MAROC

Casablanca, le mercredi 17 janvier 2024

Compte Rendu d'Hospitalisation

Identification du Patient		Information sur le Séjour
Nom :	DAHAN	Médecin traitant : Prof. Assistant TIJANI Youssef Chirurgie Générale et Vasculaire
Prénom :	Mohamed	Service d'hospitalisation : HOSPI 4
Date de naissance :	01/01/1952	IPP du patient : H0119047282
Sexe :	Masculin	NDA séjour : 2400812446
		Entrée le : 16/01/2024
		Sortie le : 17/01/2024

Contexte de l'admission : Amputation du 5^{ème} orteil du membre inférieur gauche

Antécédents : Diabète de type 2 sous insuline
 IRC terminale (2séances de dialyse par semaine)
 ANGIOPLASTIE DE L'ARTERE FEMORALE SUPERFICIELLE + 2 STENTS ET
 ANGIOPLASTIE DU TRONC TIBIO-FIBULAIRE ET DE L'ARTERE FIBULAIRE DU MEMBRE INFERIEUR
 GAUCHE (12/01/2024)

Symptomatologie : Remonte à 3 semaine avant l'admission par évolution d'une lésion ulcéro nécrotique du bord externe du membre inférieur gauche

Examen clinique à l'admission : Patient stable sur le plan hémodynamique,
Examen des pouls : Pouls fémoral perçus, pouls poplité diminué, poul tibial postérieur non perçus, poul pédieux bien perçus

Examens Biologique : Hb 7.3g/dl GB 9140/mm3 Pq 273 000/mm3 TP 68.3%
 CRP 122.30mg/l Créatinine 50mg/L



Examens complémentaires : Artériographie des membres inférieur gauche :

L'ATA gauche est siège d'une occlusion courte.

L'ATP gauche est occluse.

L'artère fibulaire gauche est occluse.

Traitement :

ACUPAN 20 MG/2 ML, SOL INJ, AMP par voie IM

ANDOL 1G INJECTABLE BOITE DE 1 par voie IV

AUGMENTIN 1 G/200 MG, AD, PDR PR SOL INJ, IV par voie IV

CHLORURE DE SODIUM 0,9% SOLUTION POUR PERFUSION POCHE DE 500 ML par voie SC

CIPROFLOXACINE 200 MG/100 ML MYLAN, SOL PR PERF, POCHE par voie IV

LOVENOX 4000UI antiXa/0,4ml Solution injectable BOITE de 2 seringues par voie SC

METRONIDAZOLE COOPER 500MG INJECTA (25) par voie IV

SMECTA 3 g Poudre pour suspension buvable BOITE de 30 Sachets par voie orale

Décision thérapeutique : Amputation du 5^{ème} orteil gauche

Evolution : Favorable, pansement propre,

Sortant ce jour sur avis médical

Signature :

Prof. Assistant TIJANI Youssef


Pr. Youssef TIJANI.
Chirurgie Endovasculaire et Vasculaire,
Hôpital Universitaire Cheikh Khalifa Ben Zaid.
031175976



Casablanca, le mercredi 17 janvier 2024

Compte Rendu opératoire

Identification du Patient	Information sur le Séjour
Nom : DAHAN	Médecin traitant : Prof. Assistant TIJANI Youssef Chirurgie Générale et Vasculaire
Prénom : Mohamed	Service d'hospitalisation : HOSPI 4
Age : 72 ans	IPP du patient : H0119047282
Sexe : Masculin	NDA séjour : 2400812446
Date de l'intervention : 16/01/2024 14:15	

INTERVENANTS :

Chirurgie Vasculaire TIJANI Youssef - MEDECIN PERMANENT

Consult. Pré-anesthésique EL KETTANI EL HAMIDI CHAFIK - MÉDECIN ANESTHESISTE - Entrée :14:26

TANJI SOUKAINA - IBODE - Entrée :14:25

ELAALY BADIOA - IBODE - Entrée :14:25

ACTES CHIRURGICAUX EFFECTUES :

Amputation 5^{ème} orteil gauche

COMPTE RENDU OPERATOIRE :

INFORMATION DU PATIENT

Nom: Dahan

Prénom: Mohamed

Medecin traitant: PR.Y.TIJANI

Date de l'intervention: 16/01/2024

Intervention :

Amputation du 5^{ème} orteil gauche .

Sous anesthésie générale.

Installation des membres inférieurs

Incision arciforme au niveau du 5^{ème} rayon

Amputation du 5^{ème} orteil

Enfouissement à la pince gouge du cinquième métatarse

Hémostase soigneuse

Pansement grasse

Bandage

SIGNATURE :

Prof. Assistant TIJANI Youssef

Pr. Youssef TIJANI
Chirurgie Endovasculaire et Vasculaire
Hôpital Universitaire Cheikh Khalifa Ben Zaid

DAHAN MOHAMMED
15/01/2024

04/02/2024 13:53:30

Flutter auriculaire avec bloc AV 3:1
Dérivation(s) non adaptée(s) pour l'analyse: V6
--- Interprétation effectuée sans connaître l'âge/sexu du patient ---
Hypertrophie ventriculaire gauche
Anomalie ST-T généralisée peut être dû à
l'hypertrophie et/ou ischémie
ECG anormal

FC: 67 bpm
PR: --- ms
QRS: 124 ms
QT/QTc: 446/458 ms
QTcB: 471 ms
QTcF: 463 ms

R_S-a_{VL}: 2.71/1.16 mV
Sok-Lyon: 3.87 mV
Axe: ---/74/-117°

Indéfni --- (---) Indéfni
Taille : 0 cm Poids : 0 kg TA : 0/0 mmHg

Méd :
Technicien :
Commentaires :

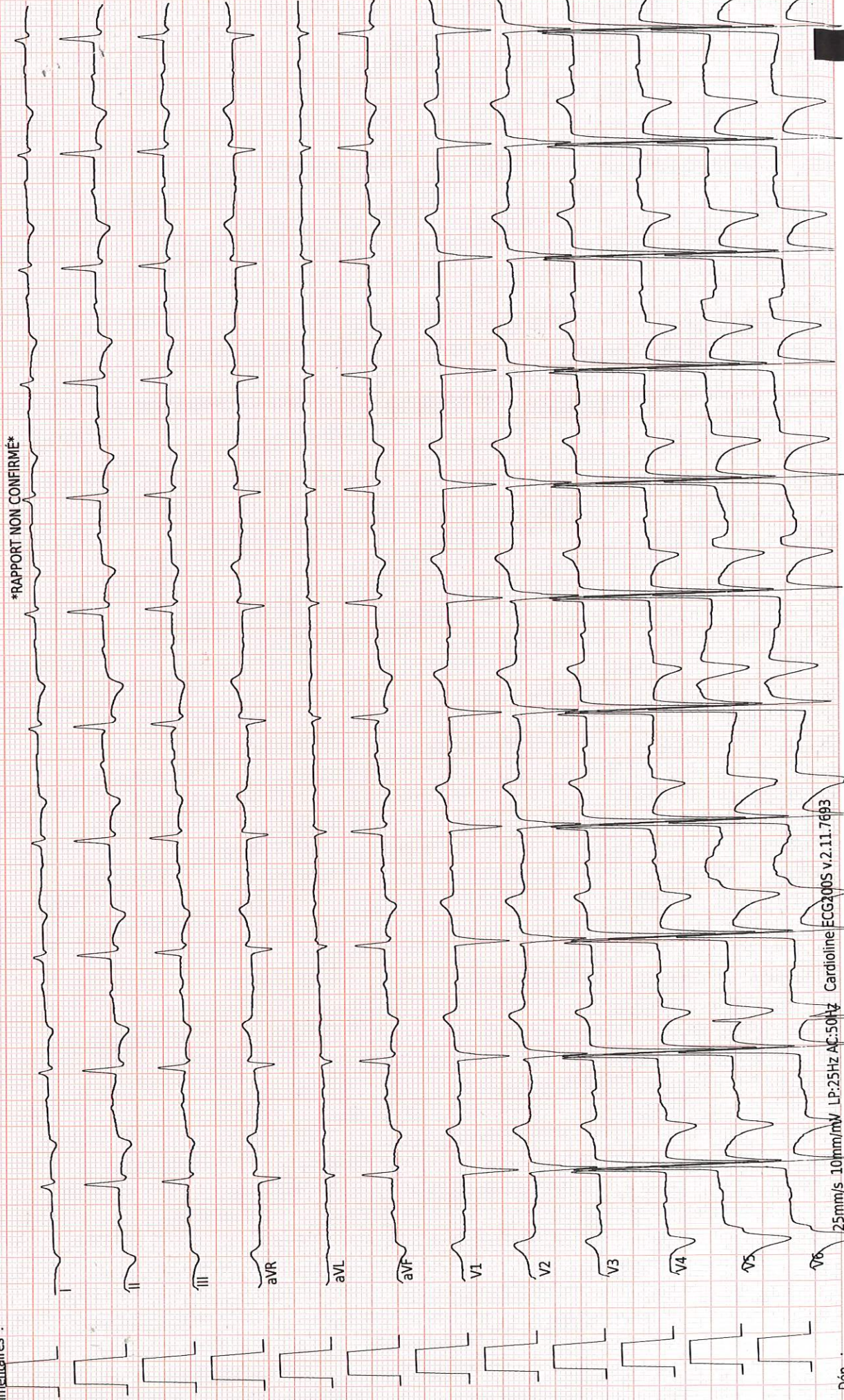

RAPPORT NON CONFIRMÉ

Date		Prestation	Cotation		PU	Montant
15/01/2024	Laboratc	Recherche des agglutinines irrégulières	B	40	1,10	44,00
15/01/2024	Laboratc	Groupeage ABo Rhesus	B	60	1,10	66,00
15/01/2024	Laboratc	Groupeage ABo Rhesus	B	60	1,10	66,00
15/01/2024	Laboratc	Groupeage ABo Rhesus	B	60	1,10	-66,00
15/01/2024	Laboratc	Groupeage ABo Rhesus	B	60	1,10	-66,00
16/01/2024	Laboratc	Bactériologie d'un prélèvement divers	B	90	1,10	99,00
					Sous Total	143,00
					Total	143,00

Hôpital Cheikh Khalifa Ibn Zaid
Tél : 05 29 03 53 45
Fax : 05 29 00 44 77
E-mail : contact@hkhk.com
000 063 862

DECOMPTE PHARMACIE

2400812446

Nom patient :DAHAN MOHAMED	Date sortie : 17/01/2024
----------------------------	--------------------------

Produit	Quantité	Prix Unitair	Montant
AERRANE 250ml Solutio (10)	1	53,60	53,60
CHLORURE DE SO 0,9%Po1L Injecta (01)	2	20,60	41,20
CHLORURE DE SO 0,9%Po500 Injecta (01)	1	13,10	13,10
DIPRIVAN 200mg/20m Injecta (05)	1	39,08	39,08
Sous-Total médicaments			146,98
Total pharmacie			146,98

Hôpital Cheikh Khalifa Ibn Zayed
Tél : 05 29 03 53 45
Fax : 05 29 03 44 77
E-mail : contact@hkhk.ma
22 812 000 000 000

DECOMPTE PHARMACIE

2400812446

Nom patient :DAHAN MOHAMED	Date sortie : 17/01/2024
----------------------------	--------------------------

Produit	Quantité	Prix Unitair	Montant
BANDE DE CREPE 10 CM .	1	5,78	5,78
CANULE DE GUEDEL PVC N° 3 .	1	3,90	3,90
CASAQUE STANDARD XL+L .	2	34,32	68,64
COMPRESSE LAPARATOMIE 40X40 RX .	15	8,19	122,85
COMPRESSE STERILE RX TISSE 10X10 PQT10 .	2	7,07	14,14
ELECTRODE ECG ADULTE/ENFANT .	3	1,03	3,09
FILTRE ANTIBACTERIEN ADULTE .	1	16,90	16,90
FLACON DE PRELEVEMENT P.SELLE 120ML .	2	2,37	4,74
GANT DE CHIR.STERILE EN LATEX .	11	5,62	61,82
INTRANULE G 20 .	2	1,61	3,22
LAME DE BISTOURI .	1	0,70	0,70
MANCHE DE BISTORIE ELECTRIQUE .	1	39,00	39,00
PANSEMENT CUTICCELL CLASSIC 10X10CM .	2	14,30	28,60
PANSEMENT CUTICCELL CLASSIC 10X40CM .	1	11,67	11,67
PERFUSEUR A SERUM AVEC ROBINET .	1	5,87	5,87
PLAQUE BISTOUR UU ELECT .	1	23,40	23,40
SERINGUE 10ML .	1	0,94	0,94
SERINGUE 20ML .	2	1,40	2,80
SERINGUE 5ML .	1	0,78	0,78
SPARADRAP TEGADERM IV 6CMX7CM .	1	4,30	4,30
TROUSSE UNIVERSELLE .	1	104,52	104,52
TUBE ANNEL .	1	16,90	16,90
Sous-Total consommable médical			544,56
Total pharmacie			544,56

Hôpital Cheikh Khalfan
Tél : 05 29 03 53 45
Fax : 05 29 00 44 77
E-mail : contact@hch.kh.ma
05 29 00 00 00