



197578

Casablanca, le : 05.03.2024 الدار البيضاء في

Bouider Houssam

Rupture du tendon d'Achille

Gauche.

في علم الطب

K60

Dr HARFAOUI Abdennaceur
Professeur

Chirurgie Traumatologique Orthopédique

CLINIQUE RACINE BD MASSIRA CASA
22, Rue Jalal Eddine Elsayouti Tél: 0522 36 22 42

INP 091073908

CLINIQUE RACINE

CLINIQUE RACINE

مطبعة راسين

Multidisplinaire

Angle bd Massira - Rue El Jihani
Tel : 022 94 22 66 / 94 21 43 / 36 24 53 / 36 22 42 Fax: 022 94 21 28
F 40301165 TP 35714435
ICE 00174625000040
Casablanca

متعددة الاختصاصات

Casablanca, le الدار البيضاء في

D E V I S

Date	Nom du patient	Modalités de paiement	Références
05/03/2024	MR BOUIDDER HOUSSAM	MUPRAS	2403051233/ ADMIN

Diagnostic

Désignations des prestations	Lettres Clé	Nbre	Prix unitaire	Montant Dirhams
CLINIQUE				
CHAMBRE	CH	1,00	400,00	400,00
PHARMACIE	PH	60,00	15,00	900,00
SALLE D'OPERATION	K	60,00	25,00	1 500,00
			TOTAL CLINIQUE	2 800,00
HONORAIRES				
Dr. BENLYAZID (anesthésiste réanima)		30,00	30,00	900,00
Pr. HARFAOUI ABDENNACEUR (traum)		60,00	30,00	1 800,00
			TOTAL HONORAIRES	2 700,00

Arrêté le présent devis à la somme de :	TOTAL GENERAL
CINQ MILLE CINQ CENTS DIRHAMS	5 500,00

CLINIQUE RACINE
Angle Bd Massira et Rue Jihani
Casablanca - Tél: 0522 94 22 66
Fax: 0522 94 21 28
INP 090003724

Code : PR4FR09

Version : 02

Date : 13/07/2023

Je soussigne : **BOLIDER HOUSSAT**

Matricule : **12543**

Déclare sur honneur avoir été victime d'un incident :

- Moi-même
 Mon conjoint
 Mon enfant

Lieu : **CASA,**

Date d'accident : **04/03/2023**

Causes et circonstances : **j'ai été victime d'un accident domestique en descendant dans les escaliers, avec une rupture du tendon d'Achille après consultation du médecin**

Important :

- Cette déclaration sur l'honneur doit être établie dans les 48 heures de l'incident ;
- La MUPRAS se réserve le droit de mener une enquête ou une contre visite à tout moment conformément au règlement intérieur ;
- Toute fausse déclaration ou tentative de fraude engagera son auteur ;
- Cette déclaration doit être légalisée.

Faite à : **CASA**

le, **05/03/2023**

Signature légalisée :



Casablanca le 05/03/2024

Nom : MR. BOUIDER
Prénom : HOUSSAM
Médecin traitant : Dr. BENNANI FAYCAL

ECHOGRAPHIE DU TENDON D'ACHILLE GAUCHE

INDICATION : 38 ans, suspicion d'une rupture totale du tendon d'Achille gauche.

TECHNIQUE : Examen réalisé par une sonde linéaire (14 MHz) avec étude comparative en mode B, Doppler et élastographie.

RESULTATS :

- Rupture totale des fibres du tendon d'Achille gauche, qui est tuméfié et épaissi, au niveau de sa partie moyenne avec rétraction tendineuse de 24 mm.
- Il s'y associe un hématome des parties molles en regard de cette rupture mesurant 15 x 9 mm étendue sur 21 mm de hauteur.

CONCLUSION :

Rupture totale du tendon d'Achille gauche au niveau de sa partie moyenne avec hématome en regard.

Merci de votre confiance.

Dr. BADI Fatima-Ezzahrae

N/B : Pour visualiser les Images en scannant le QR ci joint,



Dr. Fatima-Ezzahrae BADI
Médecin Radiologue
Centre de Radiologie
ONCORAD IMAGERIE

Casablanca le 05/03/2024

ACHILLE GAUCHE

du tendon d'Achille gauche.
Éaire (14 MHz) avec étude
e, qui est tuméfié et épaissi,
neuse de 24 mm.
n regard de cette rupture
eau de sa partie moyenne

!R ci joint,

Fatima-Ezzahrae BADI
ledecin Radiologue
Centre de Radiologie
NORAD IMAGERIE

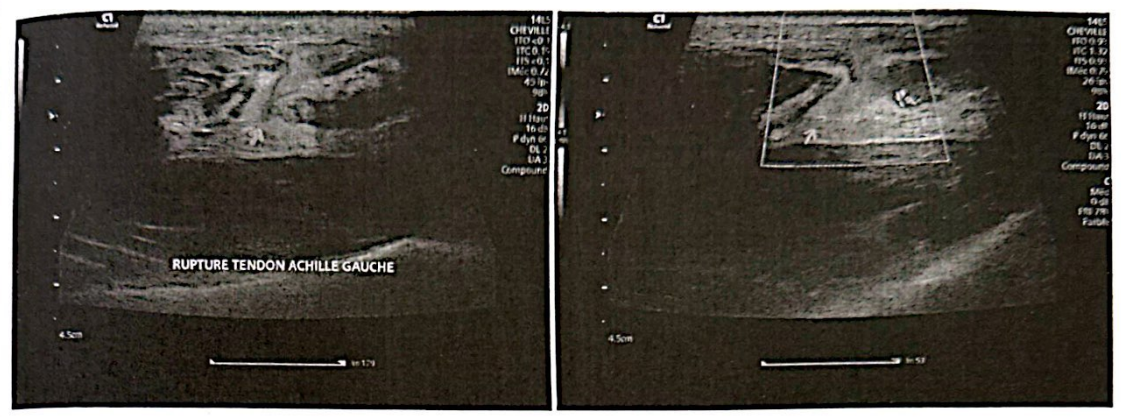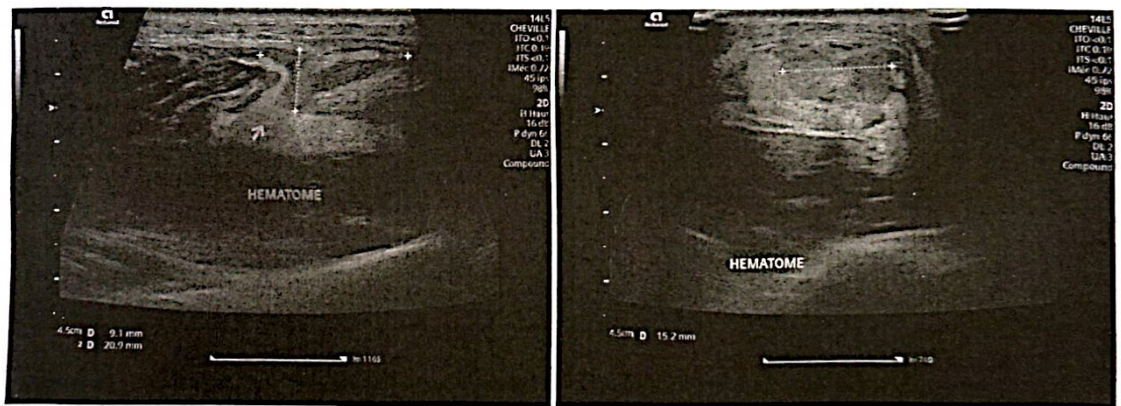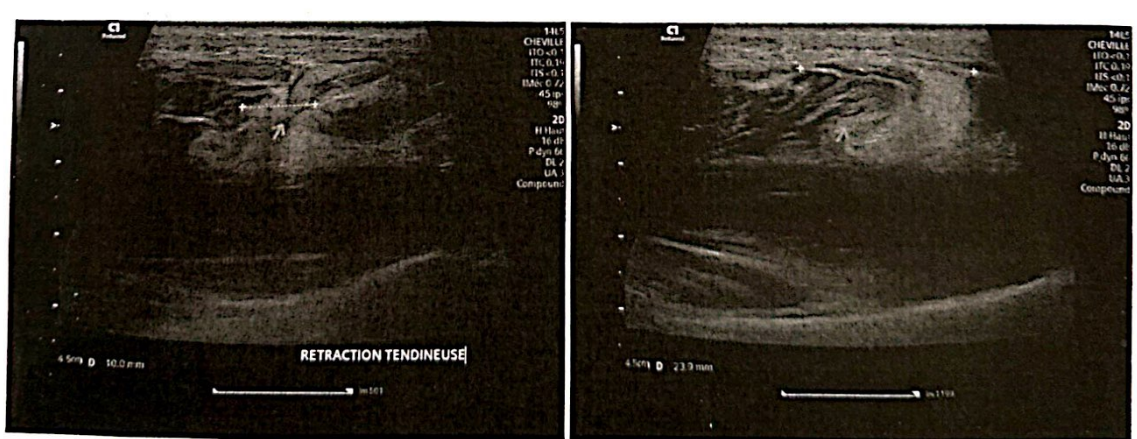

BOUIDER HOUSSAM