



INTERNATIONAL
clinic

198259

D E V I S

N°: DV027371 du 08/03/2024

Nom / Prénom Patient	Qualité Bénéficiaire
M. ZEKRI Hicham	Assure
Nom / Prénom Assuré	CIN Assuré
M. ZEKRI Hicham	*****
N° Affiliation	N° Immatricule
Assurance / Organisme / Mutuelle	MUPRAS

Libellé

120

Désignations des prestations

	Nbre	Prix unitaire	Montant
SEJOUR CLINIQUE - HOSPITALISATION	2	400,00	800,00
BLOC OPERATOIRE - SALLE OPERATION K120	120	25,00	3 000,00
	Total Clinique		3 800,00
PHARMACIE (selon justificatif)	1	4 000,00	4 000,00
	Total Pharmacie		4 000,00
Dr. DEMORA ALI	120	30,00	3 600,00
Dr. ANESTHESISTE	60	30,00	1 800,00
	Total Honoraire		5 400,00
RX DE L'EPAULE	2	150,00	300,00
	Total Radiologie		300,00
BILAN	1	1 200,00	1 200,00
	Total Labo		1 200,00
Arrêtée à la somme de :			
QUATORZE MILLE SEPT CENT DHS ET ZERO CENTIMES		TOTAL GENERAL	14 700,00

102, 103 Boulevard Anoual - Casablanca - Maroc / Tél.: +212 522 64 14 00 / Fax: +212 522 64 08 97 /

Email: nb@internationalclinic.ma - contact@internationalclinic.ma - CNSS: 8992308 - ITP: 34754299 - IF: 40432045

RC: 488271 - ODE: 103 6427 16000063

Patented in Morocco / Patented in France / Patented in Spain / Patented in Italy / Patented in Germany / Patented in Belgium / Patented in Netherlands / Patented in Luxembourg / Patented in Austria / Patented in Switzerland / Patented in Czech Republic / Patented in Slovakia / Patented in Hungary / Patented in Poland / Patented in Romania / Patented in Bulgaria / Patented in Greece / Patented in Turkey / Patented in Cyprus / Patented in Malta / Patented in Ireland / Patented in United Kingdom / Patented in France / Patented in Belgium / Patented in Netherlands / Patented in Luxembourg / Patented in Austria / Patented in Switzerland / Patented in Czech Republic / Patented in Slovakia / Patented in Hungary / Patented in Poland / Patented in Romania / Patented in Bulgaria / Patented in Greece / Patented in Turkey / Patented in Cyprus / Patented in Malta / Patented in Ireland / Patented in United Kingdom

Par : fkarim



Date: 08/03/2024

Ordonnance

Zekari
Chinté aad. avulsion di.
Lo Coiffé, des notables. sprachlich
Communauté de déplacement
frankfurter

Reinvention de ceipha. A
sy-thens. de phaire na
interfere

DR. ALBINO DURÃO

102, 103 Boulevard Anoual - Casablanca - Maroc / Tél : +212 522 64 14 00

Fax : +212 522 86 08 97 - Email : contact@internationalclinic.ma



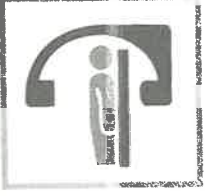

Service de Radiologie et d'imagerie diagnostique et internationale

Le 07/03/2024

ZEKRI Hicham

TDM DE L'ÉPAULE GAUCHE

TECHNIQUE :

Acquisition hélicoïdale sans injection de produit de contraste

RESULTATS :

- Fracture du trochiter de la tête humérale gauche, comminutive, peu déplacée en postérieur, avec arrachement partiel.
- Il s'y associe un épaississement des parties molles en regard.
- Épanchement intra-articulaire de faible abondance.
- Respect de l'interligne articulaire gléno-huméral.
- Articulation acromio-claviculaire, d'aspect normal.
- Minéralisation osseuse normale par rapport à l'âge.
- Absence de lésion osseuse d'allure suspecte.
- Absence de calcification des parties molles notable.
- Absence d'amyotrophie musculaire scanographiquement décelable.

CONCLUSION :

- Fracture du trochiter de la tête humérale gauche, comminutive, peu déplacée en postérieur, avec arrachement partiel, Il s'y associe un épaississement des parties molles en regard.
- Épanchement intra-articulaire de faible abondance.

