

**الدكتور فائق حسن**

اختصاصي في أمراض وجراحة الكلى

والمسالك البولية والتناسلية

الفحص الداخلي والجراحة عبر المنظار

تفتيت الحصى بدون جراحة

العقم عند الرجال وضعف قوة الجماع

ختان الأطفال



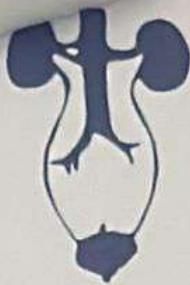

des reins  
genito-urinaires  
les sexuellement transmissibles  
Lithotriptie des calculs urinaires  
Impuissance - Stérilité Masculine  
Circoncision

Casablanca, le

30/01/2024

196528

## Compte Rendu Échographique

Mme afif fatna

**Le rein droit :** est de taille normale, des contours réguliers, sans dilatation des cavités pyélocalicielles .bonne differentiation cortico-medullaire

**Le rein gauche :** taille limite , des contours réguliers, sans dilatation des cavités pyélocalicielles . didifferentiation cortico-medullaire par endroit

**La vessie :** pleine, à paroi fine ; à contenu transonore et sans anomalie endoluminale.

**Conclusion : didifferentiation cortico-medullaire par endroit du rein gauche .**

Dr. FAIK Hassan  
Chirurgien Urologue  
192 Bd. Aba Chouaib Doukkali  
Hay II - Casablanca  
Tel. 05 22 82 10 22