

Dr A. LAABOURRI

Chirurgie Orthopédique et Traumatologique
Médecine de Sport



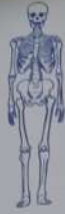

الدكتور عبد الله لعبوري

اختصاصي في جراحة وتقويم العظام
الطب الرياضي

199805

Berrechid, le

19/03/24.

M. Hafeli Hakmer
seances kiné Pratiquer 15
seances dechut furet du rachis
Lombosacree et de l'axe Abdominal
a raison 3x 4/sem
de physiotherapie massage
de contractant
Mobilisation Viscerale
Cambo abdo
propriocep
posture.

Dr A. LAABOURRI
Chirurgie Orthopédique et Traumatologique
Médecine de Sport

87, شارع مولاي اسماعيل - برشيد - المحمول : 06 61 32 50 34
87, Avenue Moulay Ismail - BERRECHID - GSM : 06 61 32 50 34

Le : 26-02-24

091087472

Dr LAABOURI
TRAUMATO ORTHO
06 61 32 50 34

CERTIFICAT MEDICAL

Je soussigné(e) Dr Laabouri

certifie que l'état de santé de : HAFDI HAKIMA

1 – Nécessite un arrêt de travail de 10 Jours

(sauf complications) du 26/02/24 au inclus

2 – Nécessite une prolongation d'arrêt de travail de jours

(sauf complications) du au inclus.

.....
.....
.....

Ce certificat est délivré à l'intéressé(e) pour servir et valoir ce que de droit.

Laabouri

Dr LAABOURI
TRAUMATO ORTHO
06 61 32 50 34

Cachet et signature du médecin

Centre de Radiologie la Résistance



مركز الفحص بالأشعة المقاومة
Centre de Radiologie la Résistance

مركز الفحص بالأشعة المقاومة

Dr. KABIR EL MEHDI
د. كير المهيدي
Médecin Radiologue
أخصائي في الفحص بالأشعة

Dr. ARBOUNI HIND
د. عربوني هند
Médecin Radiologue
أخصائية في الفحص بالأشعة

IRM 1.5 Tesla - Scanner Multibarette - Radiologie Conventionnelle - Echographie - Echodoppler
Mammographie - Panoramique Dentaire - Ostéodensitométrie - Opacifications

Berrechid, le 26/02/2024

PATIENT : HAFDI HAKIMA
MEDECIN TRAITANT : DR. A. LAABOURRI
EXAMEN(S) REALISE(S) : TDM LOMBAIRE

TECHNIQUE :

Examen scanographique réalisé en acquisition volumique de 2.5mm
reconstruite en 1.25mm sans injection de produit de contraste.

RESULTAT :

- Minéralisation osseuse normale.
- Ébauche de becs ostéophytiques somatiques étagés.
- Protrusion discale globale L4-L5 responsable d'un comblement foraminal bilatéral.
- Hernie discale paramédiane gauche sur fond protrusif L5-S1 conflictuelle avec l'émergence radiculaire
- Canal lombaire de dimensions normales.
L3 = 14 mm
L4 = 14.9 mm
L5 = 17 mm
- Parties molles péri vertébrales normales.
- Articulations sacro iliaques d'aspect normal.

CONCLUSION :

- Hernie discale paramédiane gauche L5-S1 sur fond protrusif d'allure conflictuelle avec l'émergence radiculaire
- Lombarthrose somatique modérée étagée.
- Protrusion discale globale L4-L5 sans saillie focale décelable

Confraternellement.

Signé : Dr KABIR EL MEHDI

N/B : Pour visualiser les images en scannant le QR ci joint,



CENTRE DE RADIOLOGIE LA RESISTANCE
Adresse : LOT AL YOUSSEF II RD. MAGAZIN 18 ET 19 BERRECHID
INPE 060065653
Tél : 00212 (0)522 03 05 06

CENTRE DE RADIOLOGIE LA RESISTANCE
Docteur KABIR EL MEHDI
Médecin Radiologue
INPE : 061321212

📍 Lot AL YOUSSEF II Rez de chaussée Magazins N°18 et N°19 Avenue la Résistance, Berrechid

✉ radiologielaresistance@gmail.com 🌐 www.cirr.ma ☎ 05 22 02 03 05 📞 06 61 77 02 21

Dr A. LAABOURRI

Chirurgie Orthopédique et Traumatologique
Médecine de Sport



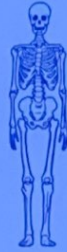

الدكتور عبد الله لعبوري

اختصاصي في جراحة وتقويم العظام
الطب الرياضي

Berrechid, le

26/02/24

Mme Hafidei Hakmer

Lumboscoliose gauche

Faire TDM
Lumbaire

CENTRE DE RADIOLOGIE LA RESISTANCE



INPE 060065653

LOT AL YOUSSEF II RDC, MAG N 18 ET N 19 BERRECHID

Tel: 00212 (0)522 03 05 06

CENTRE DE RADIOLOGIE LA RESISTANCE



INPE 060065653

LOT AL YOUSSEF II RDC, MAG N 18 ET N 19 BERRECHID

Tel: 00212 (0)522 03 05 06

Dr LAABOURRI
TRAUMATOLOGUE
06 61 32 50 34

87, شارع مولاي اسماعيل - برشيد - المحمول : 06 61 32 50 34
87, Avenue Moulay Ismail - BERRECHID - GSM : 06 61 32 50 34



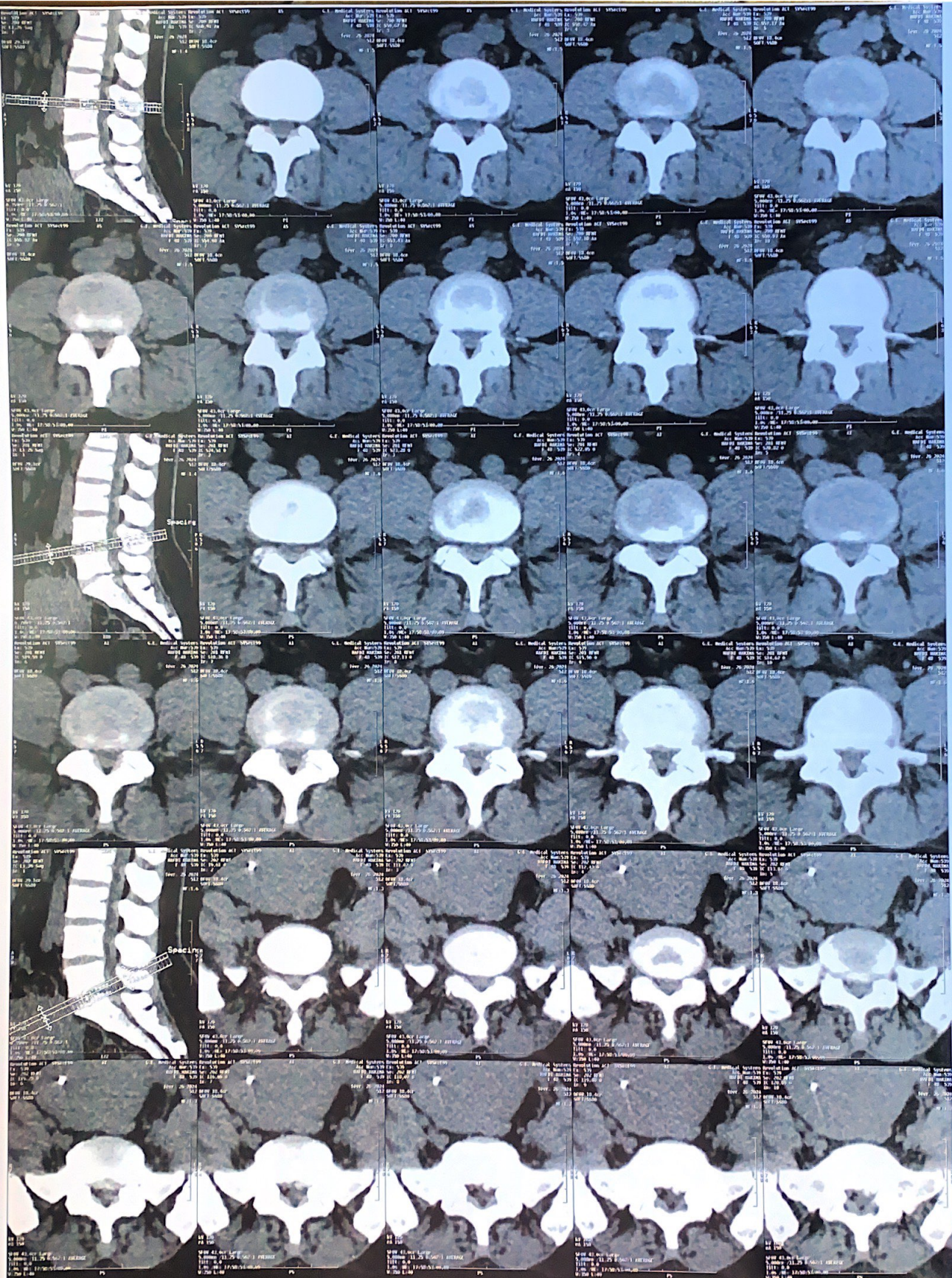

Patient ID: 539 Patient Name: HAFDI HAKIMA
 Age: 48Y Sex: F



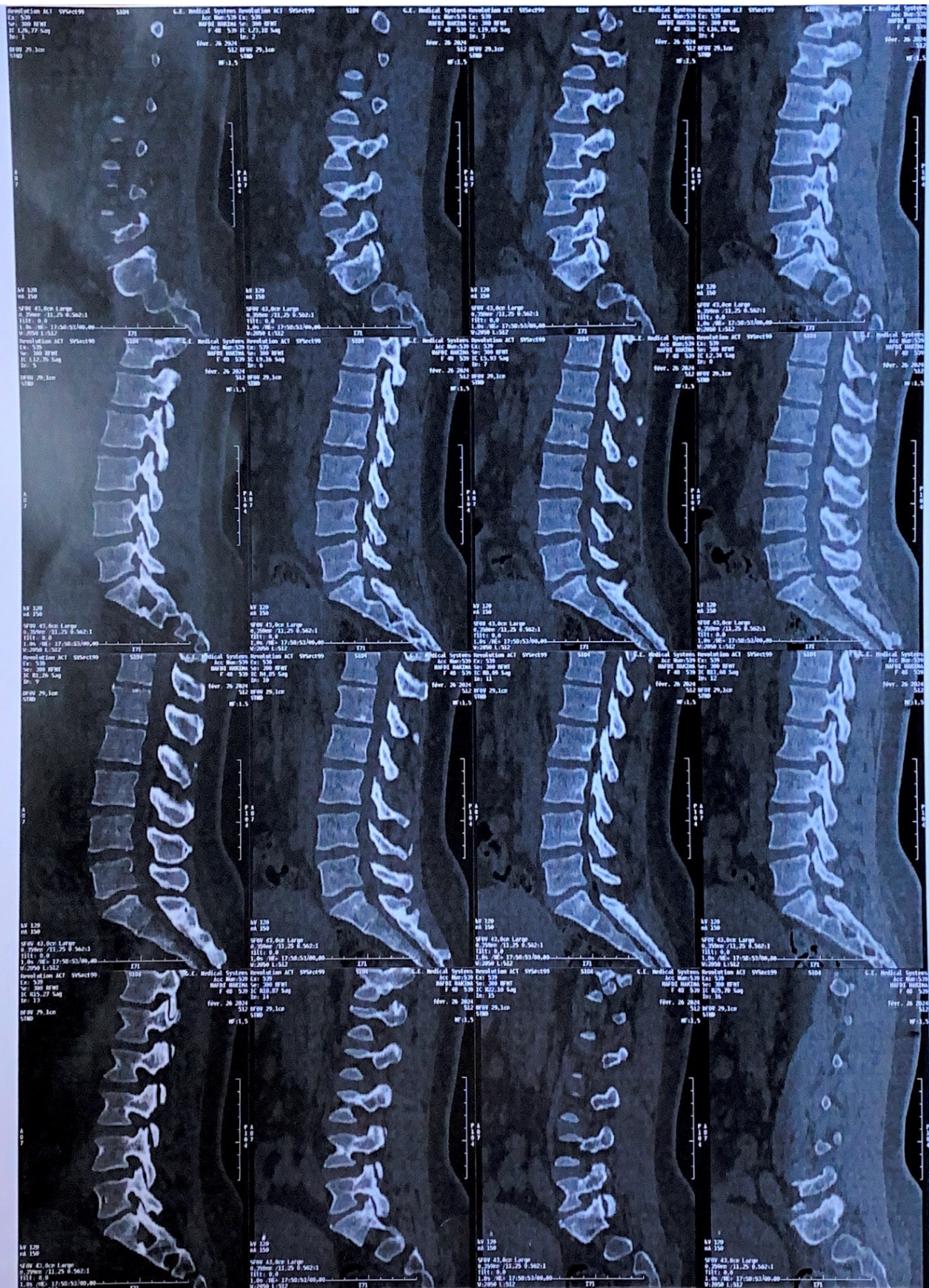

Patient ID: 539 Patient Name: HAFDI HAKIMA
 Age: 48Y Sex: F