

200393

Dr. Oumnia BENKIRANE
Angiologue et phlébologue
Diplômée de la Faculté de Médecine de Limoges

NOM & PRENOM : Mme BOUKHAIMA BOUCHRA
DATE D'EXAMEN : 19/03/2024
MOTIF DE CONSULTATION : Insuffisance veineuse

**ECHODOPPLER VEINEUX
DES MEMBRES INFÉRIEURS**

**ECHOGRAPHIE VEINEUSE DES MEMBRES INFÉRIEURS ET DOPPLER PULSE A
CODAGE COULEUR.**

L'examen est réalisé en décubitus dorsal puis en position assise et en orthostatique.

VEINES PROFONDES

Veines fémorales communes, fémorales superficielles, poplitées, jumelles et surales normalement perçues, facilement compressibles et dilatables, sans reflux décelable à droite comme à gauche.

Absence de phlébite Evolutive ou de séquelles de phlébite.

Absence d'insuffisance veineuse profonde.

VEINES SUPERFICIELLES

A DROITE

La crosse de la veine saphène EXTERNE HAUT et latérale, à l'origine d'un reflux important mis en Evidence par la manœuvre de VALSALVA et en Doppler Couleur, la crosse est incontinent.

Incontinence de la saphène externe à sa partie supérieure

Présence deux branches alimenté par la crosse de la saphène externe

Présence une communicante entre la saphène interne jambière et la saphène externe mesurant 5 mm

Incontinence de la saphène interne jambière alimentée par la saphène externe

DR Oumnia Benkirane
ANGILOGIQUE - PHLEBOLOGUE
Tél. 0522 94 38 97 - 0522 94 38 94
Fax 0522 94 38 95
N° de patiente 35712435
N° de dossier 40700181
Date 00174562900026



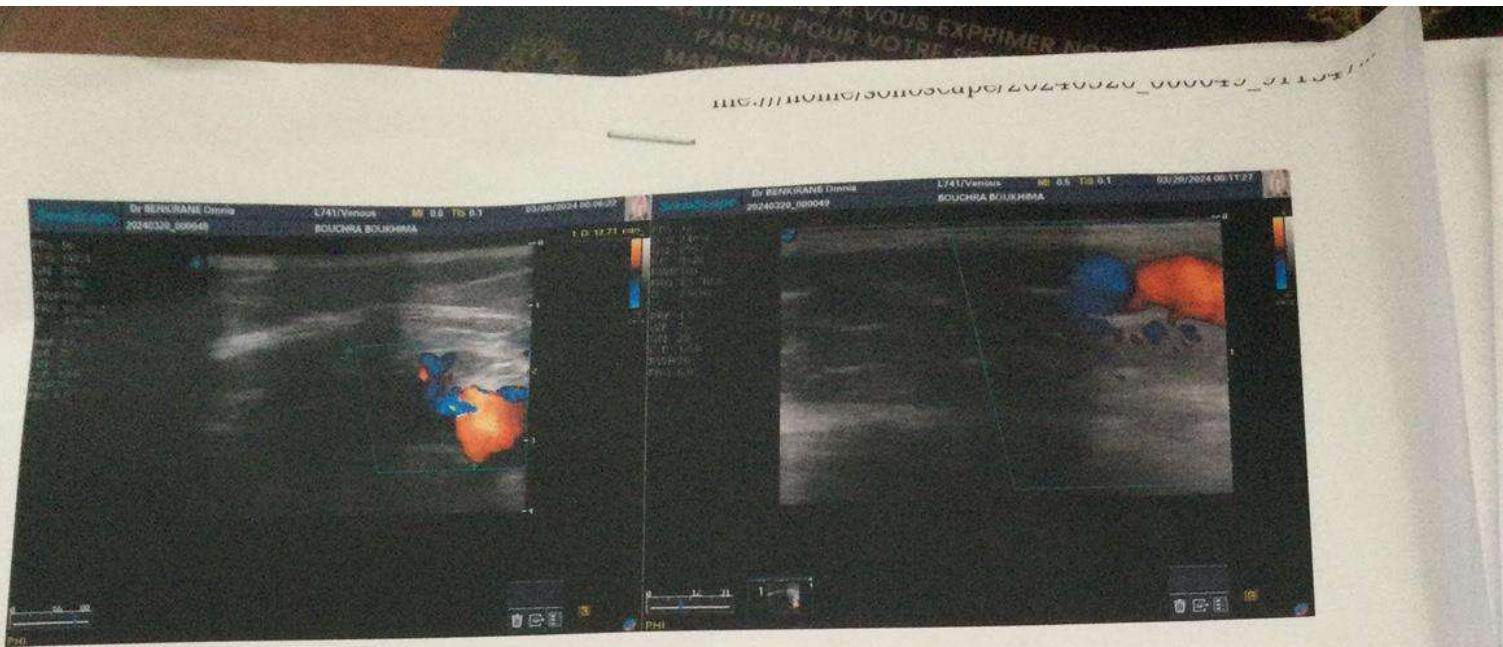

EXPRESSION VOS PASSION POUR VOTRE