

# HOPITAL CHEIKH KHALIFA IBN ZAID

201525

## DEVIS

N° : 2400860566

06/04/2024

Nom patient : LAKHOITRI SAADIA

Prise en charge : MUPRAS

	Nombre	Lettre Clé	Prix Unitaire	Montant
<b>PRESTATIONS INTERNES</b>				
JOURNEE D'HOSPITALISATION EN CHAMBRE INDIVIDUELLE	3,00		550,00	1 650,00
STANDARD				
ARTERIOGRAPHIE DES MEMBRES SUPERIEURS	1,00		3 500,00	3 500,00
EXAMENS BIOLOGIE	1,00	B0480	528,00	528,00
			Sous-Total	5 678,00
PHARMACIE (en sus)	1,00		643,50	643,50
PHARMACIE (médicaments)	1,00		927,89	927,89
			Sous-Total	1 571,39
<b>Total Frais Clinique</b>				<b>7 249,39</b>

Arrêtée le présent devis à la somme de :

SEPT MILLE DEUX CENT QUARANTE-NEUF DIRHAMS TRENTE-NEUF CENTIMES

**Total 7 249,39**

NB: Les informations figurant sur ce devis, notamment les informations relatives au coût des prestations, sont fournies uniquement à titre indicatif et ne prennent pas en compte l'évolution de votre état de santé ni des prestations supplémentaires non prévues dont vous pourrez avoir besoin.

Vous devrez donc envisager la possibilité de constater un écart entre votre facture finale et le présent devis.

Nous nous engageons toutefois à vous fournir la meilleure estimation possible en fonction des données communiquées par vous-même ou votre médecin responsable.

Notre service de facturation est à votre disposition pour toute information complémentaire.

# HOPITAL CHEIKH KHALIFA IBN ZAID

NAD.RTA

## DEVIS ESTIMATIF

Date 08/04/2024  
N° : 240408080650NA

Nom patient : LAKHOITRI SAADIA

Prise en charge : MUPRAS

Traitements CHIRURGIE

PRESTATIONS	Nombre	Lettre clé	Prix Unitaire	Montant
DILATATION D'ARTERE PERIPHERIQUE AVEC 1 ARTERIOGRAPHIE DES MEMBRES SUPERIEURS JOURNEE D'HOSPITALISATION EN CHAMBRE	1		19 500,00	19 500,00
	1		3 500,00	3 500,00
	3		400,00	1 200,00
			<b>Sous-Total</b>	<b>24 200,00</b>
MEDICAMENTS	Nombre	Lettre clé	Prix Unitaire	Montant
- PHARMACIE	1	PH	4 000,00	4 000,00
			<b>Sous-Total</b>	<b>4 000,00</b>

Arrêté le présent devis à la somme de :  
*VINGT-HUIT MILLE DEUX CENTS DIRHAMS*

Total devis 28 200,00

Hôpital Cheikh Khalifa Ibn Zaid  
Tel : 05 29 03 53 45 - FAX : 05 29 00 44 77  
N° INPE : 090061862 - ICE HCK : 001740003000026  
E-mail : contact@fckh-hck.ma

PLI CONFIDENTIEL

Hôpital  
Cheikh Khalifa Ibn Zaid  
SOINS FORMATION RECHERCHE

Code : AAEN0400

MONSIEUR LE MEDECIN CONSEIL

Cher Confrère.

Je vous prie de bien vouloir trouver ci-joint les renseignements cliniques concernant : M/Mme LAKHOTRI SAADIA ayant droit à la couverture médicale par l'organisme dont vous assurez le conseil.

Je vous écris pour information et en vue de démarches administratives pour une prise en charge ou accord de principe.

Avec mes remerciements, veuillez croire, Cher Confrère, à mes considérations les meilleures.

RENSEIGNEMENTS CLINIQUES :

Patiente âgée de 62 ans  
atteinte de Polyarthrite Rhumatoïde.

TRAITEMENT PROPOSE :

1/ Artériographie du T.S.  
2/ Débâttement artériel périph. +1 stent  
3/ Traitement Anti-coagulant + AFB.

DUREE PREVISIBLE DU TRAITEMENT :

3 mois

Observations : Des modifications du traitement pourraient survenir en fonction des évaluations et de l'évolution de la maladie.

Casablanca, le 06/04/2014.

Cachet et Signature du Médecin

Hôpital Universitaire International Cheikh Khalifa  
Pr agrégé, SELMIR HICHAM  
Chirurgie vasculaire et endovasculaire  
06116846

ROYAUME DU MAROC  
CARTE NATIONALE D'IDENTITE



المملكة المغربية  
البطاقة الوطنية للتعرف  
السعيدة



SAADIA

LAKHOITRI

Né(e) le

01.01.1960

لخواتري  
مزدادة بتاريخ  
ب لولاد سطات

à LOULAD SETTAT

النمير العام للأندلس الوهابي

أبي

عبد اللطيف حموشي

صالحة إلى غاية 30.03.2031  
Validable jusqu'au 30.03.2031

رم B731239

CAN 770726

ROYAUME DU MAROC  
CARTE NATIONALE D'IDENTITE

MOHAMED

LAKHOITRI

Né(e) le

1951

المملكة المغربية  
البطاقة الوطنية للتعرف

محمد

لخواتري

مزدادة بتاريخ

ب لولاد سطات

à LOULAD SETTAT

Validable jusqu'au 23.06.2030

صالحة إلى غاية

النمير العام للأندلس الوهابي

أبي

عبد اللطيف حموشي

رم B616798

M

L

MQ



RETRAITE

LAKHOITRI MOHAMED

0001512



N° B731239 رقم N° état civil 655/1962 رقم الحالة المدنية OPIOD17U  
B731239 655/1962 OPIOD17U  
Bent Boucheib بنت بوشعيبي الجنس F  
La kbeira Bent Abdellkader الكبيرة بنت عبدالقادر

Fille de BOUCHAIB  
Elle de LAKBIRA bent ABDELKADER

العنوان: طريق الخير زنقة 12 رقم 8 عمارة 27 البرنوسي البيضاء  
Adresse: HAY TARIK EL KHEIR RUE 12 NR 8 IMM 27 BERNOUSSI CASA

IDMAROPIOD17U<0B731239<<<<<<  
6001010F3103304MAR<<<<<<<<<  
LAKHOITRI<<SAADIA<<<<<<<<

N° B616798 رقم Valable jusqu'au 23.06.2030 صالحة الى غاية 23.06.2030  
et de HNIA bent CHAFI ابن الحاج احمد بن الحاج عبدالقادر  
و هنية بنت الشافعي

Fils de HADJ AHMED ben HADJ ABDELKADER  
et de HNIA bent CHAFI العنوان: طريق الخير زنقة 12 رقم 8 عمارة 27 سيدى البرنوسي البيضاء  
Adresse: TARIK EL KHEIR RUE 12 NO 8 IMM 27 SIDI BERNOUSSI CASA

N° état civil 446/1970 رقم الحالة المدنية Sexe M الجنس



**Conjoint(s):**  
**LAKHOITRI SAADIA**

Siège Social: Royal Air Maroc, Boulevard Abdellah Benchir, Aéroport Casa Anfa, Casablanca  
Affiliation CNSS: 213727

Cette carte de travail est la propriété de Royal Air Maroc.  
Elle est strictement personnelle et non cessible.  
Toute utilisation abusive est passible de sanctions disciplinaires.

**HOPITAL CHEIKH KHALIFA IBN ZAID****PRÉSTATIONS DISPENSEES AU PATIEN****LAKHOITRI SAADIA**

2400860566

17/04/2024

10:43

Date		Prestation	Cotation	PU	Montant
06/04/2024	Laborato	NFS - Numération formule sanguine + plaq	B 80	1,10	88,00
06/04/2024	Laborato	Temps de céphaline active	B 40	1,10	44,00
06/04/2024	Laborato	Taux de Prothrombine (TP) +INR	B 40	1,10	44,00
06/04/2024	Laborato	Urée	B 30	1,10	33,00
06/04/2024	Laborato	Ionogramme (NA K CL RA PT CA)	B 160	1,10	176,00
06/04/2024	Laborato	Créatinine sanguine	B 30	1,10	33,00
06/04/2024	Laborato	Protéine C réactive - CRP	B 100	1,10	110,00
				<b>Sous Total</b>	<b>528,00</b>
				<b>Total</b>	<b>528,00</b>

Hôpital Cheikh Khalifa Ibn Zaid  
Tél : 05 29 03 53 45  
Fax : 05 29 00 44 77  
E-mail : contact@fckm-hck.ma  
Site web : www.fckm-hck.ma

## DECOMPTE PHARMACIE

**2400860566**

**Nom patient :LAKHOITRI SAADIA**

Date sortie : 09/04/2024

Produit	Quantité	Prix Unitair	Montant
CATHE ANGIO VERTEBRAL"OPTITO" 5FR	1	429,00	429,00
INTRODUCTEUR FEMORAL 6FR 11CM HEALTH	1	214,50	214,50
<b>Sous-Total consommable médical</b>			<b>643,50</b>
<b>Total pharmacie</b>			<b>643,50</b>

Capital Cheikh Khalifa Ibn Zaid  
Tél : 05 29 03 53 45  
Fax : 05 29 03 04 77  
E-mail : contact@capitalchik.ma  
Site : www.capitalchik.ma

**DECOMPTE PHARMACIE**

2400860566

Nom patient : LAKHOITRI SAADIA

Date sortie : 09/04/2024

Produit	Quantité	Prix Unitair	Montant
ACUPAN 20mg Injecta (05)	6	6,34	38,04
CHLORURE DE SO 0,9% Po500 Injecta (01)	3	13,10	39,30
COVERSYL 5mg Comprim (30)	1	57,50	57,50
HEPARINE MEDIS 25000UI Injecta (10)	1	50,60	50,60
NOVEX 6000UI Inj (02)	5	44,75	223,75
PARACETAMOL B.BRAUN 10MG/ML Inj (01)	4	14,90	59,60
STANORM 20mg COMPRIM (30)	1	66,70	66,70
TRICEF 1g/10ml Injecta (01)	6	65,40	392,40
<b>Sous-Total médicaments</b>			<b>927,89</b>
<b>Total pharmacie</b>			<b>927,89</b>

Capital Cheikh Khalifa Ibn Zaid  
Tél : 05 29 03 53 45  
Fax : 05 29 03 44 77  
E-mail : capital-hck.ma  
Site : www.capital-hck.ma

Casablanca, le mardi 9 avril 2024

## Compte Rendu opératoire

Identification du Patient		Information sur le Séjour
Nom :	LAKHOITRI	Médecin traitant : PR BELMIR HICHAM
Prénom :	SAADIA	Service d'hospitalisation : HOSPI 5
Age :	64 ans	IPP du patient : H0121019845
Sexe :	Féminin	NDA séjour : 2400860566
Date de l'intervention :	08/04/2024	

### RAPPORT DE L ARTERIOGRAPHIE SELECTIVE DU MEMBRE SUPERIEUR GAUCHE.

**Indication :** Ischémie du membre supérieur gauche

**RESULTAT :**

Sous anesthésie locale ,ponction de l'artère fémorale superficielle droite montée d'un guide 0.035 sonde vertébrale 5F

Cathétérisme de l'artère axillaire gauche .

Opacification :

Artère sous-clavière perméable.

Artère axillaire est perméable

Artère radiale perméable

Artère interosseuse est perméable

Artère ulnaire est occluse sans reprise

#### **Conclusion:**

Artère ulnaire gauche occluse dès son origine sans aucune reprise distale, en faveur d'une artérite inflammatoire.

**SIGNATURE :**

Hôpital Universitaire International Cheikh Khalifa  
Pr agrégé. BELMIR HICHAM  
Chirurgie vasculaire et endovasculaire  
061168431



Casablanca, le mardi 9 avril 2024

## Compte Rendu d'Hospitalisation

Identification du Patient		Information sur le Séjour
Nom :	LAKHOITRI	Médecin traitant : PR BELMIR HICHAM
Prénom :	SAADIA	Service d'hospitalisation : HOSPI 5
Date de naissance :	01/01/1960	IPP du patient : H0121019845
Sexe :	Féminin	NDA séjour : 2400860566 Entrée le : 06/04/2024 Sortie le : 09/04/2024

### Contexte de l'admission :

Ischémie critique du membre supérieur gauche

### Antécédents :

- Polyarthrite rhumatoïde sous traitement

### Symptomatologie :

Froideur de la main gauche avec nécrose de l'index et du majeur évoluant depuis plusieurs mois le tout évoluant dans un contexte de conservation de l'état général.

### Examen clinique à l'admission :

Patiante stable, bien orientée dans le temps et dans l'espace

TA : 170/110 - FC : 70bpm - SpO2 : 97% - FR : 23cpm

B1B2 bien perçus, pas de souffles ni de bruits surajoutés

Examen des pouls : pouls ulnaire gauche absent, le reste des pouls est présent

ECG : RRS à 70bpm, PR fixe à 0,15sec, QRS fins, pas de troubles de repolarisation

### Examens complémentaires :

- ETT :
  - o Aspect de cardiopathie hypertensive, FEVG à 60%, pas d'http, pas de valvulopathie, PRVG non élevée
- Artériographie du membre supérieur gauche
  - o Artère ulnaire gauche occluse dès son origine sans aucune reprise distale, en faveur d'une artérite inflammatoire.

Hôpital Universitaire International Cheikh Khalifa  
Pr. chargé: BELMIR HICHAM  
Chirurgie vasculaire et endovasculaire  
061168431

## Diagnostic :

Ischémie du membre supérieur sur artérite inflammatoire

## Traitemet :

La patiente a bénéficié d'un avis cardio :

- Prévoir MAPA
- Prévoir Holter ECG
- Surveillance de la TA : si hypertension mettre sous Coversyl 5mg

ACUPAN 20 MG/2 ML, SOL INJ, AMP par voie IM

ANDOL 1G INJECTABLE BOITE DE 1 par voie IV

CEFTRIAXONE MYLAN 2 G POUDRE POUR SOLUTION IN (IV) BOÎTE DE 1 FLACON par voie IV

CHLORURE DE SODIUM 0,9% SOLUTION POUR PERfusion POCHE DE 500 ML par voie SC

LOVENOX 6000UI antiXa/0,4ml Solution injectable BOITE de 2 seringues par voie SC

OEDES 40 MG INJ 01 par voie SC

## Décision thérapeutique :

*Pas d'indication d'angioplastie du membre supérieur gauche.*

*Patiante stable sur le plan hémodynamique, pas de douleurs, sortante ce jour sous traitement médical et poursuivre son traitement habituel*

**Signature :**

Pr BELMIR Hicham



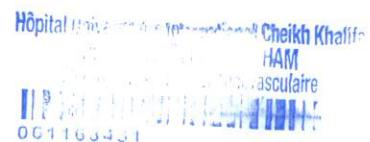

NDA: 2400860566 - Service: Chirurgie Vasculaire  
15.3-DS Bloc Opératoire - HCK-Questionnaire BOP Standard  
[BELQASMI WIAME - MEDECIN RESIDENT] - 08/04/2024 10:45 (En Cours)

RAPPORT DE L ARTERIOGRAPHIE SELECTIVE DU MEMEBRE SUPERIEUR GAUCHE.

INFORMATIONS PATIENT :

Nom : LAKHOITRI

Prénom : SAADIA

Date d'examen : 08-04-2024

Vasculaire Interventionnel : Pr.H.BELMIR

Indication : Ischémie du membre supérieur gauche

RESULTAT :

Compte rendu opératoire :

Sous anesthésie locale ,ponction de l'artère fémorale superficielle droite montée d'un guide 0.035 sonde vertébrale 5F  
Cathétérisme de l'artère axillaire gauche .

Opacification :

Artère sous-clavière perméable.

Artère axillaire est perméable

Artère radiale perméable

Artère interosseuse est perméable

Artère ulnaire est occluse sans reprise

Conclusion:

Artère ulnaire gauche occluse dès son origine sans aucune reprise distale, en faveur d'une artérite inflammatoire.

Hôpital Universitaire International Cheikh Khalifa  
Pr agrégé, BELMIR HICHAM  
Chirurgie Vasculaire et endovasculaire  
0611633321