

CENTRE INTERNATIONAL D'ONCOLOGIE CASABLANCA

202179

DEVIS N° 0000053/24

CASABLANCA Le : 16-04-2024

Identification

Nom & Prénom : BAABI YOUSSEF

C.I.N. : B539812

Organisme : MUPRAS

Diagnostic :

Médecin traitant :

Traitement : RTH

	Prestations	Observation	Qté	Prix U.	L.C.	Coef	Total
INTERVENTION							
RADIOTHERAPIE			1	30600			30 600,00
PRESTATIONS							
RADIOTHERAPIE VMAT			1	15000			15 000,00
TOTAL PARTIE CLINIQUE							
TOTAL GENERAL							
Arrêté le présent devis à la somme de: QUARANTE-CINQ MILLE SIX CENTS DIRHAMS							
45 600,00							

NB:

45 600,00





Monsieur le Médecin CONSEIL
MUPRAS

Cher Confrère.

Je vous prie de bien vouloir trouver ci-joint les renseignements Cliniques concernant:

Mr/Mme : BAABI YOUSSEF

Ayant le droit à la couverture médicale par l'organisme dont vous assurez le conseil.

Je vous écris pour information et en vue de démarches administratives pour une prise en charge.

Avec mes remerciements, veuillez croire, cher confrère, à mes considérations les meilleures

RADIOTHERAPIE

Renseignement Clinique :

NEOPLASIE DE LA PROSTATE

Des modifications du traitement pourraient survenir en fonction des Evaluations et de l'évolution de la malade

16/04/2024

Centre International d'Oncologie
4. route de l'Oasis rue des Alouettes Casablanca
Tél : 0522 77 81 81 - Fax 0522 99 65 74
E-mail : info.ciocasablanca.ma
RC : 411395 - Patente : 34795375 - IF : 25288434
CNSS : 1130764 - ICE : 00196678000063

Dr. BENMENSOUR Mostafa
Oncologue - Radiothérapeute
HOPITAL PUBLIQUE DE CASABLANCA AIN SEBA
279, Bd. Chérifa, Casablanca
INPI : 051144857

ah
AKDITAL



CENTRE
INTERNATIONAL
D'ONCOLOGIE
CASABLANCA

Casablanca, le : 16/04/2024

PROTOCOLE DE RADIOTHERAPIE

Mon Cher Confrère,

Je vous prie de bien vouloir trouver, ci-joint, les renseignements cliniques concernant :

NOM ET PRENOM DU PATIENT (E)

M^r BAABI Youssef

Diagnostic histologique ou les bases de l'irradiation thérapeutique :

A nencuimme u la prostate

Description des volumes à irradier :

Les ganglins pelviens + l'osste + veines scénale

Séquençage de l'irradiation :

Radiothérapie u la prostate

Prévision Dosimétrique :

78 Gy

Centre International d'Oncologie Casablanca
Tél: 0522 778 181
Route de l'Atlas - Rue des Alouettes Casablanca
Tél: 0522 77 81 81
Fax : 0522 99 65 74
E-mail : info@casablanca.mn
F : 20572483 - ICM : 00173255

Dr. BENMENOUR Mostafa
Oncologue - Radiothérapeute
HOPITAL PRIVÉ DE CASABLANCA AIN SEBA
INPE: 091144857
279, Bd. Cheikhouni Ain Seba

AKDIAJ

Docteur Amina EL KESSIOUI
Spécialiste en Médecine Nucléaire Radio-isotope

Diplômée de la Faculté de Médecine de Lyon
Ex médecin à l'hôpital Avicenne Rabat

الدكتورة القسيوي امينة
اختصاصية في الطب النووي و التشخيص الشعاعي γ

خريجة كلية الطب بليون فرنسا
طبيبة سابقا بمستشفى ابن سينا بالرباط

Casablanca le : 12/04/2024

Réf : C16223

Nom et Prénom	: MR BAABI YOUSSEF
Medicine Traitant	: DR CHAKIR YOUNES
Renseignements Cliniques	: ADK prostatique Bilan d'extension
Examen Demandé	: Scintigraphie osseuse aux HMDP-Tc99m.
Activité injectée	: 660 MBq.

COMPTE RENDU

L'exploration isotopique totocorporelle en double incidence et les vues statiques centrées, ne montrent pas de fixation pathologique suspecte.

Par ailleurs, à noter :

- Une arthrose scapulohumérale bilatérale.
- Une gonarthrose bilatérale.
- un rachis très hétérogène siège d'une discarthrose étagée, sans signe de renforcement pathologique suspect.

CONCLUSION :

- Absence de foyer suspect pouvant faire évoquer un processus secondaire.
- Rachis de type hétérogène.
- Arthrose diffuse.

Merci de votre confiance.

Signé :

Dr. EL KESSIOUI
Spécialiste en Médecine Nucléaire Radio-isotope

Dr. Ismail BENADDI
RADIOLOGUE
Diplômé de la faculté
de Médecine de Paris

Casablanca , le 08/04/2024

Nom et Prénom : BAABI YOUSSEF
Prescripteur : Dr. Y.CHAKIR
Type d'examen : UROSCANNER

Compte rendu

Technique :

Coupes spiralées couvrant l'appareil urinaire sans et avec injection de contraste.
Coupes tardives

Résultat :

Le rein droit est fonctionnel de taille normale, et de morphologie normale.

Le rein gauche est fonctionnel de taille et de morphologie normale.

Ils secrètent et excrètent dans les délais normaux.

Pas de dilatation des cavités excrétrices et pas d'image lithiasique visible.

Deux microkystes corticaux polaires supérieurs bilatéraux mesurant à droite 11.5 mm et à gauche 9 mm. Les uretères sont fins et perméables.

Prostate augmentée de taille estimée à 70 ml, siège de deux fines calcifications, Elle semble infiltrer le plancher de la vessie avec aspect irrégulier de la paroi postéro-latérale gauche adjacente.

Discrète infiltration de la graisse adjacente.

Absence d'anomalie hépato-biliaire, pancréatique ou splénique.

Absence d'adénopathie décelable. Absence d'épanchement intrapéritonéal.

Pas d'anomalie osseuse suspecte.

Conclusion :

Hypertrophie de la prostate semblant infiltrer le plancher de la vessie avec aspect irrégulier de la paroi postéro-latérale gauche adjacente. A confronter au reste du bilan.

Microkyste rénal bilatéral.

ISMAIL BENADDI
RADIOLOGUE
13 Rue Abou Baker Ibn Zahr
Casablanca
Tel. 06 22 27 48 16



RETRAITE

BAABI YOUSSEF

0001468



الخطوط الملكية المغربية
royal air maroc



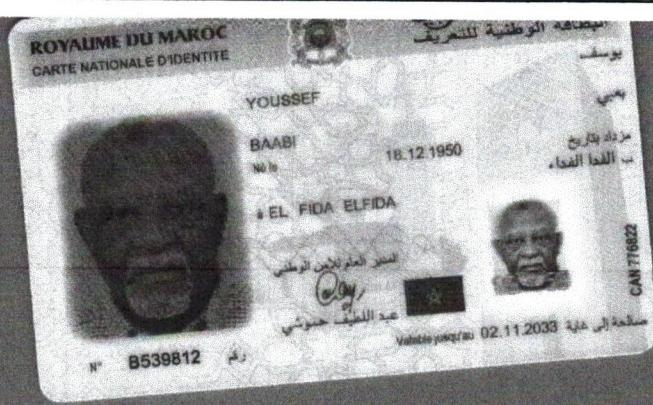

رقم العطة المدنية 190M/1951 N° de l'attribution 190M/1951

ن.س.م.ز. زهراء بنت عبد الرحمن
ن.س.م.ز. زهراء بنت عبد الرحمن

OPI9TXAV

الجنس: M

Adress: HAY DAKHLA IMM 70 NR 2 CASABLANCA

العنوان: حي الدخلة عمارة 70 رقم 2 الدار البيضاء

Fls de: LAHCEN ben LARBI
Elle: ZAHRA benn ABDERRAHMAN

IDMAROPI9TXAV<7B539812<<<<<<<<
5012181M3311020MAR<<<<<<<<<5
BAABI<<YOUSSEF<<<<<<<<<<<