



AKDITAL

Clinique Internationale de Mohammadia
المصحة الدولية للمحمدية

Le 18/04/2024

202547

PLI CONFIDENTIEL POUR UNE CORONAROGRAPHIE

RAHMA EL KHAOUDI

Indication : Angor instable

FRCV : HTA, DT

ECG : ACFA

Indication à Coronarographie diagnostique.

Dr Zakaria QECHCHAR

Dr. QECHCHAR
Cardiologue
Cardiologie Interventionnelle
INPE: 111266102

CLINIQUE INTERNATIONALE DE MOHAMMADIA

DEVIS N° 0000050/24

MOHAMMADIA Le : 18-04-2024

Identification

Nom & Prénom : EL KHAOUDI RAHMA

C.I.N. : F7433

Organisme : MUPRAS

Diagnostic : coronarographie

Médecin traitant : QECHAR Zakaria

Prestations

Observation

Qté

Prix U.

L.C.

Coef

Total

INTERVENTION

CORONAROGRAPHIE		1	7500			7 500,00
Sous Total						7 500,00
TOTAL PARTIE CLINIQUE						7 500,00
TOTAL GENERAL						7 500,00

Arrêté le présent devis à la somme de: SEPT MILLE CINQ CENTS DIRHAMS

NB:

Service Prise en Charge
Clinique Internationale de Mohammed VI
Boulevard Mohammed VI
Mohammed VI
INPE : 060865182

Adresse : Boulevard Mohammed VI, a cote de Station Shell-Marjane , Mohammedia Tél. : 05 23 28 91 91 - Fax : 05 23 32 88 64

- E-mail : direction@clinique-internationale-mohammedia.ma - Site Web : www.clinique-internationale-mohammedia.ma - RC :32249 - IF : 53571925 - ICE : 003205405000084 - RIB : 050780004011011777200245

C. K. A. 2014

freq. Cardia.: 106 bpm

Prescrit par:

ID: 2014
Nom:
Age: 0 Années
Sexe:
T: 0 cm / P: 0 kg
PR/RR Int.: 0/566 ms
Durée QRS: 100 ms
QT/QTc: 330/486 ms
Axes P-R-T: -400 93 -50
SV1/RV5/R+S: 0.11/0.66/0.77mV BDI (Bloc de branche droit incomplet)

** Résultat de l'analyse ** (A faire confirmer par le cardiologue)

Fibrillation auriculaire

Voltage bas (Dérivation membres)

Axe normal

QT long

*** Axis may be incorrect due to low voltage.

[Markedly Abnormal ECG]





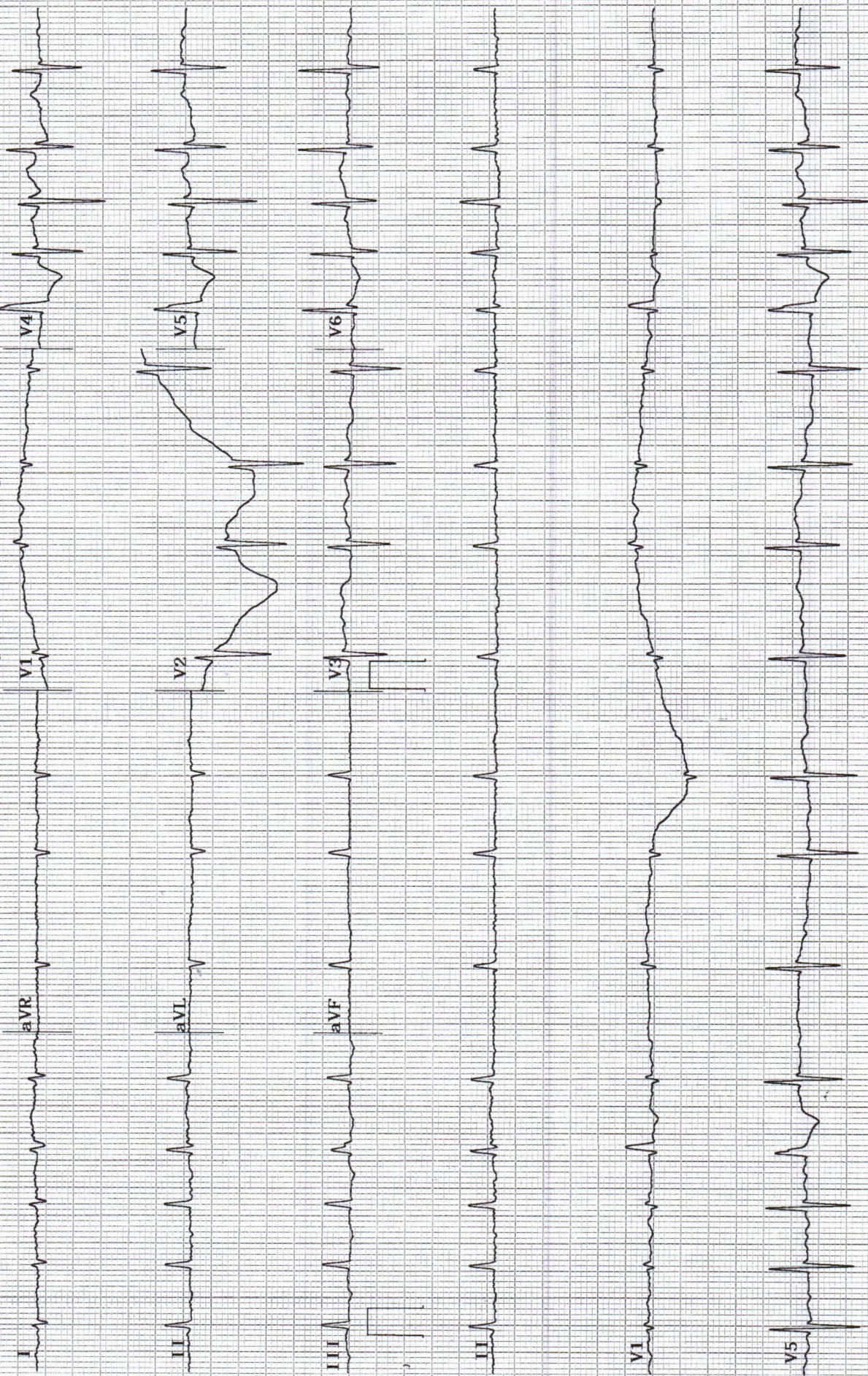

AKDITAL

Clinique Internationale de Mohammadia
المصحة الدولية للمحمدية

CORONAROGRAPHIE

Patient: RAHMA EL KHAUDI

Date de naissance: 01/11/1945

Sexe: FEMININ

IPP: 185

Date Examen: 18/04/2024

Opérateur: Dr Zakaria QECHCHAR

Correspondant: Dr Alaa FLITI

Manipulateur: Mr AYOUB ADRUICH, Mr SAAD ISSAMI

Indications: Angor instable

TECHNIQUE

Salle: Salle de cathé. Siemens ARTIS ONE.

Voie d'abord primaire: Artère radiale droite - 5 French - Succès voie d'abord - Succès fermeture avec Compression manuelle.

Matériel:

- ADVANCE LITE 300CM (Abbott).
- JL 3.5/ 5F (Medtronic).

CORONAROGRAPHIE

Dominance: Dominance droite.

Artère Coronaire Gauche:

- Le tronc commun est de longueur normale, sans sténose.
- L'artère interventriculaire antérieure est de taille normale. Cette artère ne présente pas de sténose significative sur l'ensemble de ses segments proximal, moyen et distal.
- L'artère circonflexe est une artère coronaire de taille normale. L'artère circonflexe est indemne de lésion coronaire significative.

Artère Coronaire Droite: L'artère coronaire droite naît du sinus antéro-gauche et chemine en avant des gros vaisseaux (aorte et artère pulmonaire). Cette artère coronaire est de taille normale et dominante. L'artère coronaire droite est indemne de sténose sur l'ensemble de ses segments.

Score Syntax: 0

CONCLUSION

Coronarographie normale.

Dr Zakaria QECHCHAR

Dr. QECHCHAR Zakaria
Cardiologue
Cardiologie interventionnelle
INPE 111266102

Boulevard Mohammed VI, à coté de Station Shell-Marjane, Mohammedia

Tél. : 05 23 28 91 91 - Fax : 05 23 32 88 64

E-mail : direction@clinique-internationale-mohammedia.ma

Site web : www.clinique-internationale-mohammedia.ma

ICE : 003205405000084 - RC : 32249 - IF: 53571925

ROYAUME DU MAROC
CARTE NATIONALE D'IDENTITE

المملكة المغربية
البطاقة الوطنية للتعريف

RAHMA

رحمة

EL KHAOUDI

الخوودي

Née le 01.11.1945

مردادة بتاريخ
ب مولاي بوعزة خنيفة

à MOULAY BOUAZZA KHENIFRA

Valable jusqu'au 14.07.2030

صالحة الى غاية

المدير العام للأمن الوطني

عبد الحفيظ حموشي

F7433

FE

الخطوط الملكية المغربية
royal air maroc

CARTE DE RETRAITE

ZEGGANI
MOHAMED

Matricule: 0000450

N° 14 07 2030 Valable jusqu'au 14.07.2030
 1971/167 N° d'état civil
 F Sexe
 119 N° de la carte
 HAY EL WAHDA NR 119 MOHAMMADIA
 Fille de LEKIBI ben MOHAMMED
 et de FATMA bent EL MOKHTAR
 119 N° de la carte
 HAY EL WAHDA NR 119 MOHAMMADIA
 F Sexe
 1971/167 N° d'état civil

N° état civil 167/1971 رقم الحالة المدنية Sexe F الجنس

Adresse HAY EL WAHDA NR 119 MOHAMMADIA

المجلد 119 رقم 10

Fille de LEKBIR ben MOHAMMED
et de FATNA bent EL MOKHTAR

[illegible]

N°	رقم	Valable jusqu'au	الصالحة الى تاريخ
F7433		14.07.2030	

N° F7432 رقم Variable jusqu'à un 12.02.2030
الطالب في السنة الأولى
و الزوجة بنت لحنين

Fils de TAHAR ben AL HAJ
et de ZAHRA bent LAHCEN

العنوان الزوجة رقم 119 المحمدية

Adresse WAHDA NR 118 MOHAMMEDIA

N° état civil 39/1965 رقم الحالة المدنية Sexe M الجنس

N° état civil 39/1955 رقم الحالة المدنية Sexe M الجنس

Adresse WAHDA NR 119 MOHAMMEDIA

المجلد 119 رقم 1 الوحدان العشران

Fils de TAHAR ben AL HAJ et de ZAHRA bent LAHCEN

[illegible]

N°	F7432	رقم	Valable jusqu'au	12.02.2030	تاريخ الصلاحية
----	-------	-----	------------------	------------	----------------

Cette carte est la propriété de Royal Air Maroc. Elle est strictement personnelle et non cessible. Toute utilisation abusive est passible de sanctions disciplinaires

Conjoint(s):
EL KHAOUDI RAHMA