203379



Fin de validité : 31/12/2023

member of oneworld



L'étude en fenêtre osseuse ne révèle pas de lésion osseuse suspecte

Au total :

Comparativement au scanner du 05/02/2024 :

- Stabilité du nombre et des dimensions des nodules hépatiques disséminés secondaires.
- Stabilité de la masse tissulaire sigmoïdienne, à développement exophytique.
- Stabilité du nodule pulmonaire unique basal gauche, ainsi que des adénopathies hilaires homolatérales, d'allure secondaire.
- Absence de localisation péritonéale suspecte.

Merci de votre confiance
Dr EL KHOUK
Centre Régional de Cancer
Service Radiologie





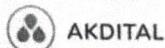

Centre International d'Oncologie Casablanca
المركز الدولي لعلاج الأورام بالدار البيضاء

- Scanner Multibarrette • Angio-Scanner • Échographie / Écho Doppler • Radiologie Interventionnelle
- Radiologie Standard Numérique • Mammographie / Tomosynthèse / Microbiopsie / Macrobiopsie

16/04/2024

PATIENT : BOUKHRIS AZIZ
PRESCRIPTEUR: DR MAMOU NAOUFAL

TDM THORACO ABDOMINO-PELVienne

Indication : Bilan d'évaluation de néoplasie sigmoïdienne en place, avec atteinte hépatique et pulmonaire.

Technique: Acquisition hélicoïdale avec injection de produit de contraste iodé.

Résultats : Comparaison réalisée avec le scanner du 05/02/2024 :

Persistante d'un nodule pulmonaire postéro-basal gauche, de densité tissulaire, de contours irréguliers, mesurant ce jour **27 x 16 mm** (vs 28 x 15 mm).
Absence d'autre anomalie de densité parenchymateuse, notamment absence d'autre lésion nodulaire décelable.

Persistante de quelques adénopathies hilaires gauches, hypodenses, de limites irrégulières, dont les plus volumineuses mesurent **28 x 19 mm** (vs 27 x 19 mm) et **20 x 17 mm** (vs 20 x 17 mm).

Respect du reste des aires ganglionnaires médiastinales.

Absence d'épanchement pleural ou péricardique.

Cathéter à chambre implantable en place.

Au niveau abdominopelvien :

Persistante de multiples nodules hépatiques disséminés hypodenses de contours irréguliers, dont les plus volumineux sont repérés ce jour au niveau :

- au niveau du segment VIII mesurant **48 x 40 mm** (vs 48 x 40 mm).
- au niveau du segment VI mesurant **38 x 30 mm** (vs 42 x 33 mm).

Vésicule biliaire d'aspect TDM normal.

Absence de dilatation des voies biliaires intra ou extra-hépatiques.

Vascularisation hépatique normale.

Les deux reins, la rate et le pancréas sont d'aspect TDM normal.

Stabilité des quelques kystes corticaux bilatéraux, d'allure simple, dont le plus volumineux repéré à droite mesure 18 mm.

Stabilité du nodule surrénalien gauche, d'allure adénomateuse, mesurant 14 mm.

Loge surrénalienne droite libre.

Persistante d'une masse tissulaire sigmoïdienne, de limites irrégulières, à développement exophytique, avec aspect infiltré de la graisse péri-sigmoidienne, mesurant ce jour **41 x 34 mm** (vs 39 x 28 mm), d'allure stable. Il s'y associe un épaissement circonférentiel de la paroi sigmoïdienne d'amont mesurant **8 mm** d'épaisseur (vs 8 mm), étendu sur **62 mm** (vs 62 mm).

Absence d'adénopathies profondes de taille significative.

Absence de nodule péritonéal suspect ou d'épanchement péritonéal.

Vessie sans anomalie.

Prostate et vésicules séminales d'aspect normal.

4, route de l'Oasis, rue des Alouettes, Casablanca

Tél. : 05 22 77 81 81 - Fax : 05 22 99 65 74

E-mail : info@ciocasablanca.ma

Site web : www.ciocasablanca.ma

IF : 25288434 - RC : 411395

ICE : 001996678000063

Monsieur le Médecin CONSEIL

MUPRAS

CASA

203379

Cher Confrère.

Je vous prie de bien vouloir trouver ci-joint les renseignements Cliniques concernant:

Mr/Mme : BOUKHRIS AZIZ

Ayant le droit à la couverture médicale par l'organisme dont vous assurez le conseil.

Je vous écris pour information et en vue de démarches administratives pour une prise en charge.

CHIMIOTHERAPIE

Renseignement Clinique :

NEOPLASIE SEGMOIDIENNE

Des modifications du traitement pourraient survenir en fonction des Evaluations et de l'évolution de la malade

Avec mes remerciements, veuillez croire, cher confrère, à mes considérations les meilleures

Dr Naoufal MAMOU
Oncologue et Radiothérapeute
Centre International d'Oncologie Casablanca
Route de l'Oasis, Rue des Alouettes Casablanca
Tél : 0522 77 81 81 - Fax 0522 99 65 74

25/04/2024
Centre International d'Oncologie Casablanca
Route de l'Oasis, Rue des Alouettes Casablanca
Tél : 0522 77 81 81

4. route de l'Oasis rue des Alouettes Casablanca

Tél : 0522 77 81 81 - Fax 0522 99 65 74

E-mail : info.ciocasablanca.ma



PROTOCOLE DE LA CHIMIOTHÉRAPIE

Mon Cher Confrère,

Je vous prie de bien vouloir trouver, ci-joint, les renseignements cliniques concernant

Mr/Mme BOUKHRIS AZIZ

INDICATION DE PATHOLOGIE : NEOPLASIE SIGMOIDIENNE

PROTOCOLE :

- METHYLPREDNISOLONE 40MG*4 EN J1-15
- ONDANSETRON 8MG*2 EN J1 -15
- IRINOTECAN 100MG*6 EN J1-J15
- PHARMAURACIL 250MG*34 EN J1-J2-15-J16
- FOLINATE DU CALCIUM 100MG*14 EN J1-J15
- BAXTER 48H 250ML*2 EN J1-J15
- YPEVA 400MG*2 EN J1-J15
- EMEND 125MG*2 EN J1-J15



25/04/2024

4. route de l'Oasis rue des Alouettes Casablanca

Tél :0522 77 81 81 - Fax 0522 99 65 74

E-mail : info.ciocasablanca.ma

CI

CENTRE INTERNATIONAL D'ONCOLOGIE CASABLANCA

DEVIS N° 000008/24

CASABLANCA Le : 25-04-2024

Identification

Nom & Prénom : BOUKHRIS AZIZ
C.I.N. : BE436527

Organisme : MUPRAS
Diagnostic :
Médecin traitant :

Traitements : CTH

Prestations	Observation	Qté	Prix U.	L.C.	Coef	Total
MEDICAMENTS						
METHYLPREDNISOLONE ISIO 40 MG		4	13.7			54,80
ONDANSETRON_GT 8MG/4ML 5 AMP		2	75			150,00
IRINOTECAN THYMOORGAN	100MG	6	1042			6 252,00
PHARMAURACIL	250MG	34	16.9			574,60
FOLINATE DE CALCIUM AGUETTANT	100MG	14	67.2			940,80
YPEVA 400 MG		2	9332			18 664,00
EMEND	125MG	2	530			1 060,00
Sous Total						27 696,20
CONSOMMABLE						
BAXTER 48H 250ml		2	472.5			945,00
Sous Total						945,00
INTERVENTION						
CHIMIOTHERAPIE		2	1000			2 000,00
Sous Total						2 000,00
TOTAL PARTIE CLINIQUE						30 641,20
TOTAL GENERAL						30 641,20

Arrêté le présent devis à la somme de: TRENTE MILLE SIX CENT QUARANTE ET UN DIRHAMS VINGT CENTIMES

B:

30-04-2024

