

CABINET DE CARDIOLOGIE PANORAMIQUE



DR H. EL MOSALAMI

SPECIALISTE EN PATHOLOGIES CARDIOVASCULAIRES

203508

Echographie réalisée sur échographe PHILIPS AFFINITI installé en
Octobre 2017

Compte Rendu d'Echocardiographie

Nom du patient: SIMOU, YASSIN	Né(e) le:	Ht:
	Age:	Poids:
	Sexe: M	SC:

Ventricule gauche

FE (A4C)	475 %
VTD (A4C)	120 ml
VTS (A4C)	63.0 ml
FE (TM-cube)	565 %
FR (TM-cube)	242 %
SIVd (TM)	0.890 cm
DIVGd (TM)	4.58 cm
PPVGd (TM)	0.890 cm
DIVGs (TM)	3.47 cm
Masse VG (cube)	135 g

Oreillette gauche

OG/Ao (2D)	0.974
------------	-------

Valve aortique

VA Vmax		Diam racine Ao (2D)	3.8 cm
GP max	4 mmHg		
Vmax	93.7 cm/s		

Valve mitrale

Vit pic E VM	Vit pic A VM	VM ITV	
Vit	49.0 cm/s	Vit	78.6 cm/s
GP	1 mmHg	GP	2 mmHg
Temps décél VM	306 ms	E/A VM	0.6
		SVM (Tmi-p)	2.47 cm ²

Dr. Hanane EL MOSALAMI
SPECIALISTE EN PATHOLOGIE
CARDIO-VASCULAIRE

Diplômée d'Échocardiographie de l'Université
Bordeaux Segalen
Holter ECG et Tensionnel
Epreuve D'effort
Échocardiographie de stress
Ancien interne des Hôpitaux de Paris
Diplômée de la faculté de médecine de Casablanca



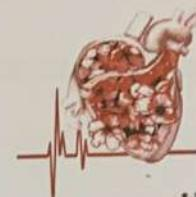

الدكتورة حنان المسلمي
أخصائية في أمراض القلب والشرايين

دبلوم الفحص بالصدى بجامعة بوردو بفرنسا

التسجيل المستمر للضغط الدم و تحفيظ القلب حتى ثلاثة اسابيع

تحفيظ القلب أثناء الجهد

فحص القلب بالصدى أثناء الجهد

طبية داخلية سابقة بمستشفيات باريس بفرنسا

خريجة كلية الطب بالدار البيضاء

15/02/2023

Casablanca le : 15/02/2023 COMPTE RENDU D'ECHOCARDIOGRAPHIE

Mr. SIMOU Yassin

- VG non dilaté, non hypertrophié, hypokinésie inférolatérale et apicale avec bonne cinétique des autres parois et fonction VG conservée : FEVG 47%
- Pressions de remplissage basses
- Massif auriculaire : Oreillette gauche non dilatée libre d'échos.
- Sigmoïdes aortiques fines sans fuite ni sténose.
- Valves mitrales souples sans fuite ni sténose.
- Cavités droites non dilatées. Absence d'IT exploitable. Absence d'HTP.
- VCI non dilatée .
- Péricarde sec.

CONCLUSION :

- Probable cardiopathie ischémique avec fonction VG préservée (FE= 47%)
- Pressions de remplissage basses
- Absence de valvulopathie.
- Absence d'HTP.

Dr. Hanane EL MOSALAMI
SPECIALISTE EN PATHOLOGIE CARDIO-VASCULAIRE
203 bd panoramique, Imm panoramique II,
3^{ème} étage N°38, Rond point panoramique II,
2 Mars, Ain Chock - Casablanca
Tél: 05 22 87 00 84

Adresse: 203 bd panoramique, Imm panoramique II,
3^{ème} étage N°38, Rond point panoramique 2 Mars
Ain Chock - Casablanca

E-mail: cabinetelmosalami@gmail.com

Tél: 05 22 87 00 84 - Urgences : 06 77 18 79 17

العنوان: 203 شارع المنظر العام، إقامة المنظر العام 2، الطابق 3، رقم 38

تقاطع شارع 2 مارس و شارع المنظر العام

عين الشق - الدار البيضاء

البريد الإلكتروني: cabinetelmosalami@gmail.com
الهاتف الثابت: 05 22 87 00 84 - المستعجلات: 06 77 18 79 17