

HOPITAL UNIVERSITAIRE INTERNATIONAL MOHAMMED VI

205125

MALIKA

DEVIS

Date 09/05/2024
N° : 240509122401M.

Nom patient : YASSINE LAHOUSSINE

Prise en charge : MUPRAS

Traitements CHIRURGIE

PRESTATIONS		Nombre	Lettre clé	Prix Unitaire	Montant
Acte chirurgicaux		80	K	25,00	2 000,00
Anesthesie		30	K	25,00	750,00
Bloc operatoire		80	K	25,00	2 000,00
Pharmacie		80	K	15,00	1 200,00
Journee d'hospitalisation de medecine		1	K	550,00	550,00
				Sous-Total	6 500,00
CONSOMMABLE MEDICAL		Nombre	Lettre clé	Prix Unitaire	Montant
COUTEAU SHAVER		1		1 078,13	1 078,13
TUBULAIRE ARTHROSCOPIE		1		523,25	523,25
				Sous-Total	1 601,38

Arrêté le présent devis à la somme de :
HUIT MILLE CENT UN DIRHAMS TRENTE-HUIT CENTIMES

Total devis 8 101,38

Le montant inscrit sur le devis est purement estimatif, il peut être revu à la hausse ou à la baisse selon l'évolution de l'état de santé du patient.





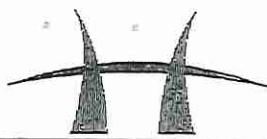

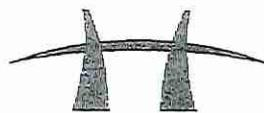

PLI CONFIDENTIEL

Nom et prénom de l'assuré(e) :

YASSINE LAHOUSINE

Numéro d'immatriculation :

/... /... /... /... /... /... /... /... /...

Nom et prénom du bénéficiaire / autre que
l'assuré(e) : lui même

Date de naissance du bénéficiaire : 01/01/1956

Nom et prénom du médecin traitant :

INPE et code à barres

*Pr. BENAMOUR H:mza
Pr Agrégé en
Traumatologie Orthopédie
INPE: 091211201
Tel: 0561.185.177*

Date de la consultation : 10/09/2015

Diagnostic et motif des soins

Lombalgie bilatérale genou droit

Antécédents et facteurs de risque :

RMS

Examen clinique à l'admission :

Dolor + oedème + TR

Résultats des bilans para cliniques :

bilatéral négatif genou droit

répétition sous arthroscopie K80

*Pr. BENAMOUR H:mza
Pr Agrégé en
Traumatologie Orthopédie
INPE: 091211201
Tel: 0561.185.177*

Durée prévisible des soins

Date de début

Date de fin

1j

Fait à : Casa

Le : 09/09/2015

Signature et cachet du médecin traitant

*Pr. BENAMOUR H:mza
Pr Agrégé en
Traumatologie Orthopédie
INPE: 091211201
Tel: 0561.185.177*



090063728

Adresse : Route P3011 Bouskoura, Casablanca, Maroc INPE : 090063728 I.F : 40127291 CNSS : 9779309

Tél. : +212 5 29 09 11 11 / +212 5 29 09 22 22 Fax : +212 5 29 06 09 77 / +212 5 29 06 09 79 www.hm6.ma



ORDONNANCE

Bouskoura, le :

09/05/2024

LATHOUNIBI Yassine

Tendon d'arthrose
Courtain shane 4.5

Pr. BENAMEUR Hamza
Pr Agrégé Dr.
Traumatologie Orthopédie
INPE: 0904211201
Tel: 0661.185.177



060065737

Casablanca le 03/05/2024

Dr. Alae MRANI ZENTAR
Spécialiste en Imagerie Médicale
Radiologie Interventionnelle
Cancérologique et Vasculaire
Lauréat de l'université de Versailles-Saint-Quentin-en-Yvelines

Dr. Zouhair QECHCHAR
Spécialiste en imagerie médicale
Radiologie Interventionnelle oncologique
Diplômé de l'université Sorbonne Paris
Lauréat de la faculté de médecine et de pharmacie de Casablanca

Dr. Fatima-Ezzahrae BADI
Spécialiste en Imagerie médicale
Diplômée de l'université libre de Bruxelles
Lauréate de la faculté de médecine et de pharmacie de Casablanca

Nom : Mr. LAHOUSSINE
Prénom : YASSINE
Médecin traitant : Dr. ILHAM SEHBANI

IRM DU GENOU DROIT

N.B : Examen réalisé sur une IRM 1.5 Tesla - SIEMENS AMIRA mise en service en Novembre 2023

INDICATION : 68 ans, bilan.

TECHNIQUE :

- Séquences coronale T1.
- Séquences DP FAT SAT dans les 3 plans.
- Séquence 3D T2 sur les ligaments croisés
- Séquence sagittale T1 Mapping

RESULTATS :

- Hypersignal DP FS radiale de la corne antérieure du ménisque externe, avec communication articulaire (STOLLER 3).
- Hypersignal linéaire longitudinal DP FS de la corne postérieure du ménisque interne, sans communication articulaire.
- Aspect tuméfié et en hypersignal DP FS du ligament croisé antérieur (LCA), sans individualisation de rupture de ses fibres, réalisant un aspect en « branche de céleri ».
- Cédème osseux en miroir du condyle fémoral interne et du plateau tibial interne (Bone bruise).
- Epanchement articulaire et sous quadripcital de faible abondance.
- Ligament croisé postérieur et ligaments collatéraux normalement insérés, non épais et ne présentent pas d'anomalie de signal significative.
- Tendon patellaire et quadripcital de morphologie et de signal normaux.
- Patella en place, sans anomalie de signal significative.
- Infiltration cédématoseuse de la graisse de Hoffa.
- Aspect aminci du cartilage d'encroutement par endroit associé à des géodes sous chondrales fémoro-tibiales plus marquées au niveau du versant interne.
- Infiltration des parties molles du genou.

CONCLUSION :

- Aspect IRM d'une dégénérescence mucoïde du LCA sans rupture décelable de ses fibres.
- Fissure radiale de la corne antérieure du ménisque externe (STOLLER 3).
- Fissure longitudinale de la corne postérieure du ménisque interne (STOLLER 2).
- Cédème osseux fémoro-tibiale externe en rapport probablement avec une contusion.
- Epanchement articulaire et sous quadripcital de faible abondance.
- Chondropathie fémoro-tibiale d'origine dégénérative.

Merci de votre confiance

Dr. BADI Fatima-Ezzahrae

N/B : Pour visualiser les images en scannant le QR ci joint,

Dr. Fatima-Ezzahrae BADI
Médecin Radiologue
Centre de Radiologie
ONCORAD IMAGERIE

- IRM 1,5T
- Scanner Multibarrettes 64
- Radiologie Conventionnelle
- Mammographie
- Tomosynthèse
- Échographie Doppler
- Radiologie Interventionnelle
- Diagnostic et Thérapeutique







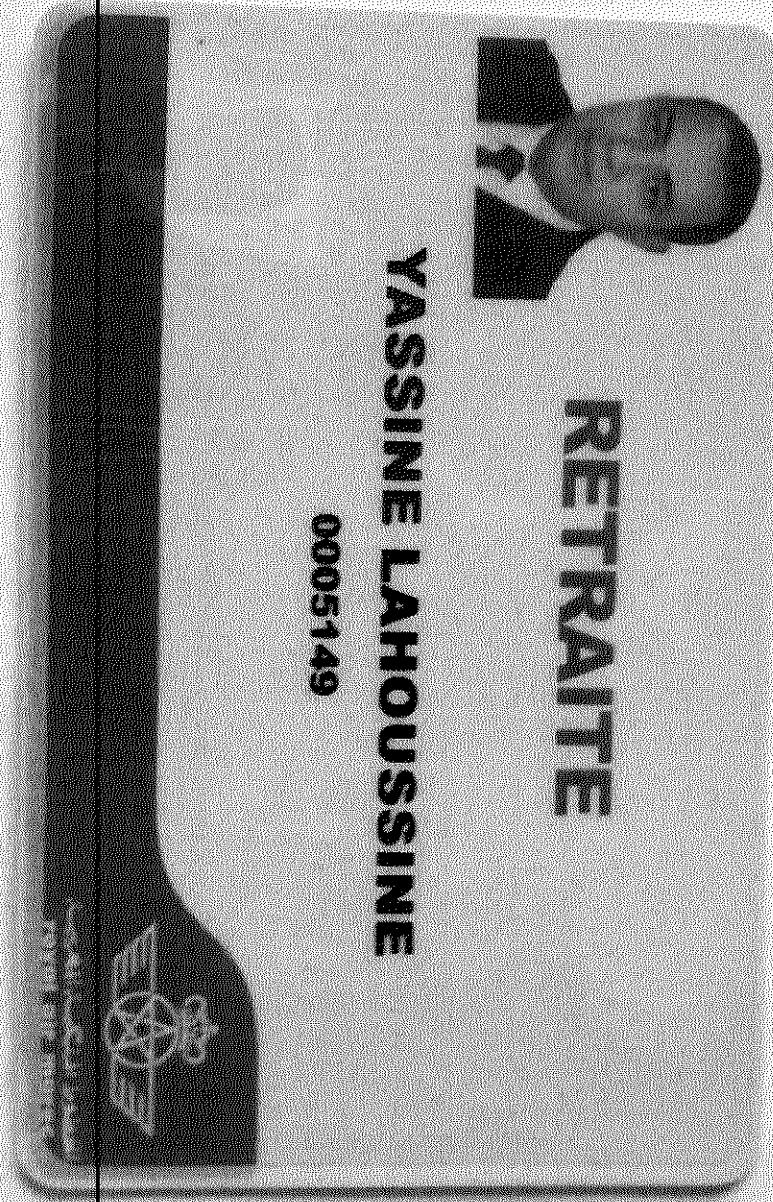

RETRAITÉ

YASSINE LAHOUSSEINE

00005149