



205987

Casablanca  
Le : 15/05/2024

مصحة دافنشي

Clinique Da Vinci

**A. Identification**

N° Dossier :

**Nom & Prénom :** EL FILALI MY

ABDELLATIF

C.I.N : H154956

Adresse :

N° Identifiant :

**B. Adhérent**

Nom prénom :

Lien avec l'assuré :

**C. Débiteur****Organisme :** MUPRAS

N°

d'affiliation :

N°

dimmatriculation :

Traitement :

**D. Période**

Qte	Prestations	Prix U.	L.C.	Coef	Mt Total
<b>SEJOUR</b>					
2	HOSPITALISATION CHAMBRE DOUBLE	400,00			800,00
		TOTAL RUBRIQUE :			800,00
<b>MEDICAL</b>					
110	ACTE CHIRURGICALE	30,00			3 300,00
110	HONORAIRE REANIMATEUR	15,00			1 650,00
110	BLOC OPERATOIRE	25,00			2 750,00
		TOTAIL RUBRIQUE :			7 700,00
<b>PHARMACIE</b>					
110	PHARMACIE	15,00			1 650,00
		TOTAL RUBRIQUE :			1 650,00
<b>PARTIE CLINIQUE :</b>					
		TOTAL GENERAL			10 150,00
					10 150,00

Arrêté le présent Devis à la somme de :  
DIX MILLE CENT CINQUANTE DIRHAMS

**Cachet et Signature**

CLINIQUE DE VINCI  
709, Boulevard Modibo Keita - Casablanca  
ICE : 002334512000037  
Tél : 05 22 84 82 82

709 Boulevard Modibo Keita - Casablanca -- Tél. : 05 22 81 31 88 - Fax : 05 22 81 31 88  
AF CNSS : 5243481. IF : 39401175. ICE : 002334512000037. RC : 447517  
RIB : 230780316436422100950048 Patente : 34750367  
709, Boulevard Modibo Keita, 2000 Casablanca Tél.:05 22 81 31 88 - Fax.: 05 22 81 04 38  
Email: clinique.davinci23@gmail.com Site web : www.Cliniquedavinci.ma





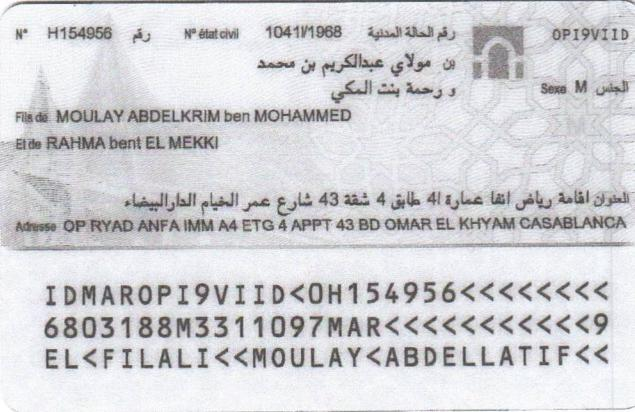

0663 71 7873.





**Dr. Nawfal ABOU-IBADALLAH**  
Spécialiste en Radiologie

**Dr. Hamza EL HASSANI**  
Spécialiste en Radiologie

### Au total :

Calcul obstructif pré-méatal gauche de 4,6 mm (859 UH) entraînant une discrète dilatation des voies urinaires excrétrices homolatérales.

Hypertrophie prostatique estimée à 45 g, siège de quelques calcifications, en rapport probablement avec des séquelles de prostatite.

Stase stercorale colique diffuse.

Le reste de l'examen scanographique est sans particularité.

À confronter aux données cliniques et au reste du bilan.

IRM haut champ

Scanner spiralé  
multi-barrettes

Radiologie générale  
numérisée

Rachis et Membre  
inférieur en totalité

Mammographie

Échographie

Echographie-Doppler

Panoramique  
dentaire numérique

Denta-scanner

Ostéodensitométrie  
bi-photonique

Radiologie  
interventionnelle

Merci de votre confiance

CENTRE DE RADILOGIE  
**OUAAD HRIZ**  
13, Avenue Pierre Assouline  
Lotissement Bercor Berrechid  
INP# 060065646



Dr. Nawfal ABOU-IBADALLAH

Spécialiste en Radiologie

Dr. Hamza EL HASSANI

Spécialiste en Radiologie

Berrechid le, 26/04/2024

Patient : EL FILALI MOULAY ABDELLATIF

Prescripteur : Dr. CHEMSI MOHAMED

IRM haut champ

Scanner spiralé  
multi-barrettes

Radiologie générale  
numérisée

Rachis et Membre  
inférieur en totalité

Mammographie

Échographie

Echographie-Doppler

Panoramique  
dentaire numérique

Denta-scanner

Ostéodensitométrie  
bi-photonique

Radiologie  
interventionnelle

TDM RENALE

**Technique :** Acquisition spiralée millimétrique sans injection de produit de contraste.

**Résultats :**

Foie de taille normale (FH = 14,9 cm), de contours réguliers et de densité spontanément homogène sans lésion nodulaire suspecte visible.

Vésicule biliaire de taille normale sans anomalie endoluminale ou pariétale scanographiquement visible.

Absence de dilatation des voies biliaires intra et extra-hépatiques.

Reins en position lombaire habituelle :

– Rein droit mesure 98 mm de hauteur. Ses contours sont réguliers.

– Rein gauche mesure 90 mm de hauteur. Ses contours sont réguliers.

Calcul obstructif pré-méatal gauche de densité estimée à 859 UH, mesurant 4,6 mm de grand diamètre entraînant une discrète dilatation urétéro-pyélo-calicielle en amont avec un pyélon mesuré à 8 mm.

Calculs non obstructifs millimétriques caliciels moyens et inférieurs droits.

Absence de dilatation des cavités pyélo-calicielles droites.

Aspect spontanément homogène de la rate, du pancréas, du parenchyme rénal et des surrénales.

Stase stercorale colique diffuse sans épaississement pariétal à caractère péjoratif visible.

Vessie en semi-réplétion sans anomalies pariétale ou endoluminale décelables.

Prostate de taille modérément augmentée mesurant 50 x 47 x 39 mm, soit un volume de 45 g , siège de quelques calcifications en rapport probablement avec des séquelles de prostatique.

Absence d'adénomégalie profonde.

Absence d'épanchement péritonéal.

**- Sur les coupes passant par les bases pulmonaires :** on ne retrouve pas de foyer pleuro-pulmonaire d'allure évolutive.



عيادة أمراض  
المسالك البولية 2 مارس

### Docteur Hamid Fekak

Membre de l'European Association of Urology et de la Société Internationale d'Urologie

- Chirurgie et endoscopie des reins et des voies uro-génitales, Laser Prostate
- Cancerologie Uro-génitale
- Statique Pelvienne et incontinence urinaire
- Infertilité masculine et impuissance sexuelle
- Lithotripsie et laser des Calculs urinaires
- Circuncision
- Echographie et explorations Urodynamiques

### الدكتور حميد فكاك

- عضو الجمعية الأوروبية والمaliane لجراحة الكلى والمسالك البولية
- التراخة والفحص بالمنظار للمسالك البولية والتناسلية
- أخصائي سرطان الكلى والمتادة والبروستاتا
- المسالك البولية
- العقم والغير التناسلي
- الخثار
- تقويم جراحة لحصى الكلى والمسالك البولية
- الفحص بالصدري

ICE 002213319000050

43, Avenue 2 mars,  
1<sup>er</sup> étage, N°1  
Casablanca - 20490  
Tél. : 05 22 47 14 57  
Fax : 05 22 47 14 58  
Gsm : 06 65 405 901  
hafekak@yahoo.fr

# Professeur Hamid Fekak

الدكتور حميد فكاك

Chirurgie des reins et des voies uro-génitales  
Ex. enseignant à la faculté de médecine de Casablanca  
أستاذ جراحة الكلى والمسالك البولية

Casablanca le ....

AB [5] 2024

Mr E-PLAIN NY ABREURIP

litthiue uretale pelvienne

genle uretale ure

ureterscopie laser +

montee de stile jj

KHO

