

CENTRE AL MAWADDA

Cardiologie et Rythmologie
CNSS N° 7540992 - ICE 001679625000050
e-mail : cardiologievaldanfa@hotmail.fr
Site : www.cardiologievaldanfa.com
CASABLANCA

1409

1897-11

DEMANDE DE PRISE EN CHARGE

Date	Nom du patient	Modalités de paiement	Références
05/01/2024	MHAMDI MUSTAPHA	MUPRAS	2401051714/ COMPTA

MATRICULE 0001409

Diagnostic

Désignations des prestations	Lettres Clé	Nbre	Prix unitaire	Montant Dirhams
CLINIQUE				
BILAN		1,00	2 000,00	2 000,00
ECG		5,00	200,00	1 000,00
SOINS INTENSIFS		5,00	1 000,00	5 000,00
PHARMACIE		1,00	3 000,00	3 000,00
TOTAL CLINIQUE				11 000,00
HONORAIRES				
2V2	2V2	5,00	400,00	2 000,00
TRANSFUSION SANG	T	3,00	360,00	1 080,00
ECHO COEUR		1,00	650,00	650,00
ECHO DOPPLER TSA		1,00	650,00	650,00
TOTAL HONORAIRES				4 380,00

Arrêté le présent devis à la somme de :

QUINZE MILLE TROIS CENT QUATRE-VINGTS DIRHAMS

TOTAL GENERAL

15 380,00

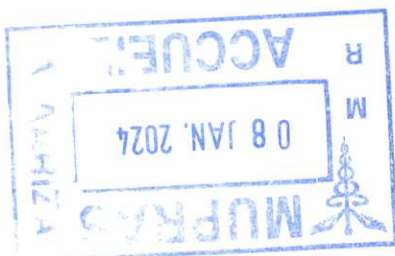



SERVICE DE CARDIOLOGIE VAL D'ANFA
19, Bd. Franklin Roosevelt, Anfa, Casablanca

Mr M'hamdi Mustapha né en 1951 admis pour SCA compliqué d ICG et hémorragie digestive +++
FRCV HTA+

Diabète+ depuis 30ans sous insuline depuis 2jr

Dyslipidémie

Tabac sevré depuis 30ans

ATCD : chirurgicaux cataracte en 2021

Douleurs + malaise + douleurs thoracique en 2021 à l'aéroport de NYC

Indication d'une coronarographie fut poser en 2022 refus catégorique du patient

Allergies : RAS

Mode de vie : ancien naviguant, activité sportive quotidienne

HDM :

Patient ayant consulté Dr Bensafidine Soumya cardiologue le mardi 02.01.2024 pour douleurs thoraciques qui lui a indiqué une coronarographie en urgence mais le patient a préféré voir son cardiologue traitant le 03/01/2024 en urgence pour douleurs thoraciques subintrante d'aggravation progressives depuis plus 48H. le patient accepte de faire une coronarographie après PEC.

Jeudi après midi vers 16h30 en se rendant aux WC le patient présente une hémémèse importante suivie de douleurs thoraciques + malaise+++ chute de tension transfert en urgence avec ambulance médicalisé au sein de notre service.

Examen clinique à l'arrivée :

TA=80/47mmHg, FC=123BPM extrémité froide SaO2=98% en AA.

ECG=RRS, QRS fins rabotage des ondes R en antérieur sous décalage du segment ST en latérale.

ETT= FEVG 54% hypokinésie antérieur

TSA= pas de sténose carotidienne

Coro : Réseau calcifié Lésions tritronculaires sévères Sténose serrée du TC ostiale distale

Occlusion chronique de l IVA moyenne Sténose serrée de l IVA III. Sténose serrée de l OSTIUM de l'ACX. Sténose serrée de l ACX moyenne et distale. Sténose serrée de la 2nd marginale. Sténose serrée de l ACD proximal moyenne et distale.

Indication à un staff médicaux chirurgicale.

Bio Hb=7.1g/dl ? Plaquette :133000, créatinine : urée :0.91 CRP :4mg/l

Indication à arrêt du Plavix baisse de l IEC introduction des IPP en bolus 80mg ivd ensuite en IVSE 5amp/24h

Le 05/01/2023 patient stable absence de vomissement absence de mélaena transfusion demandé de 3culots globulaire. Absence de douleurs thoraciques . absence de signe D IC droite ou gauche.

Dr. Nihal ABASSI
Cardiologue Interventionnel
Institut de Cardiologie et d'Angéiologie
728, Bd. Modibo Keita Casablanca
Tél: 05 22 80 00 00
INPE 061312575

ROYAUME DU MAROC
CARTE NATIONALE D'IDENTITE

المملكة المغربية
البطاقة الوطنية للتعريف

MUSTAPHA
MAMAD
Né le 01.01.1951
à MOULAY DRISS ZERHOUN MEKNES
Valable jusqu'à 04.08.2030

الاسم
الكنية
تاريخ الميلاد
مكان الميلاد
صالح الى غاية
المدير العام للمركز الوطني
عبد اللطيف حموشي

B48133 MA

N° B48133 رقم Valable jusqu'à 04.08.2030 صالحة الى غاية

Fils de ABDELKADER ben JILALI
et de ZHOR bent RAIS

ابن عبد القادر بن الجيلالي
و ازهور بنت الرايس

العنوان 5 زقة القاضي اياس المعاريف الدار البيضاء

Adresse 5 RUE CADI IYASS MAARIF CASABLANCA

N° état civil 30/1951 رقم الحالة المدنية Sexe M الجنس

